

第121回日本結核病学会
第91回日本呼吸器学会

近畿地方会

プログラム・抄録集

会 期：平成30年7月7日(土)

会 場：舞子ビラ神戸

〒655-0047

神戸市垂水区東舞子町18-11

TEL：078-706-3711（代）

会 長 富岡 洋海

神戸市立医療センター西市民病院 呼吸器内科 部長

笑顔あふれる将来設計を支える。

【禁忌】(次の患者には投与しないこと)

- (1) 妊婦又は妊娠している可能性のある婦人〔妊婦、産婦、授乳婦等への投与〕の項参照。〕
- (2) 重度の肝障害のある患者〔使用経験がない。また、類薬において重篤な肝障害の報告がある。〕
- (3) 強いCYP3A4誘導剤(リファンピシ、セリヨウトグリソウ含有食品、カルバマゼピン、フェニトイン、フェノバルビタール、リファブチン)を投与中の患者〔相互作用〕の項参照。〕
- (4) 本剤及び本剤の成分に過敏症の既往歴のある患者

【効能・効果】

肺動脈性肺高血圧症

<効能・効果に関連する使用上の注意>

1. WHO機能分類クラスIにおける有効性及び安全性は確立していない。
2. 本剤の使用にあたっては、最新の治療ガイドラインを参考に投与の要否を検討すること。

【用法・用量】

通常、成人には、マシテンタンとして10mgを1日1回経口投与する。

【使用上の注意】

1. 慎重投与(次の患者には慎重に投与すること)

- (1) 投与開始前の肝酵素(AST、ALT)値のいずれか又は両方が基準値上限の3倍を超える患者〔使用経験がない。〔重要な基本的注意〕の項参照。〕
- (2) 透析中の患者〔使用経験がない。〕
- (3) 重度の貧血のある患者〔重要な基本的注意〕の項参照。〕
- (4) 低血圧の患者〔重要な基本的注意〕の項参照。〕

2. 重要な基本的注意

(1) 本剤の投与に際しては、以下について説明及び指導し、妊娠する可能性のある女性には本剤投与開始前及び投与中は1か月に1回妊娠検査を実施すること。〔禁忌〕及び〔妊婦、産婦、授乳婦等への投与〕の項参照。〕 1) 妊娠中に本剤を服用した場合の胎児に及ぼす危険性 2) 投与中及び投与中止後1か月間は確実な避妊法を用い、妊娠した場合若しくはその疑いがある場合には、医師に直ちに連絡すること (2) 他のエンドセリン受容体拮抗薬において肝酵素値上昇が認められているため、肝機能検査を必ず投与開始前に行い、投与中は、必要に応じて肝機能検査を定期的に実施すること。本剤投与中に臨床的に顕著にAST、ALT値が上昇した場合、これら肝酵素値上昇に伴いビリルビン値が基準値上限の2倍を超える場合、又はこれら肝酵素値上昇に伴い黄疸などの肝障害の徴候を伴う場合には、本剤投与を中止すること。〔慎重投与〕の項参照。〕 (3) 本剤の投与によりヘモグロビン減少が起こる可能性があるため、本剤の投与開始前及び投与中は必要に応じてヘモグロビン濃度を定期的に測定することが望ましい。〔慎重投与〕の項参照。〕 (4) 肺静脈閉塞性疾患患者において、血管拡張薬を使用した場合に肺水腫の発現が報告されているため、本剤を投与しないことが望ましい。また、本剤の投与により肺水腫の徴候がみられた場合は肺静脈閉塞性疾患の可能性を考慮すること。肺静脈閉塞性疾患が疑われた

場合には、本剤の投与を中止すること。(5) 重度の腎障害のある患者では、本剤の投与により低血圧及び貧血が起こる可能性があるため、血圧及びヘモグロビンの測定を考慮すること。(6) 本剤は血管拡張作用を有するため、本剤の投与に際しては、血管拡張作用により患者が有害な影響を受ける可能性がある状態(降圧剤投与中、安静時低血圧、血流量減少、重度の左室流出路閉塞、自律神経機能障害等)にあるのかを十分検討すること。〔慎重投与〕の項参照。〕

3. 相互作用

本剤は主にCYP3A4により代謝される。

(1) 併用禁忌(併用しないこと)

強いCYP3A4誘導剤〔リファンピシ(リファジン)、セリヨウトグリソウ(セント・ジョーンズ・ワート)含有食品、カルバマゼピン(テグレート)、フェニトイン(アレビアチン)、フェノバルビタール(フェノバル)、リファブチン(ミコブティン)〕

(2) 併用注意(併用に注意すること)

強いCYP3A4阻害剤〔ケトコナゾール*、HIV感染症治療薬(リトナビル等)〕
CYP3A4誘導剤〔エファビレンツ、モダフィニル、ルフィナミド等〕

*経口剤、注射剤は国内未発売

4. 副作用

国内臨床試験において、安全性解析対象症例30例中21例(70.0%)41件に副作用が認められた。主な副作用は、頭痛9例(30.0%)、潮紅7例(23.3%)、貧血、浮腫及び末梢性浮腫が各2例(6.7%)であった(申請時)。海外臨床試験において、安全性解析対象症例^{注1)}242例中56例(23.1%)に副作用が認められた。主な副作用は、頭痛12例(5.0%)、貧血9例(3.7%)、浮動性めまい及び末梢性浮腫が各6例(2.5%)であった(申請時)。

(1) 重大な副作用

1) 貧血(4.0%)^{注2)} 貧血、ヘモグロビン減少が起こる可能性があるため、定期的な検査及び十分な観察を行い、異常が認められた場合はその程度及び臨床症状に応じて、投与中止など適切な処置をとること。〔慎重投与〕、〔重要な基本的注意〕の項参照。〕

注1) 海外臨床試験成績の10mg投与群より算出した。

注2) 海外及び国内臨床試験成績の10mg投与群より算出した。

●その他の使用上の注意等につきましては、製品添付文書をご参照ください。

創薬・処方箋医薬品(注冊一医師等の処方箋により使用すること)

エンドセリン受容体拮抗薬

薬価基準収載

オプスミット®錠10mg

一般名: マシテンタン / Macitentan

参加者，発表者へのご案内

- 参加者は総合受付(3F/ロビー)で参加費をお支払いください。受付は8時より開始します。

参加区分	参加費
医師・研修医	3,000 円
メディカルスタッフ	1,000 円
学生（研修医を除く）	無 料

- 会場内では携帯電話は電源オフかマナーモードにしてください。

- 本プログラムは当日会場で印刷配布いたします。

- 日本結核病学会近畿支部 理事会，総会

会議名	時 間	場 所	出席対象
理事会	11：20～11：50	控室 1	日本結核病学会近畿支部 支部長・理事・監事
総 会	13：05～13：30	第 1 会場 (3F/ 舞子)	日本結核病学会近畿支部 名誉会員・功労会員・代議員・正会員

- 参加で取得できる単位は以下のとおりです。

日本呼吸器学会専門医 出席は**5単位**、演者は**3単位**加算。

日本結核病学会 結核・抗酸菌症認定医/指導医、抗酸菌症エキスパート資格 **5単位**

3学会合同呼吸器療法認定士 **20単位**

呼吸ケア指導士 **7単位**

<発表者の方へ>

- 発表時間

セッション	発表時間
特別報告 (SR)	30 分 (質疑応答を含む)
学術セミナー (SS)	40 分 (質疑応答を含む)
画像診断セミナー (IG)	40 分 (質疑応答を含む)
オーラルセッション (OS)	発表 7 分・討論 2 分

- 発表演題に関する利益相反(COI)の開示について

全ての発表・講演について，筆頭演者はCOI(利益相反)の開示が求められます。発表者はスライド2枚目にCOIの開示内容を提示してください。

スライド例

近畿地方会口頭発表時、
申告すべきCOI状態がない時



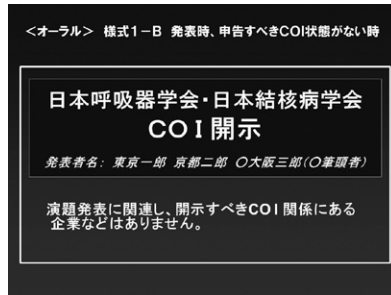

近畿地方会口頭発表時、
申告すべきCOI状態がある時



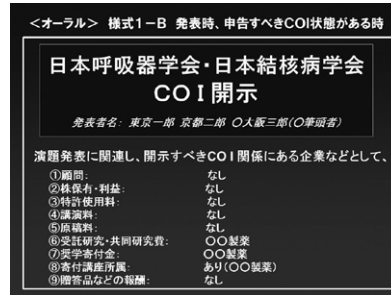

※詳細は利益相反ページをご覧ください。

一般社団法人日本呼吸器学会 地方会におけるCOI(利益相反)申告書の提出について

URL : http://www.jrs.or.jp/modules/meeting/index.php?content_id=52

一般社団法人日本結核病学会 倫理委員会「利益相反(COI)関連」

URL : <http://www.kekkaku.gr.jp/commit/index.html#rinri>

3. 一般演題の抄録の訂正をご希望の方は、データ受付にプリントアウト2部(座長用・事務局用)と抄録データを入れたCD-Rをご提出ください。一般演題抄録は演題名・所属・発表者名・本文を含めて500字以内です。

＜オーラル発表者の方へ＞

1. 全会場PCによる発表です。PowerPoint(Windows版)で作成したデータをCD-RおよびUSBメモリー、あるいはPCにてご持参ください。なお、主催者側で用意するPCのOSはWindowsで、PowerPointのバージョンはMicrosoft PowerPoint 2003～2013です。
2. 発表30分前までにデータ受付(3F/ロビー)にて試写を終えてください。発表データは完成版のみ、お持ちください。データ受付は8時より開始します。

※音声は受け付けられません。

※Macintoshで作成されたデータについては、ご自身のPCをお持ち込みください。

※PCをお持ち込みになる場合は、PCに付属のACアダプタを必ずご持参ください。

※会場で用意するPCケーブルコネクタの形状はMiniD-sub15ピンです。この形状に合ったPCをご使用ください。また、この形状に変換するコネクタを必要とする場合は、必ずご自身でお持ちください。

＜運営事務局＞

株式会社JTБ 西日本MICE事業部

〒541-0058 大阪市中央区南久宝寺町3-1-8 MPR本町ビル9階

TEL : 06-6252-5049(平日9:30～17:30)

FAX : 06-7657-8412

E-mail : 121tb-kinki@jtb.com

会場アクセス

舞子ビラ神戸

〒655-0047 神戸市垂水区東舞子町18-11 TEL: 078-706-3711 (代)

ホームページ: <https://www.maikovilla.co.jp>



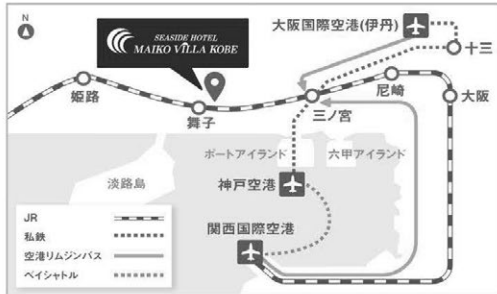

▼神戸三宮シャトル乗り場



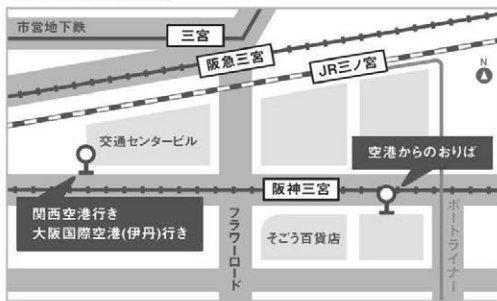

【空港からお越しの方】

■神戸空港から

ポートライナー神戸空港駅～三宮駅 約18分

JR三ノ宮駅～JR舞子駅 約19分

■大阪国際空港(伊丹)から

・リムジンバスご利用の場合

大阪国際空港～神戸三宮 約40分

[電車に乗換] JR三ノ宮線～JR舞子駅 約19分

・電車をご利用の場合

大阪モノレール大阪空港駅～阪急三宮 約40分

JR三ノ宮駅～JR舞子駅 約19分

■関西国際空港から

・リムジンバスご利用の場合

関西国際空港～神戸三宮 約65分

[電車に乗換] JR三ノ宮線～JR舞子駅 約19分

・電車をご利用の場合

関西空港駅～JR三ノ宮駅 約90分

JR三ノ宮駅～JR舞子駅 約19分

<JR舞子駅・山陽電鉄舞子公園駅からのアクセス>



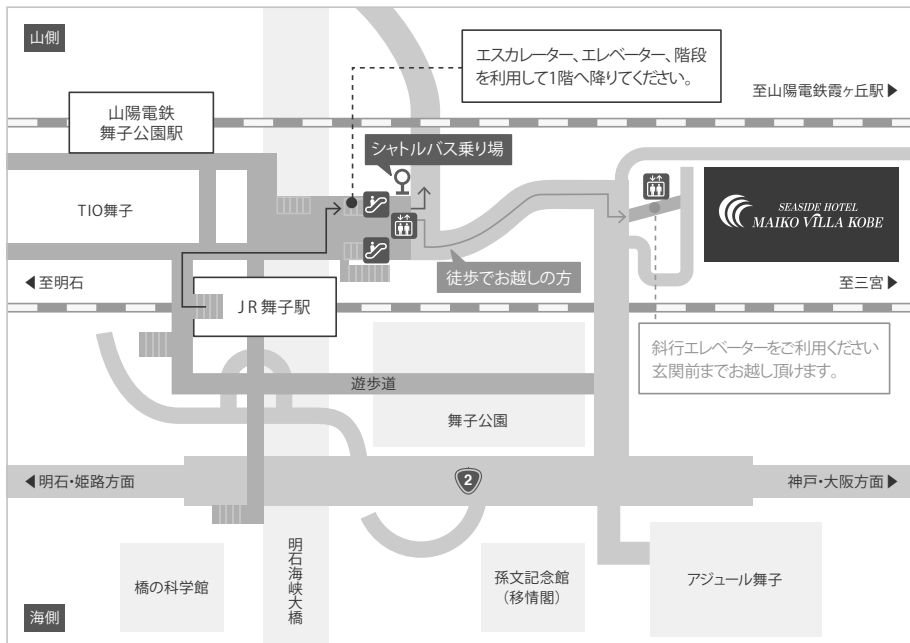

JR舞子駅とのシャトルバスもあります。時刻表はホテルのホームページをご参照ください。
JRあるいは山陽電車駅から徒歩でもご移動いただけます。

会場案内図

本館3階



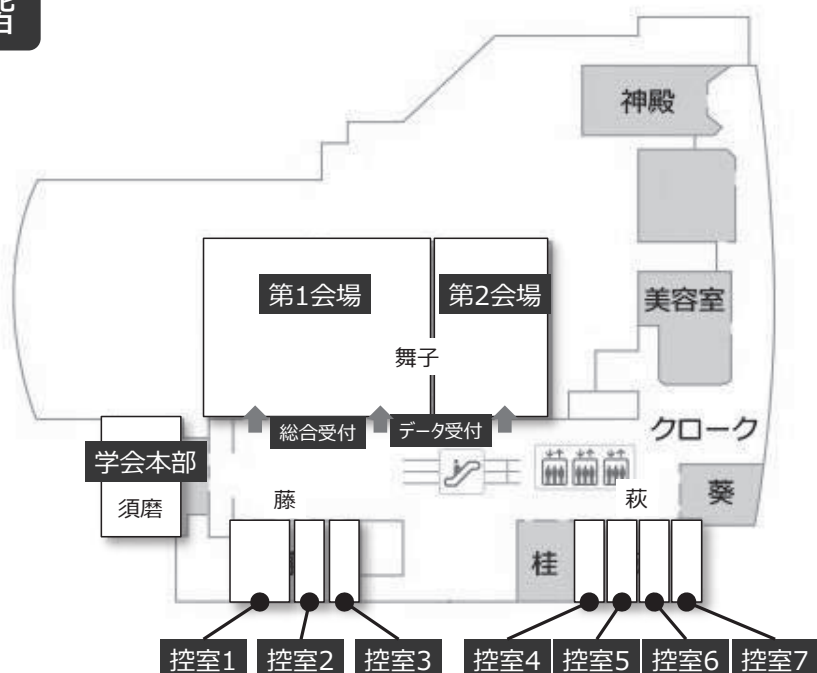

本館2階



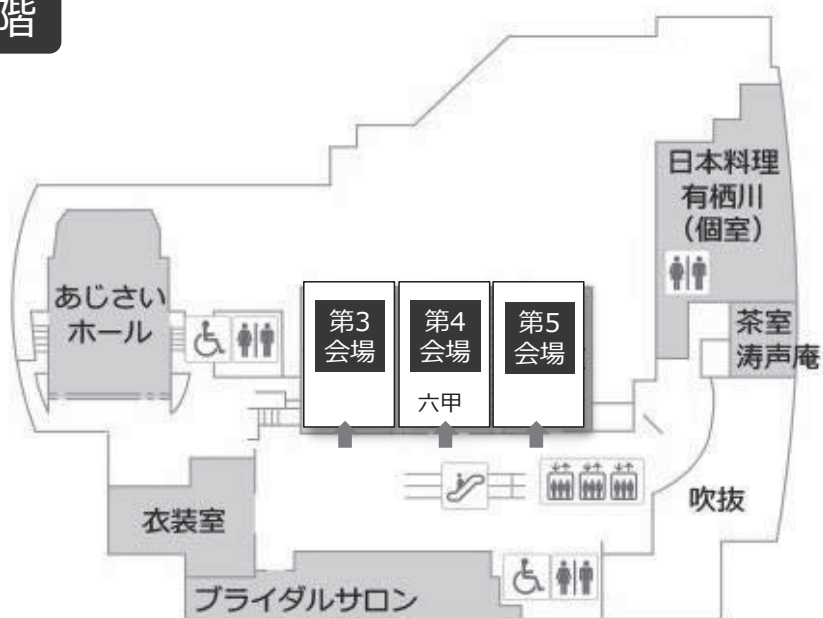

本館1階



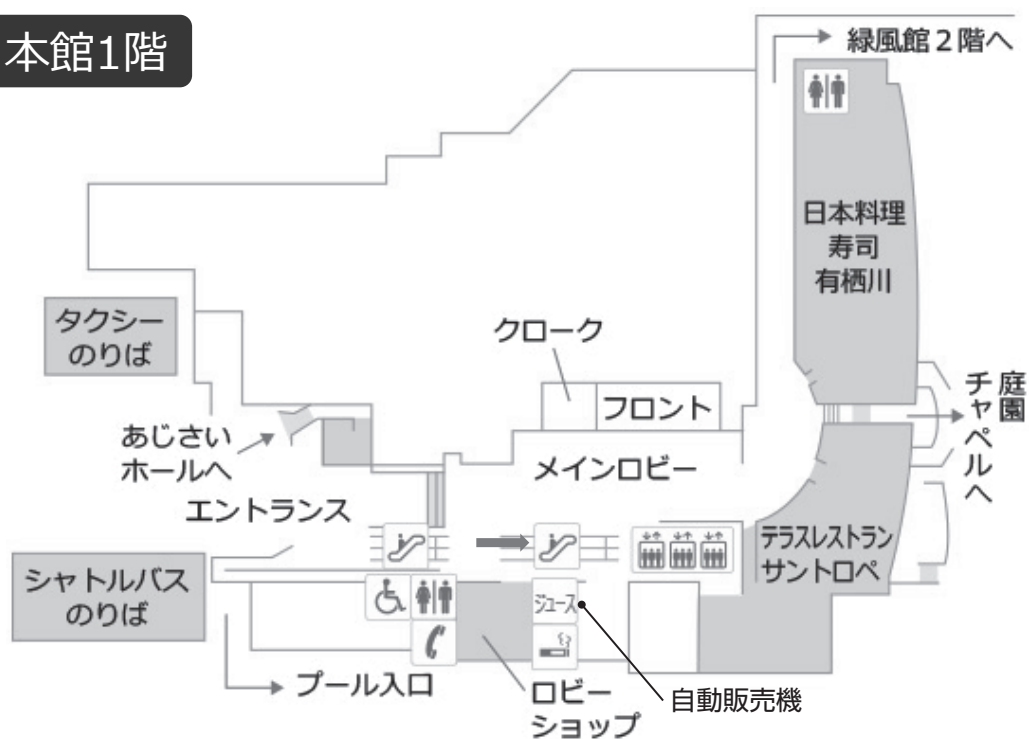

学会進行予定表 (一般演題：オーラルセッション発表7分、討論2分)

	第1会場 〈本館3F 舞子2/3〉	第2会場 〈本館3F 舞子1/3〉
9:00	OS1 (9:05～9:50) 一般演題 『細菌性呼吸器感染症1』 座長：伊藤 功朗 OS1-1～OS1-5 開会の辞 (9:00～9:05)	OS5 (9:05～9:50) 一般演題 『血管炎・肺胞出血』 座長：西山 理 OS5-1～OS5-5
10:00	OS2 (9:50～10:26) 一般演題 『細菌性呼吸器感染症2』 座長：森田 充紀 OS2-1～OS2-4	OS6 (9:50～10:35) 一般演題 『キャスルマン病・IgG4関連疾患』 座長：橋本 成修 OS6-1～OS6-5
11:00	SS1 (10:30～11:10) 学術セミナー 1 『高齢者肺炎～つきつけられる複雑な課題～』 座長：藤井 宏 演者：森本浩之輔 SS2 (11:10～11:50) 学術セミナー 2 『COPDの臨床UPDATE』 座長：室 繁郎 演者：佐藤 晋	OS7 (10:35～11:20) 一般演題 『自己免疫疾患』 座長：稲田 祐也 OS7-1～OS7-5
12:00	LS1 (12:00～13:00) ランチョンセミナー 1 『がんゲノム医療時代における肺癌個別化医療の Key Evidence』 座長：駄賀 晴子 演者：藤阪 保仁 共催：日本ベーリンガーインゲルハイム㈱	LS2 (12:00～13:00) ランチョンセミナー 2 『NSCLCにおけるICIの現状と将来』 座長：里内美弥子 演者：木島 貴志 共催：小野薬品工業㈱
13:00	総会 (13:05～13:30)	
14:00	OS3 (13:30～14:15) 一般演題 『結核1』 座長：押谷 洋平 OS3-1～OS3-5 OS4 (14:15～15:00) 一般演題 『結核2』 座長：高木 康行 OS4-1～OS4-5	OS8 (13:30～14:06) 一般演題 『薬剤性肺疾患1』 座長：土谷美知子 OS8-1～OS8-4 OS9 (14:06～14:42) 一般演題 『薬剤性肺疾患2』 座長：杉本 親寿 OS9-1～OS9-4
15:00	SR1 (15:00～15:30) 特別報告 『結核対策の歴史～近代の黎明から神戸市の現在まで～』 座長：松本 健二 演者：横山 真一 IG1 (15:30～16:10) 画像診断セミナー 1 『肺結核・肺非結核性抗酸菌症の画像診断』 座長：松本 智成 演者：上甲 剛	OS10 (14:42～15:18) 一般演題 『過敏性肺炎』 座長：岡村佳代子 OS10-1～OS10-4 OS11 (15:18～16:03) 一般演題 『その他びまん性肺疾患』 座長：河村 哲治 OS11-1～OS11-5
16:00	IG2 (16:10～16:50) 画像診断セミナー 2 『原因不明の間質性肺炎の画像診断』 座長：木田 博 演者：澄川 裕充 閉会の辞 (16:50～16:55)	
17:00		

第3会場 〈本館2F 六甲1/3〉	第4会場 〈本館2F 六甲1/3〉	第5会場 〈本館2F 六甲1/3〉
OS12 (9:05～9:41) 一般演題 『非結核性抗酸菌症1』 座長：古田健二郎 OS12-1～OS12-4	OS18 (9:05～9:59) 一般演題 『肺癌1』 座長：西野 和美 OS18-1～OS18-6	OS24 (9:05～10:08) 一般演題 『肺真菌症』 座長：黄瀬 大輔 OS24-1～OS24-7
OS13 (9:41～10:17) 一般演題 『非結核性抗酸菌症2』 座長：露口 一成 OS13-1～OS13-4	OS19 (9:59～10:53) 一般演題 『肺癌2』 座長：南 誠剛 OS19-1～OS19-6	OS25 (10:08～11:02) 一般演題 『血液疾患関連』 座長：土屋 貴昭 OS25-1～OS25-6
OS14 (10:17～11:11) 一般演題 『閉塞性肺疾患』 座長：大塚浩二郎 OS14-1～OS14-6	OS20 (10:53～11:47) 一般演題 『肺癌・分子標的治療』 座長：金田 俊彦 OS20-1～OS20-6	
LS3 (12:00～13:00) ランチョンセミナー 3 『特発性肺線維症をどう診るべきか』 座長：半田 知宏 演者：服部 登 共催：塩野義製薬(株)	LS4 (12:00～13:00) ランチョンセミナー 4 『間質性肺炎合併非小細胞肺癌治療と 薬剤性肺炎の マネジメント』 座長：立原 素子 演者：藤本 大智 共催：大鵬薬品工業(株)	LS5 (12:00～13:00) ランチョンセミナー 5 『難治性重症喘息への挑戦』 座長：石原 享介 演者：松本 久子 共催：アストラゼネカ(株)
OS15 (13:30～14:15) 一般演題 『その他呼吸器感染症』 座長：木下 善詞 OS15-1～OS15-5	OS21 (13:30～14:33) 一般演題 『肺癌・免疫チェックポイント阻害剤』 座長：豆鞘 伸昭 OS21-1～OS21-7	OS26 (13:30～14:15) 一般演題 『胸膜疾患1』 座長：三上 浩司 OS26-1～OS26-5
OS16 (14:15～15:09) 一般演題 『呼吸管理・SAS』 座長：永田 一真 OS16-1～OS16-6	OS22 (14:33～15:27) 一般演題 『その他腫瘍性肺疾患1』 座長：塩田 哲広 OS22-1～OS22-6	OS27 (14:15～15:09) 一般演題 『胸膜疾患2』 座長：月野 光博 OS27-1～OS27-6
OS17 (15:09～15:45) 一般演題 『肺循環・その他』 座長：西田 幸司 OS17-1～OS17-4	OS23 (15:27～16:21) 一般演題 『その他腫瘍性肺疾患2』 座長：長谷川吉則 OS23-1～OS23-6	

学術セミナー

【第1会場(本館3F 舞子) 10:30～11:50】

SS1. 高齢者肺炎～つきつけられる複雑な課題～

座 長：藤井 宏（神戸市立医療センター西市民病院 呼吸器内科）
演 者：森本浩之輔（長崎大学熱帯医学研究所 臨床感染症学分野）
時 間：10:30～11:10

SS2. COPDの臨床UPDATE

座 長：室 繁郎（奈良県立医科大学 呼吸器内科学）
演 者：佐藤 晋（京都大学大学院医学研究科 呼吸器内科学）
時 間：11:10～11:50

特別報告

【第1会場(本館3F 舞子)】

SR1. 結核対策の歴史～近代の黎明から神戸市の現在まで～

座 長：松本 健二（大阪市保健所）
演 者：横山 真一（神戸市保健所 予防衛生課）
時 間：15:00～15:30

画像診断セミナー

【第1会場(本館3F 舞子) 15:30～16:50】

IG1. 肺結核・肺非結核性抗酸菌症の画像診断

座 長：松本 智成（大阪府結核予防会 大阪病院）
演 者：上甲 剛（公立学校共済組合近畿中央病院 放射線科）
時 間：15:30～16:10

IG2. 原因不明の間質性肺炎の画像診断

座 長：木田 博（大阪大学大学院医学系研究科 呼吸器・免疫内科学）
演 者：澄川 裕充（大阪国際がんセンター 放射線診断科）
時 間：16:10～16:50

ランチョンセミナー

【12:00～13:00】

LS1. がんゲノム医療時代における肺癌個別化医療のKey Evidence

座 長：駄賀 晴子（大阪市立総合医療センター 腫瘍内科）
演 者：藤阪 保仁（大阪医科大学附属病院 臨床研究センター
呼吸器内科・呼吸器腫瘍内科）
共 催：日本ベーリンガーインゲルハイム株式会社
会 場：第1会場（本館3F 舞子）

LS2. NSCLCにおけるICIの現状と将来

座 長：里内美弥子（兵庫県立がんセンター 呼吸器内科）
演 者：木島 貴志（兵庫医科大学 内科学講座 呼吸器科）
共 催：小野薬品工業株式会社
会 場：第2会場（本館3F 舞子）

LS3. 特発性肺線維症をどう診るべきか

座 長：半田 知宏（国立大学法人京都大学大学院研究科 医学部呼吸器内科学）
演 者：服部 登（国立大学法人広島大学大学院 医歯薬保健学研究科
分子内科学）
共 催：塩野義製薬株式会社
会 場：第3会場（本館2F 六甲）

LS4. 間質性肺炎合併非小細胞肺癌治療と薬剤性肺炎のマネジメント

座 長：立原 素子（神戸大学大学院医学研究科 呼吸器内科学分野）
演 者：藤本 大智（神戸市立医療センター中央市民病院 呼吸器内科）
共 催：大鵬薬品工業株式会社
会 場：第4会場（本館2F 六甲）

LS5. 難治性重症喘息への挑戦

座 長：石原 享介（公益財団法人 兵庫県予防医学協会）
演 者：松本 久子（京都大学大学院医学研究科 呼吸器内科学）
共 催：アストラゼネカ株式会社
会 場：第5会場（本館2F 六甲）

第 1 会 場

本館3F 舞子

OS1 9:05～9:50

オーラルセッション

細菌性呼吸器感染症 1

座長 伊藤 功朗

(京都大学医学部附属病院 呼吸器内科)

OS1-1. 慢性肺アスペルギルス症の経過中に続発した *S. maltophilia* 肺炎の 1 剖検例

1) 姫路医療センター 呼吸器内科,

2) 同 病理診断科, 3) 姫路赤十字病院 臨床検査科

○平岡 亮太¹⁾, 竹野内政紀¹⁾, 平田 展也¹⁾, 平野 克也¹⁾, 小南 亮太¹⁾,
高橋 清香¹⁾, 水野 翔馬¹⁾, 大西 康貴¹⁾, 加藤 智浩¹⁾, 鏡 亮吾¹⁾,
花岡 健司¹⁾, 勝田 倫子¹⁾, 三宅 剛平¹⁾, 塚本 宏壮¹⁾, 水守 康之¹⁾,
佐々木 信¹⁾, 河村 哲治¹⁾, 中原 保治¹⁾, 三村 六郎²⁾, 河合 穂高³⁾

OS1-2. 発熱と意識障害で受診したバードカフェ経営者の肺炎の 1 例

大阪赤十字病院 呼吸器内科

○石川 遼一, 黄 文禧, 青柳 貴之, 大木元達也, 山田 直生, 山谷 昂史,
中井恵里佳, 西 健太, 多木 誠人, 中川 和彦, 森田 恭平, 吉村 千恵,
西坂 泰夫

OS1-3. 明らかなリスクファクターを有さず市中大腸菌肺炎・菌血症をきたした 1 例

明石医療センター

○高宮 麗, 畠山由記久, 川口 亜紀, 二ノ丸 平, 岡村佳代子, 島田天美子,
吉村 将, 大西 尚

OS1-4. 当院における侵襲性インフルエンザ菌肺炎の検討

神戸市立医療センター西市民病院

○川崎 創, 森田 充紀, 橋本 梨花, 和田 学政, 山添 正敏, 吉積 悠子,
山下 修司, 古田健二郎, 金子 正博, 藤井 宏, 富岡 洋海

OS1-5. 多発気管・気管支憩室に細菌性肺炎を合併した 1 例

大阪赤十字病院 呼吸器内科

○大木元達也, 吉村 千恵, 青柳 貴之, 山田 直生, 山谷 昂史, 石川 遼一,
西 健太, 中井恵里佳, 多木 誠人, 中川 和彦, 森田 恭平, 黄 文禧,
西坂 泰夫

OS2 9:50～10:26

オーラルセッション

細菌性呼吸器感染症2

座長 森田 充紀

(神戸市立医療センター西市民病院 呼吸器内科)

- OS2-1. 帝王切開術後に *Mycoplasma hominis* による膿胸をきたした一例
神戸市立医療センター西市民病院 呼吸器内科
○山添 正敏, 和田 学政, 吉積 悠子, 森田 充紀, 山下 修司, 古田健二郎,
金子 正博, 富岡 洋海
- OS2-2. *Pasteurella multocida* による膿胸の一例
神戸市立医療センター西市民病院 呼吸器内科
○多山 葵, 森田 充紀, 金子 正博, 橋本 梨花, 和田 学政, 山添 正敏,
吉積 悠子, 山下 修司, 古田健二郎, 藤井 宏, 富岡 洋海
- OS2-3. 腫瘤状陰影を呈し, 肺癌と鑑別を要した肺放線菌症の1例
1) 松下記念病院 呼吸器内科, 2) 同 外科
○谷口 隆介¹⁾, 山田 崇央¹⁾, 和泉 宏幸²⁾
- OS2-4. 抗菌薬による副作用を繰り返し, 抗菌薬選択に難渋した *Nocardia beijingensis* 肺炎の一例
神戸市立医療センター中央市民病院 呼吸器内科
○平林 亮介, 中川 淳, 細谷 和貴, 河内 勇人, 森 令法, 伊藤 宗洋,
古郷摩利子, 藤本 大智, 永田 一真, 立川 良, 大塚浩二郎, 旗智 幸政,
富井 啓介

SS1 10:30～11:10

学術セミナー 1

座長 藤井 宏

(神戸市立医療センター西市民病院 呼吸器内科)

『高齢者肺炎～つきつけられる複雑な課題～』

森本浩之輔

(長崎大学熱帯医学研究所 臨床感染症学分野)

SS2 11:10～11:50

学術セミナー 2

座長 室 繁郎

(奈良県立医科大学 呼吸器内科学)

『COPDの臨床UPDATE』

佐藤 晋

(京都大学大学院医学研究科 呼吸器内科学)

LS1 12:00～13:00

ランチョンセミナー1

座長 駄賀 晴子

(大阪市立総合医療センター 腫瘍内科)

『がんゲノム医療時代における肺癌個別化医療のKey Evidence』

藤阪 保仁

(大阪医科大学附属病院 臨床研究センター／呼吸器内科・呼吸器腫瘍内科)

共催：日本ベーリンガーインゲルハイム株式会社

OS3 13:30～14:15

オーラルセッション

結核1

座長 押谷 洋平

(独立行政法人国立病院機構刀根山病院 呼吸器内科)

- OS3-1. 慢性膀胱炎・水腎症を契機に診断された肺結核・尿路結核の一例
地方独立行政法人 加古川市民病院機構 加古川中央市民病院 呼吸器内科
○石田 貢一, 堀 朱矢, 山本 賢, 矢谷 敦彦, 岩田 帆波, 藤井 真央,
徳永俊太郎, 西馬 照明
- OS3-2. 結核性髄膜炎の治療中に paradoxical reaction を呈した1例
国立病院機構刀根山病院 呼吸器内科
○枝廣 龍哉, 暮部 裕之, 小原 由子, 押谷 洋平, 香川 浩之, 辻野 和之,
好村 研二, 三木 真理, 三木 啓資, 北田 清悟
- OS3-3. クロウン病に対してインフリキシマブ投与中に肺結核および結核性心膜炎を発症した1例
日本赤十字社 和歌山医療センター 呼吸器内科
○河内 寛明, 田尻 智子, 吉田 寛, 田中瑛一朗, 大井 一成, 野口 進,
深尾あかり, 寺下 聡, 池上 達義, 堀川 禎夫, 杉田 孝和
- OS3-4. 腫瘍影を呈し,画像上肺癌が疑われた肺結核の一例
高槻病院 呼吸器内科
○福井 崇文, 山田 潤, 小濱みずき, 梅谷 俊介, 中村 美保, 奥野 恵子,
船田 泰弘
- OS3-5. 肺結核治療中に肺癌が発見された1例
1) 大阪府済生会吹田病院 臨床研修部, 2) 同 呼吸器内科
○徳田麻佑子¹⁾, 片山公実子²⁾, 黒野 由莉²⁾, 堀本 和秀²⁾, 上田 将秀²⁾,
岡田あすか²⁾, 村上 伸介²⁾, 竹中 英昭²⁾, 長 澄人²⁾

OS4 14:15～15:00

オーラルセッション

結核2

座長 高木 康行

(独立行政法人国立病院機構兵庫中央病院 呼吸器内科)

- OS4-1. 血小板極低値から特発性血小板減少性紫斑病が疑われた結核性胸膜炎の1例
一般財団法人 住友病院 呼吸器内科
○山口 悠, 田嶋匠之助, 中田 侑吾, 桂 悟史, 工藤 慶子, 奥村 太郎,
古下 義彦, 重松三知夫
- OS4-2. 潜在性結核感染治中断後に生物学的製剤投与を行い, イソニアジド (INH) 耐性結核を発症した一例
1) NHO 近畿中央胸部疾患センター内科, 2) 同 臨床研究センター
○東 浩志¹⁾, 露口 一成²⁾, 田中 康弘¹⁾, 小林 岳彦¹⁾, 倉原 優¹⁾,
蓑毛祥次郎¹⁾, 鈴木 克洋¹⁾, 林 清二¹⁾
- OS4-3. 認知症を発症した独居の結核病患者への退院支援
神戸市立西神戸医療センター
○津川 紀, 大城戸優奈, 多田 公英, 川島 亜季, 北川 恵
- OS4-4. 当院の結核診療における地域連携の現状と課題
神戸市立西神戸医療センター 呼吸器内科
○多田 公英, 桜井 稔泰, 瀬瀬 力也, 佐藤 宏紀, 乾 佑輔, 益田 隆広,
木田 陽子, 池田 顕彦
- OS4-5. 当院での過去3年間の外国出生者における結核の検討
神戸市立医療センター西市民病院 呼吸器内科
○山下 修司, 橋本 梨花, 和田 学政, 山添 正敏, 吉積 悠子, 森田 充紀,
古田健二郎, 金子 正博, 藤井 宏, 富岡 洋海

SR1 15:00～15:30

特別報告

座長 松本 健二

(大阪市保健所)

『結核対策の歴史～近代の黎明から神戸市の現在まで～』

横山 真一

(神戸市保健所 予防衛生課)

IG1 15:30～16:10

画像診断セミナー 1

座長 松本 智成
(大阪府結核予防会 大阪病院)

『肺結核・肺非結核性抗酸菌症の画像診断』

上甲 剛

(公立学校共済組 合近畿中央病院 放射線科)

IG2 16:10～16:50

画像診断セミナー 2

座長 木田 博
(大阪大学大学院医学系研究科 呼吸器・免疫内科学)

『原因不明の間質性肺炎の画像診断』

澄川 裕充

(大阪国際がんセンター 放射線診断科)

第 2 会 場

本館3F 舞子

OS5 9:05～9:50

オーラルセッション

血管炎・肺胞出血

座長 西山 理

(近畿大学医学部 呼吸器・アレルギー内科)

- OS5-1. 鳥関連慢性過敏性肺臓炎に ANCA 関連血管炎が続発した1例
独立行政法人国立病院機構姫路医療センター 呼吸器内科
○三宅 剛平, 竹野内政紀, 平岡 亮太, 平田 展也, 平野 克也, 高橋 清香,
小南 亮太, 大西 康貴, 加藤 智浩, 花岡 健司, 鏡 亮吾, 勝田 倫子,
横井 陽子, 水守 康之, 塚本 宏壮, 佐々木 信, 河村 哲治, 中原 保治
- OS5-2. 両 ANCA 及び抗GBM抗体陽性で気管支動脈出血のみを呈した一例
1) 市立大津市民病院 呼吸器内科, 2) 同 放射線科
3) 洛和会音羽病院 放射線科
○松井 遥平¹⁾, 田中 里美¹⁾, 平沼 修¹⁾, 青木 悦雄²⁾, 久保 聡一³⁾
- OS5-3. アスベストーシスにGPAを合併した1例
近畿大学 医学部 呼吸器・アレルギー内科
○大森 隆, 西山 理, 白波瀬 賢, 吉川 和也, 佐伯 翔, 山崎 亮,
綿谷奈々瀬, 西川 裕作, 佐野安希子, 山縣 俊之, 岩永 賢司, 佐野 博幸,
久米 裕昭, 東田 有智
- OS5-4. 骨髄移植後10年経過後の肺胞出血による呼吸不全
大阪大学大学院医学系研究科 呼吸器・免疫内科学
○益弘健太郎, 佐藤 真吾, 光井 雄一, 白井 雄也, 高田 創, 矢賀 元,
福島 清春, 白山 敬之, 三宅浩太郎, 小山 正平, 平田 陽彦, 長友 泉,
武田 吉人, 木田 博, 熊ノ郷 淳
- OS5-5. ステロイドが著効した成人発症の特発性肺ヘモジデローシスの一例
1) 市立ひらかた病院 呼吸器内科, 2) 同 中央検査科・病理診断科
○満屋 奨¹⁾, 坂東 園子¹⁾, 大上 隆彦¹⁾, 上野 浩²⁾

OS6 9:50～10:35

オーラルセッション

キャスルマン病・IgG4関連疾患

座長 橋本 成修
(天理よろづ相談所病院 呼吸器内科)

- OS6-1. 診断に難渋した多中心性キャスルマン病の一例
1) 大阪府済生会中津病院 呼吸器内科, 2) 同 呼吸器外科
3) 同 病理診断科
○野田 彰大¹⁾, 東 正徳¹⁾, 岡 朋子¹⁾, 宮崎 慶宗¹⁾, 佐藤 竜一¹⁾,
佐渡 紀克¹⁾, 寺西 敬¹⁾, 齊藤 隆一¹⁾, 上田 哲也¹⁾, 岡本 武士²⁾,
内野 和哉²⁾, 宮城 佳美³⁾, 仙崎 英人³⁾, 長谷川吉則¹⁾
- OS6-2. 慢性咳嗽を主訴とし多発リンパ節腫大を認めた1例
北播磨総合医療センター 呼吸器内科
○金城 和美, 川瀬香保里, 松本 正孝, 高月 清宣
- OS6-3. CTガイド下胸膜生検で診断確定したIgG4関連疾患の1例
1) 国立病院機構 姫路医療センター 呼吸器内科, 2) 同 病理
○勝田 倫子¹⁾, 竹野内政紀¹⁾, 平岡 亮太¹⁾, 平田 展也¹⁾, 平野 克也¹⁾,
小南 亮太¹⁾, 高橋 清香¹⁾, 東野 幸子¹⁾, 水野 翔馬¹⁾, 大西 康貴¹⁾,
加藤 智宏¹⁾, 花岡 健司¹⁾, 鏡 亮吾¹⁾, 三宅 剛平¹⁾, 水守 康之¹⁾,
塚本 宏壮¹⁾, 佐々木 信¹⁾, 河村 哲治¹⁾, 三村 六郎²⁾, 中原 保治¹⁾
- OS6-4. 器質化肺炎パターンの陰影を呈したIgG4関連肺病変の一例
天理よろづ相談所病院
○中山 洋一, 羽白 高, 油谷 英孝, 中西 智子, 寺田 悟, 上山 維晋,
濱尾 信叔, 稲尾 崇, 加持 雄介, 安田 武洋, 橋本 成修, 田中 栄作,
田口 善夫
- OS6-5. リウマチ性多発筋痛症を併発したIgG4関連胸膜炎の1例
高槻赤十字病院 呼吸器センター
○深田 寛子, 鳳山 絢乃, 長谷川浩一, 祖開 暁彦, 後藤 健一, 中村 保清,
康あんよん, 菅 理晴, 北 英夫

OS7 10:35～11:20

オーラルセッション

自己免疫疾患

座長 稲田 祐也
(関西電力病院 呼吸器内科)

- OS7-1. 肺胞出血をきたした抗ARS抗体症候群の一例
天理よろづ相談所病院 呼吸器内科
○加持 雄介, 寺田 悟, 上山 維晋, 稲尾 崇, 安田 武洋, 橋下 成修,
羽白 高, 田中 栄作, 田口 善夫

- OS7-2. 無治療で軽快した抗アミノアシル tRNA 合成酵素抗体陽性の間質性肺炎
 1) NHO 近畿中央胸部疾患センター 内科, 2) 同 臨床研究センター
 3) 同 外科, 4) 同 病理診断科
 ○稲垣 雄士¹⁾, 杜倉紗代子¹⁾, 杉本 親寿²⁾, 橘 和延¹⁾, 新井 徹¹⁾,
 露口 一成^{1,2)}, 鈴木 克洋¹⁾, 井上 義一¹⁾, 尹 亨彦³⁾, 笠井 孝彦⁴⁾,
 林 清二¹⁾
- OS7-3. 抗SAE抗体陽性皮膚筋炎に合併した器質化肺炎の一例
 関西電力病院
 ○田村佳菜子, 水谷 亮, 河本 健吾, 岩崎 剛平, 稲田 祐也, 伊東 友好
- OS7-4. 抗ds-DNA抗体が陽性となった間質性肺炎の1例
 大阪府済生会吹田病院 呼吸器内科
 ○黒野 由莉, 片山公実子, 堀本 和秀, 上田 将秀, 岡田あすか, 村上 伸介,
 竹中 英昭, 長 澄人
- OS7-5. 肺癌との鑑別を要した肺胞蛋白症の1例
 高槻赤十字病院 呼吸器センター
 ○祖開 暁彦, 鳳山 絢乃, 康あんよん, 後藤 健一, 深田 寛子, 田尻 智子,
 中村 保清, 菅 理晴, 千葉 渉, 北 英夫

LS2 12:00～13:00

ランチョンセミナー2

座長 里内美弥子
 (兵庫県立がんセンター 呼吸器内科)

『NSCLCにおけるICIの現状と将来』

木島 貴志
 (兵庫医科大学 内科学講座 呼吸器科)

共催：小野薬品工業株式会社

OS8 13:30～14:06

オーラルセッション

薬剤性肺疾患 1

座長 土谷美知子
 (洛和会音羽病院 呼吸器内科・洛和会京都呼吸器センター)

- OS8-1. 潰瘍性大腸炎の治療中に発症しアダリムマブによる薬剤性肺炎が考えられた1例
 1) NHO 近畿中央胸部疾患センター 内科, 2) 同 臨床研究センター
 ○安部 祐子¹⁾, 倉原 優¹⁾, 竹内奈緒子¹⁾, 杉本 親寿²⁾, 橘 和延¹⁾,
 新井 徹^{1,2)}, 露口 一成²⁾, 鈴木 克洋¹⁾, 井上 義一²⁾, 林 清二¹⁾
- OS8-2. S状結腸癌に対するFOLFOX+Cetuximab療法が原因と考えられた間質性肺炎の一例
 加古川中央市民病院 呼吸器内科
 ○岩田 帆波, 石田 貢一, 山本 賢, 矢谷 敦彦, 藤井 真央, 徳永俊太郎,
 堀 朱矢, 西馬 照明

- OS8-3. アミオダロンによって発症したと考えられた薬剤性肺炎，肝障害の1例
日本生命済生会付属 日生病院 総合内科
○石田 哲朗，二宮 隆介，村上 輝明，魚田 晃史，甲原 雄平，宇都 佳彦，
三木 俊治，住谷 哲，小瀬戸昌博，佐藤 文三，笠山 宗正，立花 功

- OS8-4. プロボリスによる薬剤性肺障害を疑った一例
1) 洛和会音羽病院，2) 洛和会京都呼吸器センター
○大角 倫子¹⁾，森川 昇¹⁾，坂口 才¹⁾，土谷美知子¹⁾，長坂 行雄²⁾

OS9 14:06～14:42

オーラルセッション

薬剤性肺疾患2

座長 杉本 親寿

(独立行政法人国立病院機構近畿中央胸部疾患センター 内科)

- OS9-1. 膀胱癌に対するBCG膀胱内注入後に急性増悪を発症した間質性肺炎の1例
1) 独立行政法人 国立病院機構 近畿中央胸部疾患センター 内科，
2) 同 臨床研究センター，3) 同 病理診断科，4) 同 放射線科
○足立 雄一¹⁾，園延 尚子¹⁾，片山加奈子¹⁾，杜倉紗代子¹⁾，吉田志緒美²⁾，
杉本 親寿²⁾，井上 康¹⁾，橘 和延¹⁾，露口 一成²⁾，新井 徹²⁾，
笠井 孝彦³⁾，審良 正則⁴⁾，林 清二¹⁾，井上 義一²⁾
- OS9-2. 悪性黒色腫に対してニボルマブ投与中に発症した器質性肺炎の一例
1) 京都大学医学部附属病院呼吸器内科，2) 同 腫瘍内科
3) 同 病理診断科
○石橋 拓実¹⁾，伊藤 功朗¹⁾，大井 昌寛¹⁾，半田 知宏¹⁾，野村 基雄²⁾，
羽賀 博典³⁾，平井 豊博¹⁾
- OS9-3. 微細粒状影とすりガラス状陰影をきたしたクロナゼパムによる薬剤性肺障害の1例
明石医療センター 呼吸器内科
○二ノ丸 平，畠山由記久，川口 亜紀，吉岡 潤哉，岡村佳代子，島田天美子，
吉村 将，大西 尚
- OS9-4. 粟粒結核治療中に発症し，薬剤性ループスと考えられた1例
独立行政法人国立病院機構 姫路医療センター
○花岡 健司，竹野内政紀，平田 展也，平岡 亮太，平野 克也，小南 亮太，
高橋 清香，水野 翔馬，大西 康貴，東野 幸子，加藤 智浩，鏡 亮吾，
勝田 倫子，三宅 剛平，塚本 宏壮，水守 康之，横井 陽子，佐々木 信，
河村 哲治，中原 保治

OS10 14:42～15:18

オーラルセッション

過敏性肺炎

座長 岡村佳代子
(明石医療センター 呼吸器内科)

OS10-1. 真菌の関与が疑われた加湿器肺の一例

1) 彦根市立病院 呼吸器内科, 2) 同 呼吸器外科

○岡本 菜摘¹⁾, 奥野 雄大¹⁾, 渡邊 勇夫¹⁾, 林 栄一²⁾, 月野 光博¹⁾

OS10-2. 薬剤性肺障害と鑑別を要した加湿器肺の一例

明石医療センター

○川口 亜記, 高宮 麗, ニノ丸 平, 畠山由記久, 岡村佳代子, 島田天美子,
吉村 将, 大西 尚

OS10-3. *M.gordonae* による加湿器肺の1例

独立行政法人国立病院 姫路医療センター 呼吸器内科

○平田 展也, 竹野内政紀, 平岡 亮太, 平野 克也, 小南 亮太, 高橋 清香,
水野 翔馬, 大西 康貴, 加藤 智浩, 東野 幸子, 花岡 健司, 勝田 倫子,
鏡 亮吾, 三宅 剛平, 水守 康之, 塚本 宏壮, 横井 陽子, 佐々木 信,
河村 哲治, 中原 保治

OS10-4. 同居人に同時期に発症した反復する夏型過敏性肺臓炎の1例

神戸市立医療センター 中央市民病院 呼吸器内科

○松梨 敦史, 古郷摩利子, 大崎 恵, 細谷 和貴, 河内 勇人, 平林 亮介,
森 令法, 佐藤 悠城, 藤本 大智, 永田 一真, 中川 淳, 立川 良,
簾智 幸政, 富井 啓介

OS11 15:18～16:03

オーラルセッション

その他びまん性肺疾患

座長 河村 哲治
(独立行政法人国立病院機構姫路医療センター 呼吸器内科)

OS11-1. 気管支鏡にて診断され禁煙にて軽快した肺ランゲルハンス細胞組織球症の1例

公益財団法人 田附興風会 医学研究所 北野病院 呼吸器センター

○前谷 知毅, 山田 翔, 林 優介, 宇山 倫弘, 網本 久敬, 白石 祐介,
山城 春華, 伊元 孝光, 白田 全弘, 北島 尚昌, 井上 大生, 片山 優子,
丸毛 聡, 福井 基成

OS11-2. 27年間経過を観察し軟部組織の多発病変を認めるランゲルハンス細胞組織球症の1例

1) 国立病院機構 姫路医療センター 呼吸器内科, 2) 天理よろづ相談所病院 病理

○塚本 宏壮¹⁾, 竹野内政紀¹⁾, 平田 展也¹⁾, 平岡 亮太¹⁾, 平野 克也¹⁾,
高橋 清香¹⁾, 小南 亮太¹⁾, 水野 翔馬¹⁾, 大西 康貴¹⁾, 花岡 健司¹⁾,
東野 幸子¹⁾, 加藤 智浩¹⁾, 鏡 亮吾¹⁾, 勝田 倫子¹⁾, 三宅 剛平¹⁾,
水守 康之¹⁾, 佐々木 信¹⁾, 河村 哲治¹⁾, 中原 保治¹⁾, 小橋陽一郎²⁾

OS11-3. 多発結節影を呈した原発性肺アミロイドーシスの一例

奈良県立医科大学 内科学第二講座

○佐藤 一郎, 長 敬翁, 田中 晴之, 藤岡 伸啓, 茨木 敬博, 坂口 和宏,
鶴山 広樹, 田崎 正人, 太田 浩世, 藤田 幸男, 山本 佳史, 本津 茂人,
山内 基雄, 友田 恒一, 吉川 雅則, 室 繁郎

OS11-4. 重症肺炎後に続発性びまん性肺骨形成症を疑われた一例

1) 京都大学医学部附属病院 呼吸器内科, 2) 同 放射線診断科

○菊池悠次郎¹⁾, 佐藤 晋¹⁾, 島 寛¹⁾, 田村 直紀¹⁾, 半田 知宏¹⁾,
久保 武²⁾, 小熊 毅¹⁾, 山本 祐樹¹⁾, 平井 豊博¹⁾

OS11-5. 多発性GGO病変が、肺腺癌とサルコイドーシスとの混在と考えられた一例

1) 国立病院機構奈良医療センター 内科,

2) 奈良県総合医療センター 呼吸器外科

○古山 達大¹⁾, 玉置 伸二¹⁾, 久下 隆¹⁾, 板東 千晶¹⁾, 芳野 詠子¹⁾,
田中小百合¹⁾, 小山 友里¹⁾, 西前 弘憲¹⁾, 田村 猛夏¹⁾, 渡邊 孝²⁾,
櫛部 圭司²⁾

第 3 会 場

本館2F 六甲

OS12 9:05～9:41

オーラルセッション

非結核性抗酸菌症 1

座長 古田健二郎

(神戸市立医療センター西市民病院 呼吸器内科)

OS12-1. 化膿性脊椎炎を合併した肺 *Mycobacterium avium* complex (MAC) 症の一例

1) 京都第二赤十字病院 初期研修医, 2) 同 呼吸器内科

○國松 勇介¹⁾, 山本 千恵²⁾, 久野はるか²⁾, 古谷 渉²⁾, 長谷川 功²⁾,
久保田 豊²⁾

OS12-2. 抗インターフェロン γ 抗体陽性播種性MAC症の一例

1) 京都大学 医学部附属病院 呼吸器内科, 2) 同 免疫・膠原病内科

3) 同 放射線診断科, 4) 同 病理診断科

○柏木 真穂¹⁾, 半田 知宏¹⁾, 長谷川浩一¹⁾, 谷澤 公伸¹⁾, 伊藤 功朗¹⁾,
平井 豊博¹⁾, 藏本 伸生²⁾, 三森 経世²⁾, 久保 武³⁾, 吉澤 明彦⁴⁾

OS12-3. 急速な空洞形成を認めた肺 *M.intracellulare* の一例

1) 奈良県立医科大学 内科学第二講座, 2) 同 胸部・心臓血管外科学

○藤岡 伸啓¹⁾, 田崎 正人¹⁾, 太田 浩世¹⁾, 熊本 牧子¹⁾, 藤田 幸男¹⁾,
山本 佳史¹⁾, 本津 茂人¹⁾, 山内 基雄¹⁾, 友田 恒一¹⁾, 吉川 雅則¹⁾,
安川 元章²⁾, 川口 剛史²⁾, 澤端 章好²⁾, 室 繁郎¹⁾

OS12-4. 非小細胞肺癌に対してニボルマブの投与を行い、併存した肺 *M. abscessus* 症が改善した一例

1) NHO 近畿中央胸部疾患センター内科, 2) 同 臨床研究センター

○榎本 貴俊¹⁾, 小林 岳彦¹⁾, 田宮 朗裕¹⁾, 吉田志緒美²⁾, 石井 誠剛¹⁾,
露口 一成²⁾, 鈴木 克洋¹⁾, 安宅 信二²⁾

OS13 9:41～10:17

オーラルセッション

非結核性抗酸菌症 2

座長 露口 一成

(独立行政法人国立病院機構近畿中央胸部疾患センター 感染症内科)

OS13-1. 顕微鏡的多発血管炎に *M.intracellulare* と *M.abscessus* を合併した症例

京都桂病院 呼吸器センター 呼吸器内科

○橋本 教正, 相川 政紀, 酒井 勇輝, 川井 隆広, 林 康之, 恒石 鉄兵,
岩坪 重彰, 岩田 敏之, 山藤 緑, 西村 尚志

- OS13-2. 非結核性抗酸菌症に対して薬剤の間欠投与がアドヒアランスの改善につながった1例
北播磨総合医療センター 呼吸器内科
○松本 正孝, 川瀬香保里, 金城 和美, 高月 清宣
- OS13-3. GeneCubeで偽陽性反応を示す非結核性抗酸菌の遺伝子学的評価
1) NHO 近畿中央胸部疾患センター 臨床研究センター 感染症研究部,
2) 同 内科, 3) 同 臨床検査科
○吉田志緒美¹⁾, 露口 一成¹⁾, 富田 元久³⁾, 木原 実香³⁾, 井上 義一¹⁾,
林 清二²⁾, 鈴木 克洋²⁾
- OS13-4. 好酸球増多症と肺非結核性抗酸菌症の加療中に発症したAIDSの一例
1) 神戸市立西神戸医療センター 呼吸器内科, 2) 同 病理診断科
○乾 佑輔¹⁾, 益田 隆広¹⁾, 佐藤 宏紀¹⁾, 木田 陽子¹⁾, 額 力也¹⁾,
桜井 稔泰¹⁾, 多田 公英¹⁾, 池田 顕彦¹⁾, 石原 美佐²⁾, 橋本 公夫²⁾

OS14 10:17~11:11

オーラルセッション

閉塞性肺疾患

座長 大塚浩二郎
(神鋼記念病院 呼吸器内科)

- OS14-1. 当科における抗IL-5抗体(メポリズマブ)の使用経験
1) 近畿大学医学部奈良病院 呼吸器・アレルギー内科,
2) 近畿大学医学部附属病院 呼吸器・アレルギー内科
○白波瀬 賢¹⁾, 御勢 久也¹⁾, 花田宗一郎¹⁾, 澤口博千代¹⁾, 村木 正人¹⁾,
東田 有智²⁾
- OS14-2. 成人重症好酸球性喘息におけるmepolizumabの有効性に関する検討
1) 高槻赤十字病院 呼吸器内科, 2) 日本赤十字社和歌山医療センター 呼吸器内科
○田尻 智子¹²⁾, 後藤 健一¹⁾, 鳳山 絢乃¹⁾, 祖開 暁彦¹⁾, 深田 寛子¹⁾,
中村 保清¹⁾, 北 英夫¹⁾
- OS14-3. 気管支サーモプラスティ後に肺癌手術を施行し得た1例
国立病院機構姫路医療センター 呼吸器内科
○水守 康之, 勝田 倫子, 竹野内政紀, 平田 展也, 平岡 亮太, 平野 克也,
小南 亮太, 高橋 清香, 水野 翔馬, 大西 康貴, 東野 幸子, 加藤 智浩,
花岡 健司, 鏡 亮吾, 横井 陽子, 三宅 剛平, 塚本 宏壮, 佐々木 信,
河村 哲治, 中原 保治
- OS14-4. Continuous diaphragm signを認めた重症COPDに伴う縦隔気腫の1例
1) 天理よろづ相談所病院 呼吸器内科, 2) 同 放射線部
○安田 武洋¹⁾, 中村 哲史¹⁾, 松村 和紀¹⁾, 上山 維晋¹⁾, 寺田 悟¹⁾,
稲尾 崇¹⁾, 加持 雄介¹⁾, 橋本 成修¹⁾, 羽白 高¹⁾, 田中 栄作¹⁾,
田口 善夫¹⁾, 野間 恵之²⁾

OS14-5. 腹腔内遊離ガスを認め保存的治療で軽快した慢性閉塞性肺疾患の2例

医仁会武田総合病院 呼吸器内科

○首藤 紗希, 仲 恵, 小西智沙都, 前川 晃一

OS14-6. COPDの増悪後の呼吸困難発作にパニック発作を合併した1例

1) 国立病院機構近畿中央胸部疾患センター 内科, 2) 同 心療内科

3) 同 臨床研究センター

○松田 能宣^{1,2,3}, 竹内奈緒子¹, 橋 和延¹, 井上 義一³, 林 清二¹

LS3 12:00~13:00

ランチョンセミナー3

座長 半田 知宏

(国立大学法人京都大学大学院研究科 医学部)

『特発性肺線維症をどう診るべきか』

服部 登

(国立大学法人広島大学大学院 医歯薬保健学研究科 分子内科学)

共催：塩野義製薬株式会社

OS15 13:30~14:15

オーラルセッション

その他呼吸器感染症

座長 木下 善詞

(市立伊丹病院 呼吸器内科)

OS15-1. 季節性インフルエンザ流行への対応

公立学校共済組合近畿中央病院 呼吸器内科

○山口 統彦, 酒井 俊輔, 葉山 善友, 平松 政高, 寺田 晴子, 久原 華子,
合屋 将

OS15-2. 老人保健施設で発症したヒトメタニューモウイルス (hMPV) による肺炎の1例

市立伊丹病院 呼吸器内科

○永田 憲司, 細井 慶太, 堅田 敦, 寒川 貴文, 牧尾 健史, 原 彩子,
原 聡志, 木下 善詞, 関 庚火華

OS15-3. ARDSを呈したヒトメタニューモウイルス (hMPV) 感染症の1例

1) 市立伊丹病院 呼吸器内科, 2) 大阪医科大学 呼吸器内科・呼吸器腫瘍内科

○横田 真¹, 辻 博行^{1,2}, 細井 慶太¹, 堅田 敦¹, 寒川 貴文¹,
牧尾 健史¹, 原 彩子¹, 原 聡志¹, 木下 善詞¹, 関 庚火華¹

OS15-4. 肺腺癌化学療法中にマムシの生食による顎口虫症を発症した一例

天理よろづ相談所病院 呼吸器内科

○寺田 悟, 油谷 英孝, 上山 維晋, 中西 智子, 濱尾 信叔, 稲尾 崇,
加持 雄介, 安田 武洋, 橋本 成修, 羽白 高, 田中 栄作, 田口 善夫

OS15-5. 水気胸を伴った肺吸虫症の一例

大阪赤十字病院 呼吸器内科

○中井恵里佳, 黄 文禧, 青柳 貴之, 大木元達也, 山田 直生, 山谷 昂史,
石川 遼一, 西 健太, 多木 誠人, 中川 和彦, 森田 恭平, 吉村 千恵,
西坂 泰夫

OS16 14:15~15:09

オーラルセッション

呼吸管理・SAS

座長 永田 一真

(神戸市立医療センター中央市民病院 呼吸器内科)

OS16-1. 侵襲性肺炎球菌感染症による重症ARDSに対して筋弛緩薬を48時間以上投与し救命し得た1症例

1) 大阪はびきの医療センター 呼吸器内科, 2) 同 集中治療科

○田中 智¹⁾, 新井 剛¹⁾, 森泉 和則¹⁾, 原 侑紀¹⁾, 西田 拓司¹⁾,
馬越 泰生¹⁾, 清水 一範²⁾, 森下 裕¹⁾, 松岡 洋人¹⁾, 柏 庸三²⁾

OS16-2. NPPV装着下に高CO₂血症を認めたがNasal high flowへの切り替えにより改善を認めた1例

1) 京都第一赤十字病院, 2) 同 化学療法部, 3) 同 感染制御部

○辻 泰佑¹⁾, 藤井 博之¹⁾, 合田 志穂¹⁾, 笹田 碧沙¹⁾, 濱島 良介¹⁾,
塩津 伸介²⁾, 弓場 達也¹⁾, 内匠千恵子²⁾, 大野 聖子³⁾, 平岡 範也¹⁾

OS16-3. LTOT下の各疾患のdaytime PaCO₂がその後の予後に与える影響

1) NHO 南京都病院 呼吸器センター, 2) 京都大学医学部呼吸管理睡眠制御学講座
3) NHO 茨城東病院, 4) NHO 福岡東医療センター, 5) NHO 松江医療センター,
6) NHO 西新潟中央病院, 7) NHO 姫路医療センター, 8) NHO 熊本南病院,
9) NHO 愛媛医療センター

○坪井 知正¹⁾, 角 謙介¹⁾, 佐藤 敦夫¹⁾, 茆原 雄一¹⁾, 小栗 晋¹⁾,
水口 正義¹⁾, 橘 洋正¹⁾, 酒井 茂樹¹⁾, 田畑 寿子¹⁾, 小賀 徹²⁾,
陳 和夫²⁾, 齋藤 武文³⁾, 高田 昇平⁴⁾, 矢野 修一⁵⁾, 太平 徹郎⁶⁾,
河村 哲治⁷⁾, 塚本 宏壮⁷⁾, 山中 徹⁸⁾, 阿部 聖裕⁹⁾

OS16-4. LTOT下のCOPD・IP・RTD症例において睡眠薬がdaytime PaCO₂と予後に及ぼす影響

1) 国立病院機構南京都病院 呼吸器センター,
2) 京都大学医学部呼吸管理睡眠制御学講座, 3) NHO 茨城東病院,
4) NHO 福岡東医療センター, 5) NHO 松江医療センター, 6) NHO 西新潟中央病院,
7) NHO 姫路医療センター, 8) NHO 熊本南病院, 9) NHO 愛媛医療センター

○坪井 知正¹⁾, 角 謙介¹⁾, 佐藤 敦夫¹⁾, 小賀 徹²⁾, 齋藤 武文³⁾,
高田 昇平⁴⁾, 矢野 修一⁵⁾, 太平 徹郎⁶⁾, 河村 哲治⁷⁾, 塚本 宏壮⁷⁾,
山中 徹⁸⁾, 阿部 聖裕⁹⁾, 陳 和夫²⁾

- OS16-5. Marfan 症候群に閉塞性睡眠時無呼吸と睡眠関連低酸素血症を合併した1例
 1) 大阪府済生会中津病院 呼吸器内科, 2) 同 心臓血管外科
 ○佐渡 紀克¹⁾, 東 正徳¹⁾, 岡 朋子¹⁾, 宮崎 慶宗¹⁾, 佐藤 竜一¹⁾,
 寺西 敬¹⁾, 齋藤 隆一¹⁾, 上田 哲也¹⁾, 中桐啓太郎²⁾, 岩橋 和彦²⁾,
 長谷川吉則¹⁾
- OS16-6. Upper airway resistance syndrome と推定され, MAS (mandibular advancement splint) を導入した OSAS 例
 1) 橋本市民病院 呼吸器内科, 2) 同 歯科・口腔外科, 3) 同 臨床研修センター
 4) 和歌山県立医大卒後臨床研修センター, 5) 橋本市民病院 総合内科,
 6) 同 循環器内科, 7) 同 耳鼻咽喉科, 8) 同 皮膚科, 9) 大手前病院 呼吸器内科,
 10) 橋本市民病院 外科
 ○藤田 悦生¹⁾, 田中 章夫²⁾, 石川 佳奈³⁾, 福地 芳浩³⁾, 山下 大亮³⁾,
 尾多賀裕介⁴⁾, 青木 達也⁵⁾, 橋本 忠幸⁵⁾, 川畑 仁貴⁵⁾, 加山 雄太⁵⁾,
 中村 諒⁵⁾, 藪内 俊宣⁵⁾, 向井 陽祐⁵⁾, 星屋 浩信⁶⁾, 西村日出子⁷⁾,
 服部 舞子⁸⁾, 河原 正明⁹⁾, 坂田 好史¹⁰⁾, 嶋田 浩介¹⁰⁾, 山本 勝廣⁶⁾

OS17 15:09～15:45

オーラルセッション

肺循環・その他

座長 西田 幸司
 (堺市立総合医療センター 呼吸器内科)

- OS17-1. 無症状で両側胸水を指摘された僧帽弁逸脱症の1例
 洛和会音羽病院 洛和会京都呼吸器センター
 ○長坂 行雄, 森川 昇, 味水 瞳, 坂口 才, 土谷美知子
- OS17-2. 胸腔鏡下膿胸腔搔爬術後の胸腔洗浄中に多発脳空気塞栓症を発症した一例
 1) 神戸市立医療センター中央市民病院 呼吸器内科, 2) 同 呼吸器外科
 3) 同 神経内科
 ○大崎 恵¹⁾, 細谷 和貴¹⁾, 永田 一真¹⁾, 松梨 敦史¹⁾, 河内 勇人¹⁾,
 平林 亮介¹⁾, 森 令法¹⁾, 古郷摩利子¹⁾, 佐藤 悠城¹⁾, 藤本 大智¹⁾,
 立川 良¹⁾, 中川 淳¹⁾, 旗智 幸政¹⁾, 伊達 直希²⁾, 瀬川 翔太³⁾,
 高橋 豊²⁾, 幸原 伸夫³⁾, 富井 啓介¹⁾
- OS17-3. CA19-9, CA125が高値を示した肺葉内肺分画症の1例
 1) 堺市立総合医療センター 呼吸器内科, 2) 同 呼吸器外科, 3) 同 病理診断科
 ○林 靖大¹⁾, 中野 仁夫¹⁾, 岡本 忠司¹⁾, 高岩 卓也¹⁾, 榊田 元¹⁾,
 高島 純平¹⁾, 西田 幸司¹⁾, 草間 加与¹⁾, 郷間 巖¹⁾, 宮下 裕大²⁾,
 平岡 圭²⁾, 池田 直樹²⁾, 伊東 良太³⁾, 棟方 哲³⁾
- OS17-4. 診断に4年を要した卵円孔開存による platypnea-orthodeoxia syndrome の一例
 明石医療センター 呼吸器内科
 ○岡村佳代子, 高宮 麗, 岩本 夏彦, 川口 亜記, 二ノ丸 平, 畠山由記久,
 島田天美子, 吉村 将, 大西 尚

第 4 会 場

本館2F 六甲

OS18 9:05～9:59

オーラルセッション

肺癌 1

座長 西野 和美

(大阪国際がんセンター 呼吸器内科)

- OS18-1. 癌性腹膜炎による腹水を伴う再発肺癌に対し、ドセタキセルが奏効した1例
京都中部総合医療センター 呼吸器内科
○森本 健司, 伊達 紘二, 河野 秀彦
- OS18-2. 構音障害と失調症状を呈した小細胞肺癌に伴う傍腫瘍症候群 (PNS) の一例
1) 済生会 野江病院 呼吸器内科, 2) 同 神経内科
○日下部悠介¹⁾, 山本 直輝¹⁾, 田嶋 範之¹⁾, 相原 顕作¹⁾, 山岡 新八¹⁾,
三嶋 理晃¹⁾, 武田 名織²⁾, 前田 和彦²⁾, 河野 隆一²⁾, 福田 英俊²⁾
- OS18-3. 肺癌化学療法中にRS3PE症候群の発症が疑われた1例
1) 公益財団法人 田附興風会 医学研究所 北野病院 呼吸器センター内科,
2) 同 リウマチ膠原病内科
○白石 祐介¹⁾, 北島 尚昌¹⁾, 中野友美子²⁾, 宇山 倫弘¹⁾, 林 優介¹⁾,
網本 久敬¹⁾, 山城 春華¹⁾, 白田 全弘¹⁾, 井上 大生¹⁾, 片山 優子¹⁾,
丸毛 聡¹⁾, 福井 基成¹⁾
- OS18-4. 肺癌合併 抗TIF1- γ 抗体陽性皮膚筋炎の一例
1) 大阪市立大学大学院 医学研究科 臨床腫瘍学,
2) 東京大学医学部附属病院 神経内科,
3) 大阪市立大学大学院 医学研究科 先端予防医療学, 4) 同 呼吸器内科学,
5) 大阪市立大学医学部附属病院 膠原病内科
○澤 兼士¹⁾, 河合三津保²⁾, 木村 達郎³⁾, 山田 一宏⁴⁾, 平井 孝幸⁵⁾,
根来 伸夫⁵⁾, 渡辺 徹也⁴⁾, 浅井 一久⁴⁾, 平田 一人⁴⁾, 川口 知哉⁴⁾
- OS18-5. ステロイドの投与により消長を繰り返した浸潤性粘液腺癌の1例
済生会吹田病院 呼吸器内科
○堀本 和秀, 上田 将秀, 黒野 由莉, 片山公実子, 岡田あすか, 村上 伸介,
竹中 英昭, 長 澄人
- OS18-6. Erlotinib + Bevacizumab投与中に急性汎発性発疹性膿疱症 (AGEP) をきたした肺
腺癌の一例
大阪国際がんセンター 呼吸器内科
○國政 啓, 木村 円花, 井上 貴子, 田宮 基裕, 西野 和美, 熊谷 融,
今村 文生

- OS19-1. 悪性気道狭窄にAEROステントを留置した1例
滋賀県立総合病院 呼吸器内科
○木村 佳代, 橋本健太郎, 野原 淳, 石床 学, 渡邊 壽規, 塩田 哲広
- OS19-2. 剖検にて肺多形癌の肺腫瘍血栓性微小血管症と診断した1例
1) 公益財団法人 田附興風会 医学研究所 北野病院 呼吸器センター内科,
2) 同 病理診断科
○網本 久敬¹⁾, 丸毛 聡¹⁾, 前谷 知毅¹⁾, 山田 翔¹⁾, 宇山 倫弘¹⁾,
林 優介¹⁾, 白石 祐介¹⁾, 山城 春華¹⁾, 白田 全弘¹⁾, 伊元 孝光¹⁾,
北島 尚昌¹⁾, 井上 大生¹⁾, 片山 優子¹⁾, 福井 基成¹⁾, 松崎 直美²⁾
- OS19-3. ホルネル症候群を契機に肺癌の診断に至った一例
加古川中央市民病院 呼吸器内科
○矢谷 敦彦, 堀 朱矢, 石田 貢一, 山本 賢, 岩田 帆波, 藤井 真央,
徳永俊太郎, 西馬 照明
- OS19-4. CK7陰性・CK20陽性の腸型肺腺癌の一例
1) 大津赤十字病院 呼吸器科, 2) 同 病理診断科
○濱田健太郎¹⁾, 高橋 珠紀¹⁾, 池田 圭佑¹⁾, 小島 彩加¹⁾, 郷田 康文¹⁾,
嶋 一樹¹⁾, 八木 由生¹⁾, 伏屋 芳紀¹⁾, 西岡 慶善¹⁾, 庄司 剛¹⁾,
片倉 浩理¹⁾, 奥野 知子²⁾, 白瀬 智之²⁾, 酒井 直樹¹⁾
- OS19-5. IgG4関連疾患を合併し, リンパ節腫大の解釈に難渋した間質性肺炎合併肺癌の一例
1) 大阪警察病院 呼吸器内科, 2) 同 呼吸器外科, 3) 同 病理診断科
○池邊 沙織¹⁾, 南 誠剛¹⁾, 岡田 英泰¹⁾, 生田 昌子¹⁾, 西松佳名子¹⁾,
井原 祥一¹⁾, 小牟田 清¹⁾, 寛島 隆史²⁾, 坂巻 靖²⁾, 辻本 正彦³⁾
- OS19-6. 薄壁空洞を呈した肺野末梢陰影の2例
国立病院機構刀根山病院 呼吸器内科
○暮部 裕之, 枝廣 龍哉, 細野 裕貴, 小原 由子, 香川 浩之, 押谷 洋平,
辻野 和之, 藤川 健弥, 橋本 尚子, 好村 研二, 三木 真理, 三木 啓資,
北田 清悟

OS20-1. EGFR 遺伝子変異と EML4-ALK 融合遺伝子が同時陽性であった肺腺癌の1例

1) 国立病院機構 姫路医療センター 呼吸器内科, 2) 同 病理

○高橋 清香¹⁾, 竹野内政紀¹⁾, 平田 展也¹⁾, 平岡 亮太¹⁾, 平野 克也¹⁾,
小南 亮太¹⁾, 水野 翔馬¹⁾, 大西 康貴¹⁾, 加藤 智浩¹⁾, 花岡 健司¹⁾,
鏡 亮吾¹⁾, 勝田 倫子¹⁾, 三宅 剛平¹⁾, 横井 陽子¹⁾, 水守 康之¹⁾,
塚本 宏壮¹⁾, 佐々木 信¹⁾, 河村 哲治¹⁾, 中原 保治¹⁾, 三村 六郎²⁾

OS20-2. G719X と L861Q の2つの EGFR 遺伝子変異陽性を示しアファチニブを長期使用し得た肺腺癌の1例

独立行政法人 国立病院機構 姫路医療センター 呼吸器内科

○小南 亮太, 竹野内政紀, 平岡 亮太, 平田 展也, 平野 克也, 高橋 清香,
大西 康貴, 水野 翔馬, 加藤 智浩, 東野 幸子, 鏡 亮吾, 花岡 健司,
勝田 倫子, 三宅 剛平, 塚本 宏壮, 水守 康之, 横井 陽子, 佐々木 信,
河村 哲治, 中原 保治

OS20-3. トルーソー症候群と意識障害を来した肺腺癌にタルセバが有効であった一例

1) 地方独立行政法人 加古川市民病院機構 加古川中央市民病院 呼吸器内科,

2) 同 神経内科

○山本 賢¹⁾, 堀 朱矢¹⁾, 石田 貢一¹⁾, 矢谷 敦彦¹⁾, 岩田 帆波¹⁾,
藤井 真央¹⁾, 徳永俊太郎¹⁾, 西馬 照明¹⁾, 石原 広之²⁾

OS20-4. T790M 変異陰性癌性髄膜炎に対して liquid biopsy で T790M 変異陽性を検出し, オシメルチニブが奏効した一例

大阪急性期・総合医療センター

○柳瀬 隆文, 九野 貴華, 松本錦之助, 白井 雄也, 光井 雄一, 鈴木真優美,
内田 純二, 上野 清伸, 谷尾 吉郎

OS20-5. Afatinib 開始用量に関する検討

NHO 姫路医療センター

○加藤 智浩, 竹野内政紀, 平田 展也, 平岡 亮太, 平野 克也, 小南 亮太,
高橋 清香, 水野 翔馬, 大西 康貴, 東野 幸子, 花岡 健司, 鏡 亮吾,
勝田 倫子, 横井 陽子, 三宅 剛平, 水守 康之, 塚本 宏壮, 佐々木 信,
河村 哲治, 中原 保治

OS20-6. アレクチニブによる治療中に神経内分泌癌へ形質転換したと考えられた ALK 融合遺伝子陽性肺腺癌の一例

1) 神戸大学医学部附属病院 呼吸器内科, 2) 同 病理診断科

○小山貴与子¹⁾, 桂田 直子¹⁾, 中田 恭介¹⁾, 田村 大介¹⁾, 永野 達也¹⁾,
山本 正嗣¹⁾, 立原 素子¹⁾, 上領 博¹⁾, 小林 和幸¹⁾, 西村 善博¹⁾,
神保 直江²⁾

LS4 12:00～13:00

ランチョンセミナー4

座長 立原 素子

(神戸大学大学院医学研究科 呼吸器内科学分野)

『間質性肺炎合併非小細胞肺癌治療と薬剤性肺炎のマネジメント』

藤本 大智

(神戸市立医療センター中央市民病院)

共催：大鵬薬品工業株式会社

OS21 13:30～14:33

オーラルセッション

肺癌・免疫チェックポイント阻害剤

座長 豆鞆 伸昭

(静岡県立静岡がんセンター 呼吸器内科)

OS21-1. 肺腺癌に対して抗PD-1抗体薬を使用し急性発症1B型糖尿病を発症した1例

1) 明石医療センター呼吸器内科, 2) 同 糖尿病・内分泌内科

○畠山由記久¹⁾, 隅田健太郎²⁾, 高宮 麗¹⁾, 川口 亜記¹⁾, 二ノ丸 平¹⁾,
岡村佳代子¹⁾, 島田天美子¹⁾, 吉村 将¹⁾, 大西 尚¹⁾

OS21-2. Pembrolizumab使用中に気道病変が出現した原発性肺癌の一例

大阪赤十字病院 呼吸器内科

○山谷 昂史, 黄 文禧, 青柳 貴之, 大木元達也, 山田 直生, 石川 遼一,
中井恵里佳, 西 健太, 多木 誠人, 中川 和彦, 森田 恭平, 吉村 千恵,
西坂 泰夫

OS21-3. Pembrolizumab投与中にACTH単独欠損症及び肝障害が出現した一例

1) 神戸市立医療センター西市民病院 呼吸器内科, 2) 同 総合内科

○高田 寛仁¹⁾, 和田 学政¹⁾, 山添 正敏¹⁾, 吉積 悠子¹⁾, 森田 充紀¹⁾,
山下 修二¹⁾, 古田健二郎¹⁾, 西尾 智尋²⁾, 金子 正博¹⁾, 富岡 洋海¹⁾

OS21-4. Pembrolizumab投与中に間質性肺炎, 下垂体機能低下症, 多発関節痛をきたした1例
公益財団法人 田附興風会 医学研究所 北野病院 呼吸器内科

○宇山 倫弘, 丸毛 聡, 前谷 知毅, 山田 翔, 林 優介, 網本 久敬,
白石 祐介, 山城 春華, 白田 全弘, 伊元 孝光, 北島 尚昌, 井上 大生,
片山 優子, 福井 基成

OS21-5. 免疫チェックポイント阻害剤で副腎不全を発症した非小細胞肺癌の3症例

大阪はびきの医療センター 肺腫瘍内科

○原 侑紀, 森泉 和則, 田中 智, 高田 宏宗, 森田沙斗武, 田中 彩子,
森下 直子, 鈴木 秀和, 岡本 紀雄, 平島 智徳

- OS21-6. ペムプロリズマブでPseudo Progressionを認めた肺扁平上皮癌の1例
 1) 兵庫医科大学 内科学 呼吸器科, 2) 同 胸部腫瘍学特定講座
 ○柁木 芳樹^{1,2)}, 横井 崇^{1,2)}, 三上 浩司^{1,2)}, 柴田 英輔^{1,2)}, 金村 晋吾^{1,2)},
 幸田 裕一^{1,2)}, 藤本英利子^{1,2)}, 赤野友美子^{1,2)}, 多田 陽郎^{1,2)}, 南 俊行^{1,2)},
 栗林 康造^{1,2)}, 木島 貴志^{1,2)}
- OS21-7 ニボルマブ投与患者における血球を用いたInflammatory Indexは信頼性があるのか？
 神戸市立医療センター中央市民病院 呼吸器内科
 ○藤本 大智, 細谷 和貴, 河内 勇人, 森 令法, 平林 亮介, 古郷摩利子,
 永田 一真, 中川 淳, 立川 良, 富井 啓介

OS22 14:33～15:27

オーラルセッション

その他腫瘍性肺疾患1

座長 塩田 哲広
 (滋賀県立総合病院 呼吸器内科)

- OS22-1. 特徴的な画像所見を認めた肺原発の癌肉腫の1例
 1) 神戸市立 西神戸医療センター 呼吸器内科, 2) 同 呼吸器外科
 3) 同 病理診断科
 ○木田 陽子¹⁾, 乾 祐輔¹⁾, 佐藤 宏紀¹⁾, 額 力也¹⁾, 桜井 稔泰¹⁾,
 多田 公英¹⁾, 益田 隆広¹⁾, 長田 駿一²⁾, 中西 宗雄²⁾, 大政 貢²⁾,
 石原 美佐³⁾, 橋本 公夫³⁾, 池田 顕彦¹⁾
- OS22-2. 11年の経過で次第に増大した過誤腫の1例
 滋賀県立総合病院
 ○橋本健太郎, 木村 佳代, 野原 淳, 石床 学, 渡邊 壽規, 塩田 哲広
- OS22-3. 生前に肺腫瘍血栓性微小血管症が疑われた1剖検例
 京都市立病院 呼吸器内科
 ○高田 直秀, 江村 正仁, 中村 敬哉, 小林 祐介, 野村奈都子, 五十嵐修太,
 吉岡 秀敏, 西川 圭美
- OS22-4. 傍大動脈弓部に発症し胸腔内迷走神経由来と考えられた神経鞘腫の一例
 石切生喜病院
 ○桑原 学, 佐藤 一郎, 篠木 聖徳, 中辻 優子, 谷 恵利子, 江口 陽介,
 南 謙一
- OS22-5. CTガイド下肺生検で診断された肺原発悪性黒色腫の一例
 1) 神戸市立 西神戸医療センター 呼吸器内科, 2) 同 呼吸器外科
 ○益田 隆広¹⁾, 池田 顕彦¹⁾, 多田 公英¹⁾, 桜井 稔泰¹⁾, 額 力也¹⁾,
 木田 陽子¹⁾, 佐藤 宏紀¹⁾, 乾 佑輔¹⁾, 大政 貢²⁾, 中西 崇雄²⁾
- OS22-6. 当院におけるCTガイド下肺生検296例の合併症検討
 滋賀県立総合病院 呼吸器内科
 ○石床 学, 木村 佳代, 橋本健太郎, 野原 淳, 渡邊 壽規, 塩田 哲広

OS23 15:27~16:21

オーラルセッション

その他腫瘍性肺疾患2

座長 長谷川吉則
(大阪府済生会中津病院 呼吸器内科)

OS23-1. 関節リウマチによる器質化肺炎を治療中、びまん性大細胞型B細胞性リンパ腫を発症した1例

公益財団法人 田附興風会 北野病院 呼吸器センター

○林 優介, 前谷 知毅, 山田 翔, 宇山 倫弘, 網本 久敬, 白石 祐介,
山城 春華, 白田 全弘, 伊元 孝光, 北島 尚昌, 井上 大生, 片山 優子,
丸毛 聡, 福井 基成

OS23-2. 器質化肺炎や肺癌との鑑別が困難であった肺 MALT リンパ腫の1例

1) 天理よろづ相談所病院 呼吸器内科, 2) 同 放射線部

○上山 維晋¹⁾, 中村 哲史¹⁾, 松村 和紀¹⁾, 油谷 英孝¹⁾, 寺田 悟¹⁾,
稲尾 崇¹⁾, 加持 雄介¹⁾, 安田 武洋¹⁾, 橋本 成修¹⁾, 羽白 高¹⁾,
田中 栄作¹⁾, 田口 善夫¹⁾, 野間 恵之²⁾

OS23-3. Williams-Campbell 症候群に合併した肺 MALT リンパ腫の一例

1) 国立病院機構姫路医療センター 呼吸器内科, 2) 同 病理科

○横井 陽子¹⁾, 竹野内政紀¹⁾, 平田 展也¹⁾, 平岡 亮太¹⁾, 平野 克也¹⁾,
小南 亮太¹⁾, 高橋 清香¹⁾, 大西 康貴¹⁾, 東野 幸子¹⁾, 加藤 智浩¹⁾,
花岡 健司¹⁾, 鏡 亮吾¹⁾, 勝田 倫子¹⁾, 三宅 剛平¹⁾, 塚本 宏壮¹⁾,
水守 康之¹⁾, 佐々木 信¹⁾, 河村 哲治¹⁾, 中原 保治¹⁾, 三村 六郎²⁾

OS23-4. 左横隔神経麻痺を契機に発見された潜在性乳癌の1例

1) 大阪府済生会中津病院 呼吸器内科, 2) 同 呼吸器外科

3) 同 病理診断科, 4) 同 外科

○宮崎 慶宗¹⁾, 東 正徳¹⁾, 岡 朋子¹⁾, 佐藤 竜一¹⁾, 佐渡 紀克¹⁾,
寺西 敬¹⁾, 齊藤 隆一¹⁾, 上田 哲也¹⁾, 内野 和哉²⁾, 仙崎 英人³⁾,
古谷 義彦⁴⁾, 長谷川吉則¹⁾

OS23-5. スネアで完全切除した左上葉気管支原発乳頭腫の一例

滋賀県立総合病院

○橋本健太郎, 木村 佳代, 野原 淳, 石床 学, 渡邊 壽規, 塩田 哲広

OS23-6. 異物に関連した気管支内ポリープの一例

結核予防会大阪病院 内科

○東口 将佳, 軸屋龍太郎, 木村 裕美, 松本 智成, 藤井 隆

第 5 会 場

本館 2F 六甲

OS24 9:05～10:08

オーラルセッション

肺真菌症

座長 黄瀬 大輔
(滋賀医科大学 呼吸器内科)

OS24-1. 2年の経過で左右の肺尖部気腫性嚢胞に発症し、切除を余儀なくされた健康成人肺アスペルギルス症の一例

国立病院機構 姫路医療センター 呼吸器内科

○水野 翔馬, 竹野内政紀, 平田 展也, 平岡 亮太, 平野 克也, 小南 亮太, 高橋 清香, 大西 康貴, 東野 幸子, 加藤 智浩, 花岡 健司, 鏡 亮吾, 勝田 倫子, 横井 陽子, 三宅 剛平, 水守 康之, 塚本 宏壮, 佐々木 信, 河村 哲治, 中原 保治

OS24-2. ポリコナゾールでの治療にも関わらず結節から空洞化, 気胸, 胸膜炎へと進展したアスペルギルス症の一例

1) 神戸市立医療センター中央市民病院 呼吸器内科, 2) 病理診断科

○河内 勇人¹⁾, 古郷摩利子¹⁾, 中川 淳¹⁾, 細谷 和貴¹⁾, 平林 亮介¹⁾, 森 令法¹⁾, 伊藤 宗洋¹⁾, 藤本 大智¹⁾, 永田 一真¹⁾, 立川 良¹⁾, 大塚浩二郎¹⁾, 簗智 幸政¹⁾, 今井 幸弘²⁾, 富井 啓介¹⁾

OS24-3. 多発性嚢胞性陰影にて発症した続発性肺クリプトコッカス症の1例

星ヶ丘医療センター

○竹田 倫世, 中山 絵美, 北村 知嵩, 新田 祐子, 辻本 和徳, 前倉 俊也, 中村 孝人

OS24-4. 肺癌手術6年後に肺クリプトコッカス症・髄膜炎で発見されたATLLの1例

1) 独立行政法人 国立病院機構 姫路医療センター 呼吸器内科, 2) 同 病理診断科

○平野 克也¹⁾, 竹野内政紀¹⁾, 平田 展也¹⁾, 平岡 亮太¹⁾, 小南 亮太¹⁾, 高橋 清香¹⁾, 水野 翔馬¹⁾, 大西 康貴¹⁾, 加藤 智浩¹⁾, 鏡 亮吾¹⁾, 花岡 健司¹⁾, 勝田 倫子¹⁾, 三宅 剛平¹⁾, 横井 陽子¹⁾, 水守 康之¹⁾, 塚本 宏壮¹⁾, 佐々木 信¹⁾, 河村 哲治¹⁾, 中原 保治¹⁾, 三村 六郎²⁾

OS24-5. *Mycobacterium.avium* と *Schedosporium boydii* の混合感染による慢性咳嗽の一例

1) 滋賀医科大学 呼吸器内科, 2) 地域医療機能推進機構 滋賀病院 呼吸器科

○村山 恒峻¹⁾, 山口 将史¹⁾, 加藤 悠人¹⁾, 入山 朋子¹⁾, 河島 暁¹⁾, 松尾裕美子¹⁾, 重森 度¹⁾, 内田 泰樹¹⁾, 樋上 雄一¹⁾, 福永健太郎¹⁾, 黄瀬 大輔¹⁾, 大澤 真¹⁾, 長尾 大志¹⁾, 小川恵美子¹⁾, 中野 恭幸¹⁾, 神田 理恵²⁾, 尾柳 大輝²⁾

- OS24-6. 強直性脊椎炎に対するアダリムマブ使用中に発症したアレルギー性気管支肺アスペルギルス症 (ABPA) の1例
 1) 公立甲賀病院 呼吸器内科, 2) 滋賀医科大学医学部付属病院 呼吸器内科
 3) 同 保健管理センター, 4) 同 感染制御部, 5) 済生会守山市民病院 呼吸器内科
 ○入山 朋子¹⁾, 黄瀬 大輔²⁾, 村山 恒峻¹⁾, 加藤 悠人²⁾, 河島 暁²⁾,
 松尾裕美子²⁾, 重森 度⁵⁾, 行村瑠里子²⁾, 内田 泰樹²⁾, 樋上 雄一¹⁾,
 福永健太郎¹⁾, 山口 将史¹⁾, 大澤 真⁴⁾, 小川恵美子³⁾, 長尾 大志²⁾,
 中野 恭幸²⁾
- OS24-7. *Schizophyllum commune* によるアレルギー性気管支肺真菌症の一例
 1) 公益財団法人 天理よろづ相談所病院 呼吸器内科, 2) 同 医学研究所病理診断部
 ○稲尾 崇¹⁾, 中村 哲史¹⁾, 松村 和紀¹⁾, 油谷 英孝¹⁾, 上山 維晋¹⁾,
 寺田 悟¹⁾, 加持 雄介¹⁾, 安田 武洋¹⁾, 橋本 成修¹⁾, 羽白 高¹⁾,
 田中 栄作¹⁾, 田口 善夫¹⁾, 小橋陽一郎²⁾

OS25 10:08~11:02

オーラルセッション

血液疾患関連

座長 土屋 貴昭

(独立行政法人国立病院機構神戸医療センター 呼吸器内科)

- OS25-1. 先行的に器質化肺炎認め、2年後発症した急性白血病症例の検討
 1) 関西医科大学附属病院 卒後臨床研修センター, 2) 同 呼吸器・感染症内科
 3) 同 呼吸器腫瘍内科
 ○廣田 香月¹⁾, 尾形 誠^{1,3)}, 中濱かほり^{2,3)}, 二木麻衣子^{2,3)}, 木畑佳代子^{2,3)},
 金田 俊彦^{2,3)}, 吉岡 弘鎮^{2,3)}, 倉田 宝保^{2,3)}, 宮良 高維^{1,3)}, 野村 昌作³⁾
- OS25-2. HTLV-1キャリアに発症した、血清 (1→3) - β -D-グルカン低値のニューモシスチス肺炎の一例
 神戸市立医療センター 中央市民病院
 ○細谷 和貴, 立川 良, 大塚浩二郎, 河内 勇人, 平林 亮介, 森 令法,
 伊藤 宗洋, 古郷摩利子, 藤本 大智, 永田 一真, 中川 淳, 簗智 幸政,
 富井 啓介
- OS25-3. 上大静脈症候群で発見され、急激な経過で死亡した成人T細胞白血病リンパ腫の1例
 1) 独立行政法人国立病院機構 神戸医療センター 内科, 2) 同 呼吸器内科
 3) 同 腫瘍・血液内科, 4) 同 臨床検査科病理
 ○長田 健司¹⁾, 原 夏実²⁾, 日下部祥人²⁾, 土屋 貴昭²⁾, 清水 一也¹⁾,
 船越 洋平³⁾, 藤田 昌幸⁴⁾
- OS25-4. 繰り返す肺炎で、問診を契機に外来診断ができたGood症候群の1例
 1) 市立伊丹病院 初期研修医, 2) 同 呼吸器内科
 ○福田 郁恵¹⁾, 木下 善詞²⁾, 堅田 敦²⁾, 寒川 貴文²⁾, 牧尾 健史²⁾,
 原 彩子²⁾, 原 聡志²⁾, 細井 慶太²⁾, 関 庚火華²⁾

OS25-5. インフルエンザワクチン接種により発症したと考えられた血小板減少性紫斑病の1例
独立行政法人国立病院機構 刀根山病院

○小原 由子, 枝廣 龍哉, 暮部 裕之, 細野 裕貴, 押谷 洋平, 香川 浩之,
辻野 和之, 好村 研二, 三木 真理, 三木 啓資, 北田 清悟

OS25-6. 一ヶ月の経過で死亡に至った血栓性微小血管症合併が示唆された皮膚筋炎の一例
1) 和歌山県立医科大学 呼吸器内科・腫瘍内科, 2) 同 病理診断科

○垣 貴大¹⁾, 金井 一修¹⁾, 徳留なほみ¹⁾, 高瀬 衣里¹⁾, 田中 将規¹⁾,
春谷 勇平¹⁾, 山形 奈穂¹⁾, 奥田 有香¹⁾, 古田 勝之¹⁾, 村上恵理子¹⁾,
杉本 武哉¹⁾, 寺岡 俊輔¹⁾, 早田 敦志¹⁾, 赤松 弘朗¹⁾, 赤松啓一郎¹⁾,
洪 泰浩¹⁾, 中西 正典¹⁾, 上田 弘樹¹⁾, 割栢 健史²⁾, 山本 信之¹⁾

LS5 12:00~13:00

ランチョンセミナー5

座長 石原 享介
(公益財団法人 兵庫県予防医学協会)

『難治性重症喘息への挑戦』

松本 久子
(京都大学大学院医学研究科)

共催：アストラゼネカ株式会社

OS26 13:30~14:15

オーラルセッション

胸膜疾患1

座長 三上 浩司
(兵庫医科大学 内科学講座 呼吸器科)

OS26-1. 胸水中のADAが高値を示した悪性胸膜中皮腫の2例

1) 和泉市立総合医療センター 呼吸器内科,
2) 大阪市立大学大学院医学研究科呼吸器内科学

○上西 力¹⁾, 上田 隆博¹⁾, 宮本 篤志¹⁾, 柳生 恭子¹⁾, 松下 晴彦¹⁾,
川口 知哉²⁾

OS26-2. 悪性胸膜中皮腫に合併した傍腫瘍症候群の一例

1) 兵庫医科大学 内科学講座 呼吸器科, 2) 同 胸部腫瘍学特定講座

○多田 陽郎¹⁾, 横井 崇^{1,2)}, 三上 浩司^{1,2)}, 柴田 英輔^{1,2)}, 金村 晋吾^{1,2)},
幸田 裕一¹⁾, 柁木 芳樹^{1,2)}, 藤本英利子^{1,2)}, 赤野友美子¹⁾, 南 俊行^{1,2)},
栗林 康造^{1,2)}, 木島 貴志^{1,2)}

OS26-3. ウロキナーゼ投与が奏効し局所麻酔下胸腔鏡で診断し得た著明なフィブリン網を伴う悪性胸膜中皮腫の1例

日本赤十字社和歌山医療センター 呼吸器内科

○寺下 聡, 河内 寛明, 吉田 寛, 田中瑛一朗, 野口 進, 深尾あかり,
田尻 智子, 池上 達義, 堀川 禎夫, 杉田 孝和

OS26-4. 胸壁が原発と考えられた扁平上皮癌の一例

1) 国立病院機構姫路医療センター 呼吸器内科, 2) 同 病理診断科

○竹野内政紀¹⁾, 鏡 亮吾¹⁾, 平田 展也¹⁾, 平岡 亮太¹⁾, 平野 克也¹⁾,
高橋 清香¹⁾, 小南 亮太¹⁾, 水野 翔馬¹⁾, 大西 康貴¹⁾, 加藤 智浩¹⁾,
花岡 健司¹⁾, 勝田 倫子¹⁾, 三宅 剛平¹⁾, 水守 康之¹⁾, 塚本 宏壮¹⁾,
佐々木 信¹⁾, 河村 哲治¹⁾, 中原 保治¹⁾, 三村 六郎²⁾

OS26-5. 結核性胸膜炎との鑑別を要したPEL-LLの1例

1) 近畿大学 医学部 呼吸器・アレルギー内科, 2) 同 病理学教室

○佐野安希子¹⁾, 大森 隆¹⁾, 清水 重喜²⁾, 國田 裕貴¹⁾, 吉川 和也¹⁾,
御勢 久也¹⁾, 佐伯 翔¹⁾, 山崎 亮¹⁾, 綿谷奈々瀬¹⁾, 西川 裕作¹⁾,
西山 理¹⁾, 山縣 俊之¹⁾, 岩永 賢司¹⁾, 佐野 博幸¹⁾, 久米 裕昭¹⁾,
原口 龍太¹⁾, 東田 有智¹⁾

OS27 14:15~15:09

オーラルセッション

胸膜疾患2

座長 月野 光博

(彦根市立病院 呼吸器科)

OS27-1. 局所麻酔下胸腔鏡検査を施行した縦隔内仮性脾嚢胞による脾性胸水の一例

1) 大阪市立十三市民病院, 2) 明和病院, 3) 神戸労災病院

○島津 葉月¹⁾, 高木 康裕¹⁾, 橋本 昌枝²⁾, 呉家 圭祐³⁾, 白石 訓¹⁾

OS27-2. 膿胸を契機に診断しえた脾性胸水の一例

1) 神鋼記念病院 呼吸器内科, 2) 同 消化器内科

○高田 尚哉¹⁾, 門田 和也¹⁾, 田中 悠也¹⁾, 久米佐知枝¹⁾, 井上 明香¹⁾,
岡田 信彦¹⁾, 吉松 昭和¹⁾, 伊藤 公一¹⁾, 笠井 由隆¹⁾, 梶屋 大輝¹⁾,
鈴木雄二郎¹⁾, 松本 善秀²⁾

OS27-3. 脾液瘻による左大量血性胸水の1例

1) 堺市立総合医療センター 呼吸器内科, 2) 同 消化器内科

○小高 直子¹⁾, 西田 幸司¹⁾, 中野 仁夫¹⁾, 林 靖大¹⁾, 高岩 卓也¹⁾,
梶田 元¹⁾, 高島 純平¹⁾, 草間 加与¹⁾, 郷間 巖¹⁾, 光藤 大地²⁾,
平山 健寛²⁾

OS27-4. 慢性肥厚性胸膜炎に対し、胸腔鏡下肺剥皮術にて肺拡張不全が改善された一例

神戸市立西神戸医療センター 呼吸器外科

○長田 駿一, 中西 崇雄, 本山 秀樹, 大政 貢

OS27-5. 経カテーテル的動脈塞栓術が奏功した胸腔内 chronic expanding hematoma の1例

1) 神戸市立医療センター中央市民病院 呼吸器内科, 2) 同 放射線診断科

○森 令法¹⁾, 立川 良¹⁾, 細谷 和貴¹⁾, 河内 勇人¹⁾, 平林 亮介¹⁾,
古郷摩利子¹⁾, 藤本 大智¹⁾, 永田 一真¹⁾, 中川 淳¹⁾, 簗智 幸政¹⁾,
服部 優一²⁾, 稲垣 真裕²⁾, 上田 浩之²⁾, 伊藤 亨²⁾, 富井 啓介¹⁾

OS27-6. 50%ブドウ糖液を使用した胸膜癒着術直後に急速に呼吸状態が増悪した2症例

1) 彦根市立病院 呼吸器内科, 2) 同 呼吸器外科

○桂木 淳志¹⁾, 濱田 哲¹⁾, 岡本 菜摘¹⁾, 渡邊 勇夫¹⁾, 林 栄一²⁾,
月野 光博¹⁾