

第82回日本呼吸器学会
第112回日本結核病学会

近畿地方会

日 時：平成25年12月7日(土) 午前9時より

会 場：千里ライフサイエンスセンター

〒560-0082 大阪府豊中市新千里東町1-4-2
TEL 06-6873-2010 (代表)

会 長 林 清 二

独立行政法人国立病院機構 近畿中央胸部疾患センター 院長

〒591-8555 大阪府堺市北区長曾根町 1180 TEL 072-252-3021 (代表)

参加者、発表者へのご案内

1. 参加者は総合受付(5F/ロビー)で参加費3,000円をお支払いください。受付は8時30分より開始します。日本呼吸器学会近畿支部代議員の方で、代議員会に出席される方は会費2,000円を別途お支払いください。
2. 会場内では携帯電話は電源オフかマナーモードにしてください。
3. このプログラムは必ずご持参ください。当日会場で1,000円にて販売いたしますが、部数に限りがございます。

＜日本呼吸器学会 専門医資格更新のための単位取得について＞

対象者：日本呼吸器学会専門医の資格をお持ちの方

地方会出席の5単位、演者はこれに3単位が加算されます。

教育講演出席は5単位です。事前申込は不要です。当日、呼吸器学会近畿支部事務局のデスクにてバーコードを読み取って参加登録の受付をいたしますので、日本呼吸器学会の会員カードをお持ちください。

＜発表者の方へ＞

1. 一般演題の口演時間は6分、討論時間は3分です。時間厳守をお願いします。
2. 全会場PCによる発表です。PowerPoint(Windows版)で作成したデータをCD-RおよびUSBメモリー、あるいはPCにてご持参ください。なお、主催者側で用意するPCのOSはWindows 7で、PowerPointのバージョンはMicrosoft PowerPoint 2003～2013です。
3. 発表30分前までにデータ受付(5F/ロビー)にて試写を終えてください。発表データは完成版のみ、お持ちください。データ受付は8時30分より開始します。
※音声は受け付けられません。
※Macintoshで作成されたデータについては、ご自身のPCをお持ち込みください。
※PCをお持ち込みになる場合は、PCに付属のACアダプタを必ずご持参ください。
※会場で用意するPCケーブルコネクタの形状はMiniD-sub15ピンです。この形状に合ったPCをご使用ください。また、この形状に変換するコネクタを必要とする場合は、必ずご自身でお持ちください。
4. 抄録の訂正をご希望の方は、データ受付にプリントアウト2部と抄録データを入れたCD-Rをお持ちください。抄録は演題名・所属・発表者名・本文を含めて500字以内です。

＜発表演題に関する利益相反(COI)の開示について＞

全ての発表・講演について、筆頭演者はCOI(利益相反)の開示が求められます。スライド2枚目にCOIの開示内容を提示してください。

スライド例

近畿地方会口頭発表時、
申告すべきCOI状態がない時



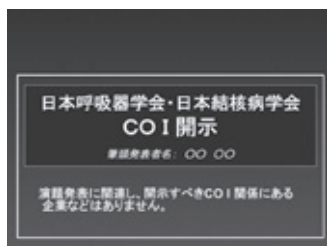

近畿地方会口頭発表時、
申告すべきCOI状態がある時



※詳細は利益相反ページをご覧ください。

一般社団法人日本呼吸器学会 「利益相反(COI)について」

URL: http://www.jrs.or.jp/home/modules/others/index.php?content_id=38

一般社団法人日本結核病学会 倫理委員会「利益相反(COI)関連」

URL: <http://www.kekkaku.gr.jp/hp/commit/commit13.html>

医学生・研修医アワードについて

医学生と初期研修医の皆さんにご発表いただき、発表当日に各セッションから最優秀演題と優秀演題を選考し、表彰いたします。

＜アワードセッション発表者へ＞

各セッション終了直後に審査および表彰式を行います。ご自身の発表後は会場から退席せず、会場内でお待ちください。

＜アワードセッション発表時間について＞

他の一般演題と同様、発表6分、討論3分です。データ受付方法やCOI開示についてもP1をご参照ください。

＜発表者の変更について＞

万一、予定していた発表者に変更となる場合は、変更後の発表者がアワード応募資格条件を満たしているかご確認のうえ、必ず運営事務局までお知らせください。

＜アワードセッション審査基準＞

1. **審査対象**：アワードセッションで発表された演題で、当日の発表者がアワードセッション応募資格を満たす演題を審査対象とします。
応募資格：医学部学生、卒後5年目までの医師
2. **審査方法**：各セッションの座長1名、審査員2名が評価項目ごとに点数評価を行い、その合計を演題の評点とします。
3. **表彰演題**：各セッションの発表演題中の最高得点を得た1題を最優秀演題、次の高得点演題1題を優秀演題とします。同点演題が出た場合は座長が最優秀演題あるいは優秀演題各1題を選定します。
4. **表彰式**：各セッション終了後、座長が最優秀演題、優秀演題を発表し、表彰を行います。
5. **演題の評価項目**
 - ①医学的妥当性：あり2点、なし0点
 - ②倫理指針への配慮：あり2点、なし0点
 - ③新規性：あり2点、ややあり1点、なし0点
 - ④学会員への寄与(医学的有用性の有無)：あり2点、ややあり1点、なし0点
 - ⑤プレゼンテーション能力(口演技術とスライド作成技術)：
大変良い5点、良い4点、ふつう3点、やや劣る2点、劣る1点

会場案内図

5F



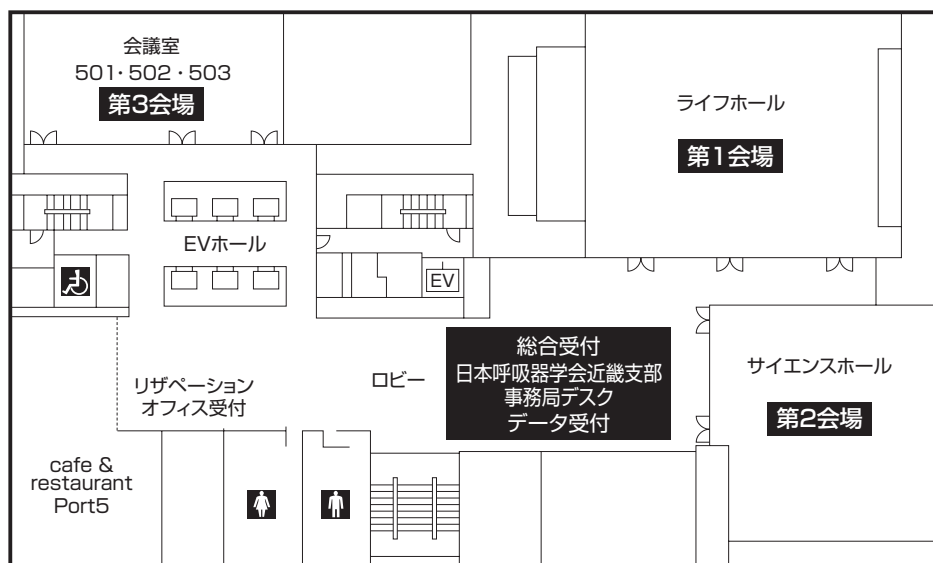

6F



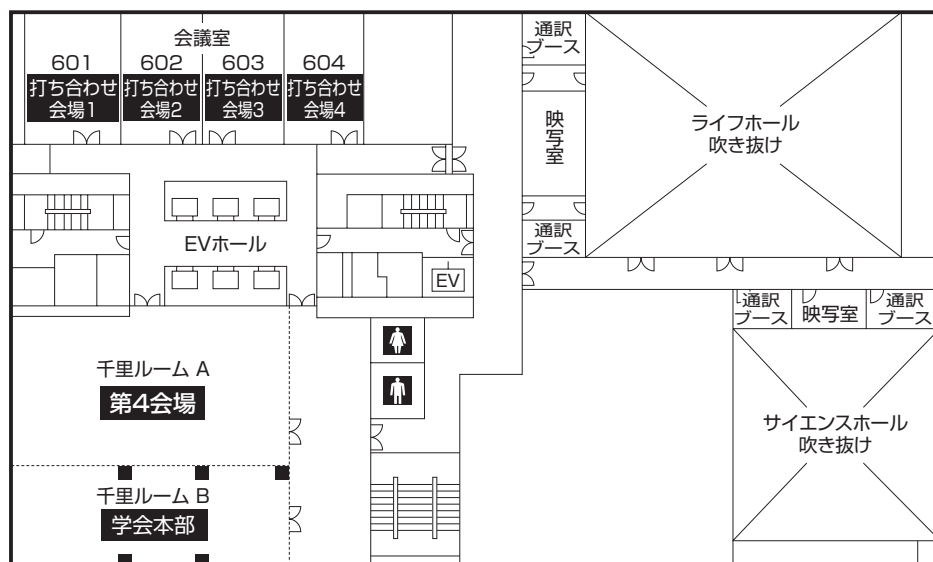

7F



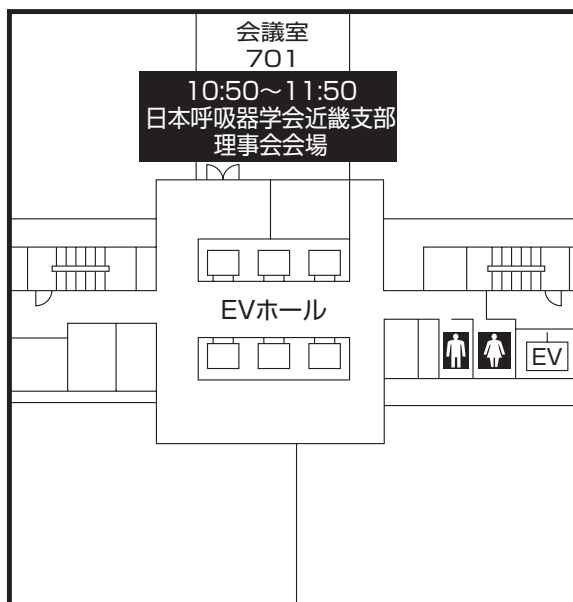

8F



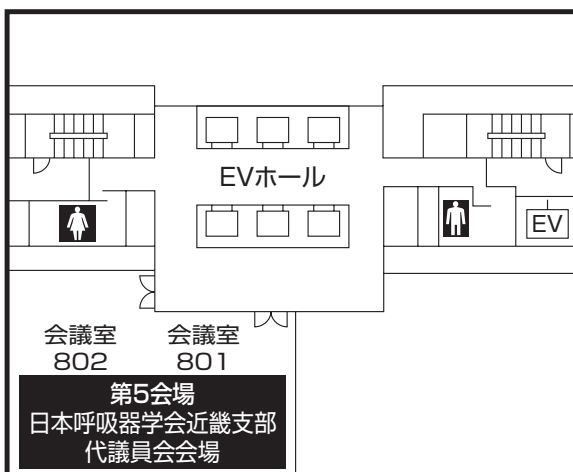

学会進行予定表 (一般演題：発表6分, 討論3分)

	第1会場 (5F/ライフホール)	第2会場 (5F/サイエンスホール)	第3会場 (5F/501～503号室)
8:55			
9:00	開会の辞		
	呼吸器感染症1 (9:00～9:54) 座長：伊藤 功朗 (1～6)	結核 1 (9:00～9:45) 座長：田中 栄作 (23～27)	肺腫瘍 1 (9:00～9:45) 座長：小谷 義一 (65～69)
10:00	呼吸器感染症2 (9:54～10:48) 座長：北田 清悟 (7～12)	結核 2 (9:45～10:30) 座長：松本 智成 (28～32)	肺腫瘍 2 (9:45～10:39) 座長：浅見 和弘 (70～75)
11:00	肺循環障害・SAS (10:48～11:42) 座長：友田 恒一 (13～18)	非結核性抗酸菌症 (10:30～11:15) 座長：露口 一成 (33～37)	肺腫瘍 3 (10:39～11:33) 座長：小牟田 清 (76～81)
12:00			
	ランチョンセミナー 1 (12:00～13:00) 『呼吸器感染症に対する 診断アプローチと適正使用の考え方』 座長：鈴木 克洋 演者：高倉 俊二 共催：第一三共株式会社	ランチョンセミナー 2 (12:00～13:00) 『非小細胞肺癌における EGFR-TKI の位置づけ』 座長：工藤 新三 演者：川口 知哉 共催：中外製薬株式会社	第4回 呼吸器科診療にたずさわる 医師支援を考えるフォーラム (12:00～13:00)
13:00			
	日本呼吸器学会近畿支部 総会 (13:05～13:20)		
14:00	呼吸不全 (13:30～14:06) 座長：松岡 洋人 (19～22)	肺腫瘍 4 (13:20～14:23) 座長：平島 智徳 (38～44)	医学生・研修医アワード1 (間質性肺炎) (13:20～14:33) 座長：半田 知宏 (82～88)
15:00	教育講演 (14:25～17:25) 1. 『本邦における肺移植の現状』 (14:25～15:25) 座長：立花 功 演者：井上 匡美	肺腫瘍 5 (14:23～15:26) 座長：木村 達郎 (45～51)	医学生・研修医アワード2 (気道疾患・その他) (14:33～15:37) 座長：栩野 吉弘 (89～94)
16:00	2. 『じん肺・ 石綿関連疾患の臨床について』 (15:25～16:25) 座長：田村 猛夏 演者：岸本 卓巳	肺腫瘍 6 (15:26～16:20) 座長：船越 俊幹 (52～57)	医学生・研修医アワード3 (膠原病性肺疾患・その他) (15:37～16:41) 座長：富岡 洋海 (95～100)
17:00	3. 『呼吸器疾患の身体所見と聴診』 (16:25～17:25) 座長：長 澄人 演者：長坂 行雄	胸膜・縦隔疾患 (16:20～17:23) 座長：上野 清伸 (58～64)	
	閉会の辞		

第4会場 (6F/千里ルームA)	第5会場 (8F/801・802号室)	
		8:55
		9:00
間質性肺炎1 (9:00～9:45) 座長：井上 幸治 (101～105)	アレルギー性肺疾患1 (9:00～9:54) 座長：富井 啓介 (141～146)	
間質性肺炎2 (9:45～10:30) 座長：河村 哲治 (106～110)	アレルギー性肺疾患2 (9:54～10:48) 座長：鴨井 博 (147～152)	10:00
間質性肺炎3 (10:30～11:15) 座長：新井 徹 (111～115)	稀少肺疾患・その他 (10:48～11:51) 座長：長尾 大志 (153～159)	11:00
心身医学・緩和ケア (11:15～12:00) 座長：松田 能宣 (116～120)		
ランチョンセミナー3 (12:00～13:00) 座長：坂谷 光則 (1)「石綿による肺がん及びびまん性胸膜皮厚の認定基準の改正について」 演者：田村 猛夏 (2)「石綿救済法の新たな認定基準及び留意事項について」 演者：大林 千穂 共催：独立行政法人環境再生保全機構	日本呼吸器学会近畿支部 代議員会 (12:10～13:00)	12:00
		13:00
医学生・研修医アワード4 (呼吸不全・肺循環障害) (13:20～14:24) 座長：森 雅秀 (121～126)	医学生・研修医アワード7 (肺腫瘍2) (13:20～14:33) 座長：後藤 功 (160～166)	14:00
医学生・研修医アワード5 (呼吸器感染症) (14:24～15:37) 座長：林 三千雄 (127～133)	医学生・研修医アワード8 (肺腫瘍3) (14:33～15:37) 座長：木島 貴志 (167～172)	15:00
医学生・研修医アワード6 (肺腫瘍1) (15:37～16:50) 座長：安宅 信二 (134～140)	医学生・研修医アワード9 (肺腫瘍4) (15:37～16:50) 座長：三尾 直士 (173～179)	16:00
		17:00

教育講演

【第1会場(5F/ライフホール) 14:25～17:25】

1. 本邦における肺移植の現状 (14:25～15:25)

座 長：立花 功 (日本生命済生会付属日生病院 副院長・総合内科 部長)

演 者：井上 匡美 (大阪大学大学院医学系研究科 外科学講座 呼吸器外科学 講師)

2. じん肺・石綿関連疾患の臨床について (15:25～16:25)

座 長：田村 猛夏 (国立病院機構奈良医療センター 副院長)

演 者：岸本 卓巳 (岡山労災病院 副院長)

3. 呼吸器疾患の身体所見と聴診 (16:25～17:25)

座 長：長 澄人 (大阪府済生会吹田病院 副院長・呼吸器病センター長)

演 者：長坂 行雄 (洛和会音羽病院 洛和会京都呼吸器センター 所長)

ランチョンセミナー

【12:00～13:00】

1. 呼吸器感染症に対する診断アプローチと適正使用の考え方

座 長：鈴木 克洋 (国立病院機構近畿中央胸部疾患センター 統括診療部長)

演 者：高倉 俊二 (京都大学大学院医学研究科 臨床病態検査学)

共 催：第一三共株式会社

会 場：第1会場(5F/ライフホール)

2. 非小細胞肺癌におけるEGFR-TKIの位置づけ

座 長：工藤 新三 (大阪市立大学医学部附属病院 呼吸器内科 病院教授)

演 者：川口 知哉 (国立病院機構近畿中央胸部疾患センター 内科系部長)

共 催：中外製薬株式会社

会 場：第2会場(5F/サイエンスホール)

3. (1)石綿による肺がん及びびまん性胸膜皮厚の認定基準の改正について

演 者：田村 猛夏 (国立病院機構奈良医療センター 副院長)

(2)石綿救済法の新たな認定基準及び留意事項について

演 者：大林 千穂 (奈良県立医科大学 病理診断学講座 教授)

座 長：坂谷 光則 (医仁会精華町国民健康保険病院 顧問)

共 催：独立行政法人環境再生保全機構

会 場：第4会場(6F/千里ルームA)

日本呼吸器学会近畿支部 主催
第4回 呼吸器科診療にたずさわる医師支援を考えるフォーラム

日 時：平成25年12月7日（土）12:00～13:00

会 場：千里ライフサイエンスセンター 5F/501～503号室（第3会場）

参加費：無料 ※第82回日本呼吸器学科近畿地方会と同日・同会場にて開催

※昼食をご用意しております。（無料）

日本呼吸器学会近畿支部主催で、『呼吸器科診療にたずさわる医師支援を考えるフォーラム』を開催いたします。

呼吸器科診療にたずさわる医師の支援に関して、学生、研修医、医師等、男性、女性を問わず、それぞれの立場からのご意見、ご提案、問題提起をいただきたいと思います。

司会 須崎 康恵（奈良県立医科大学 内科学第二講座／
奈良県立医科大学 女性研究者支援センター コーディネーター）
吉村 千恵（大阪赤十字病院 呼吸器科部）

第1部 講演 12:00～12:30

『女性医師支援について、大阪医療センターでの病児保育の恩恵(仮)』

渋谷 博美(国立病院機構大阪医療センター 麻酔科・職員研修部)

第2部 パネルディスカッション 12:30～13:00

『医療機関における望ましい勤務環境とワークライフバランス(仮)』

世話人 日本呼吸器学会近畿支部 理事

支部長／東田 有智(近畿大学医学部 呼吸器・アレルギー内科)

理 事／木村 弘*(奈良県立医科大学 内科学第二講座)

中野 孝司(兵庫医科大学 内科学 呼吸器・RCU科)

平田 一人(大阪市立大学大学院医学研究科 呼吸器内科学)

三嶋 理晃(京都大学大学院医学研究科 呼吸器内科学)

*フォーラムアドバイザー

ワーキンググループ

事務局長／佐野 博幸(近畿大学医学部 呼吸器・アレルギー内科)

委 員／有本太一郎(京都府立医科大学 呼吸器内科)

市川 朋宏(和歌山県立医科大学 内科学第三講座)

須崎 康恵(奈良県立医科大学 内科学第二講座／
奈良県立医科大学 女性研究者支援センター コーディネーター)

長尾 大志(滋賀医科大学 呼吸器内科)

岡 隆子(大阪市立大学大学院医学研究科 呼吸器内科学)

樫木 暢子(神戸大学大学院医学研究科 呼吸器内科学)

平井 豊博(京都大学大学院医学研究科 呼吸器内科学)

平田 陽彦(大阪大学大学院医学系研究科 呼吸器・免疫アレルギー内科学)

前田 理沙(兵庫医科大学 内科学呼吸器・RCU科)

吉村 千恵(大阪赤十字病院 呼吸器科部)

■フォーラムお問い合わせ先 日本呼吸器学会近畿支部 事務局

〒541-0046 大阪市中央区平野町3-2-13 平野町中央ビル4F 福田商店広告部内

TEL：06-6231-2723 FAX：06-6231-2805

E-mail：jrskinki@adfukuda.jp

※参加は無料です。お気軽にご参加ください。

第 1 会 場

5F/ライフホール

開会の辞 (8:55～9:00)

会長 林 清 二

呼吸器感染症 1 (9:00～9:54)

座長 伊 藤 功 朗
(京都大学医学部附属病院 呼吸器内科)

1. コナサナギタケによるアレルギー性気管支肺真菌症の一例
住友病院 呼吸器内科
○奥村 太郎, 坂下 拓人, 森田 吉恵, 門田 和也, 古下 義彦, 重松三知夫
2. 肺 M.avium 症, tracheopathia osteochondroplastica に合併したアレルギー性気管支肺真菌症の 1 例
神戸西市民病院 呼吸器内科
○中尾真一郎, 富岡 洋海, 豆鞆 伸昭, 山下 修司, 関谷 怜奈, 金田 俊彦,
木田 陽子, 西尾 智尋, 金子 正博
3. 多発結節・腫瘤影を呈し肺癌との鑑別を要したクリプトコッカス症の 1 例
国立病院機構近畿中央胸部疾患センター 内科¹⁾,
同 臨床研究センター呼吸不全・難治性疾患研究部²⁾, 同 臨床検査科³⁾
○園延 尚子¹⁾, 橘 和延^{1,2)}, 西條 伸彦¹⁾, 香川 智子¹⁾, 菅原 玲子¹⁾,
井上 康¹⁾, 露口 一成¹⁾, 鈴木 克洋¹⁾, 林 清二¹⁾
4. 後腹膜線維症の治療中に発症した肺クリプトコッカス症の 1 例
京都市立病院 呼吸器内科
○中村 敬哉, 江村 正仁, 張 孝徳, 小林 祐介, 野溝 岳, 野村奈都子,
五十嵐修太, 吉岡 秀敏, 太田 登博
5. 肺クリプトコッカス症の一例
神戸市立医療センター西市民病院 呼吸器内科¹⁾, 同 臨床病理科²⁾
○西尾 智尋¹⁾, 中尾真一郎¹⁾, 豆鞆 伸昭¹⁾, 関谷 怜奈¹⁾, 山下 修司¹⁾,
金田 俊彦¹⁾, 木田 陽子¹⁾, 金子 正博¹⁾, 富岡 洋海¹⁾, 勝山 栄治²⁾
6. 牛肉の生食が原因と考えられた肺トキソカラ症の 1 例
国立病院機構姫路医療センター 呼吸器内科¹⁾, 同 放射線科²⁾
○白石 幸子¹⁾, 大西 康貴¹⁾, 福光 研介¹⁾, 加藤 智浩¹⁾, 勝田 倫子¹⁾,
鏡 亮吾¹⁾, 横山 俊秀¹⁾, 水守 康之¹⁾, 塚本 宏壮¹⁾, 横井 陽子¹⁾,
寺田 邦彦¹⁾, 守本 明枝¹⁾, 佐々木 信¹⁾, 河村 哲治¹⁾, 中原 保治¹⁾,
望月 吉郎¹⁾, 東野 貴徳¹⁾

7. 肺ノカルジア症59例の臨床的検討

国立病院機構近畿中央胸部疾患センター 内科¹⁾, 同 臨床研究センター²⁾,
同 臨床検査科³⁾, 同 放射線科⁴⁾

○倉原 優¹⁾, 橘 和延^{1,2)}, 富田 元久³⁾, 露口 一成²⁾, 審良 正則⁴⁾,
鈴木 克洋¹⁾, 林 清二¹⁾

8. 短期間に同時発症したレジオネラ肺炎の4症例

彦根市立病院 呼吸器科

○重森 度, 月野 光博, 渡邊 勇夫, 金田 祥平, 林 栄一

9. 抜菌が病態改善に寄与したと考えられる septic emboli の一例

神戸市立医療センター中央市民病院 呼吸器内科

○藤本 大智, 清水 亮子, 加藤 了資, 大歳 丈博, 川村 卓久, 玉井 浩二,
松本 健, 永田 一真, 中川 淳, 大塚今日子, 大塚浩二郎, 片上 信之,
富井 啓介

10. crazy paving appearance を呈した侵襲性肺炎球菌感染症の一例

星ヶ丘厚生年金病院 呼吸器内科¹⁾, 同 感染制御内科²⁾, 同 総合内科³⁾, 同 麻酔科⁴⁾

○片山公実子¹⁾, 菱矢 直邦²⁾, 林 美奈³⁾, 辻本 和徳²⁾, 新田 祐子¹⁾,
一本松英恵¹⁾, 小川 修平¹⁾, 中村 孝人¹⁾, 森 正信⁴⁾

11. マイコプラズマ感染症におけるイムノカード法の感度・特異度

国立病院機構大阪南医療センター 呼吸器科¹⁾, 同 研修医²⁾

○山口 統彦¹⁾, 井原 祥一¹⁾, 本多 英弘¹⁾, 藤崎 一基²⁾, 白井 雄也²⁾,
貴志 豪俊²⁾, 森本 彬人²⁾

12. トシリズマブ使用中の関節リウマチ患者に発症した膿胸の一例

大阪市立大学大学院医学研究科 呼吸器内科学¹⁾, 大阪市立大学 臨床腫瘍学²⁾

○山田 一宏¹⁾, 栩野 吉弘¹⁾, 吉本 直樹¹⁾, 中井 俊之¹⁾, 井尻 尚樹¹⁾,
山本 典雄¹⁾, 玉垣 学也¹⁾, 吉井 直子¹⁾, 岡 隆子¹⁾, 今橋由美子¹⁾,
松浦 邦臣¹⁾, 浅井 一久¹⁾, 光岡 茂樹^{1,2)}, 宇治 正人¹⁾, 木村 達郎¹⁾,
鴨井 博¹⁾, 金澤 博¹⁾, 工藤 新三^{1,2)}, 平田 一人¹⁾

13. Obstructive sleep apnea syndromeにMandibular advancement splintを導入しPSGで効果確認できた症例の検討

橋本市民病院 呼吸器内科¹⁾，同 消化器内科²⁾，同 代謝内科³⁾，同 内科⁴⁾，
同 歯科・口腔外科⁵⁾，同 乳腺呼吸器外科⁶⁾，同 耳鼻咽喉科⁷⁾，同 循環器内科⁸⁾，
近畿大学医学部堺病院 呼吸器アレルギー内科⁹⁾，
近畿大学医学部付属病院 呼吸器アレルギー内科¹⁰⁾

○藤田 悦生¹⁾，樋口 洋史¹⁾，阪中啓一郎²⁾，丹羽 徹²⁾，大星 隆司³⁾，
岡田 和也⁴⁾，寒川 浩道⁴⁾，南方 保⁴⁾，小松 誉和⁵⁾，中谷 現⁵⁾，
太田 文典⁶⁾，川嶋沙代子⁶⁾，西村日出子⁷⁾，小林 克暢⁸⁾，榊野 富造⁸⁾，
星屋 博信⁸⁾，西川 裕作⁹⁾，宮嶋 宏之¹⁰⁾，東田 有智¹⁰⁾，山本 勝廣⁸⁾

14. 結核後遺症からの咯血を契機にしたこつぼ心筋障害をきたした一例

大阪市立総合医療センター 呼吸器内科

○香川 直美，津田 学，小林 大起，住谷 充弘，少路 誠一

15. 繰り返す奇異性脳塞栓症を合併した肺動静脈瘻に対しコイル塞栓術を行った1例

奈良県立奈良病院 呼吸器内科¹⁾，同 放射線科²⁾

○大田 正秀¹⁾，竹澤 祐一¹⁾，伊藤 武文¹⁾，小林 真也¹⁾，藤原 清宏¹⁾，
杉村 裕子¹⁾，井上 正義²⁾

16. 肺動静脈奇形と鑑別が困難であったAUSPV（anomalous unilateral single pulmonary vein）の1症例

京都桂病院 呼吸器センター 呼吸器内科

○西村 知子，岩坪 重彰，橋本 教正，砂留 広伸，岩田 敏之，山藤 緑，
西村 尚志

17. 部分肺静脈還流異常症の1例

兵庫医科大学病院 内科学 呼吸器RCU科¹⁾，同 がんセンター²⁾

○三上 浩司¹⁾，幸田 裕一¹⁾，藤本英利子¹⁾，柊木 芳樹¹⁾，堀尾 大介¹⁾，
金村 晋吾¹⁾，柴田 英輔¹⁾，大桑 久弥¹⁾，神谷 瞳¹⁾，本田 実紀¹⁾，
政近江利子¹⁾，大搦泰一郎²⁾，前田 理沙¹⁾，野木 佳孝¹⁾，寺田 貴普¹⁾，
田村 邦宣¹⁾，田端 千春¹⁾，中野 孝司^{1,2)}

18. 咯血・肺循環センターにおける気管支動脈塞栓術 長期成績の検討

岸和田盈進会病院 咯血・肺循環センター¹⁾，富喜会くにさだ医院²⁾

○石川 秀雄¹⁾，中谷 幸造¹⁾，高藤 淳¹⁾，納谷 貴之¹⁾，川上 寛明¹⁾，
國定 慶太²⁾

呼吸不全 (13:30～14:06)

座長 松 岡 洋 人
(大阪府立呼吸器・アレルギー医療センター 呼吸器内科)

19. 側彎症によるⅡ型呼吸不全に対し、iVAPSモードのNPPVが有効であった一例
田附興風会医学研究所北野病院 呼吸器センター
○羽間 大祐, 北島 尚昌, 石島見佳子, 松木 隆典, 井上 大生, 高松 和史,
石床 学, 糸谷 涼, 丸毛 聡, 櫻本 稔, 福井 基成
20. SLE, 強皮症, シェーグレン症候群患者合併したⅡ型呼吸不全に対して夜間NPPVが有効であった一例
田附興風会医学研究所北野病院 呼吸器センター¹⁾,
同 リウマチ膠原病内科²⁾
○松木 隆典¹⁾, 羽間 大祐¹⁾, 石島見佳子¹⁾, 北島 尚昌¹⁾, 井上 大生¹⁾,
高松 和史¹⁾, 糸谷 涼¹⁾, 石床 学¹⁾, 丸毛 聡¹⁾, 櫻本 稔¹⁾,
白杉 郁²⁾, 旗地さおり²⁾, 八木田正人²⁾
21. 持続的経皮炭酸ガスモニターが夜間NPPV導入に極めて有用であった脊椎カリエス後遺症の一例
神戸市立医療センター中央市民病院 呼吸器内科
○大塚今日子, 加藤 了資, 清水 亮子, 藤本 大智, 大歳 丈博, 玉井 浩二,
川村 卓久, 松本 健, 永田 一真, 中川 淳, 大塚浩二郎, 富井 啓介
22. 重症呼吸器感染症による呼吸不全に対してNPPVを用いて治療しえた2例
大阪警察病院 呼吸器内科
○矢賀 元, 益弘健太郎, 西蔭 悠, 二見 真史, 木庭 太郎, 南 誠剛,
緒方 嘉隆, 山本 傑, 小牟田 清

教育講演 (14:25～17:25)

- 1) 本邦における肺移植の現状 (14:25～15:25)
座 長: 立花 功 (日本生命済生会付属日生病院 副院長・総合内科 部長)
演 者: 井上 匡美 (大阪大学大学院医学系研究科 外科学講座 呼吸器外科学 講師)
- 2) じん肺・石綿関連疾患の臨床について (15:25～16:25)
座 長: 田村 猛夏 (国立病院機構奈良医療センター 副院長)
演 者: 岸本 卓巳 (岡山労災病院 副院長)
- 3) 呼吸器疾患の身体所見と聴診 (16:25～17:25)
座 長: 長 澄人 (大阪府済生会吹田病院 副院長・呼吸器病センター長)
演 者: 長坂 行雄 (洛和会音羽病院 洛和会京都呼吸器センター 所長)
-

閉会の辞 (17:25)

会長 林 清 二

第 2 会 場

5F/サイエンスホール

結核 1 (9:00～9:45)

座長 田 中 栄 作
(天理よろづ相談所病院 感染症管理センター)

23. 結核性腹膜炎・頸部リンパ節炎を伴った播種性肺結核の1例
市立岸和田市民病院 呼吸器内科¹⁾, 同 呼吸器外科²⁾, 同 消化器内科³⁾
○新谷 亮多¹⁾, 内田 泰樹¹⁾, 清川 寛文¹⁾, 三浦 幸樹²⁾, 松本 和也²⁾,
高谷 晴夫³⁾, 加藤 元一¹⁾
24. 最近経験した閉鎖性空洞を伴った肺結核治療失敗の1例
喜望会谷向病院 呼吸器科
○坪田 典之
25. LTBIに対するINH投与により好酸球性肺炎をきたした一例
ベルランド総合病院 呼吸器内科¹⁾, 同 腫瘍内科²⁾
○梅田 喜亮¹⁾, 京本 陽行¹⁾, 久保 寛明¹⁾, 小川 未来¹⁾, 柴多 渉¹⁾,
千葉 玲哉¹⁾, 稲田 祐也¹⁾, 後藤 充晴¹⁾, 眞本 卓司¹⁾, 畠中 章五¹⁾,
梁 尚志²⁾
26. 転移性骨腫瘍との鑑別を要した脊椎カリエスの一例
公立八鹿病院
○塩田 哲広, 岩根 成豪, 櫻井 禎子, 辻本 大起, 杉山 陽介, 寺下 聡
27. 拡張型心筋症の経過観察中に発症し心不全との鑑別を要した結核性心膜炎の一例
国立病院機構奈良医療センター 内科
○澤田 宗生, 森岡友佳里, 田村 緑, 田中小百合, 芳野 詠子, 久下 隆,
玉置 伸二, 田村 猛夏

結核 2 (9:45～10:30)

座長 松 本 智 成
(大阪府結核予防会大阪病院 診断検査部)

28. 胸部CTにて小結節影, IGRA陽性関節リウマチならびにクローン病患者における抗TNF製剤投与
大阪府結核予防会大阪病院 内科
○松本 智成, 三宅 正剛, 軸屋龍太郎, 柏尾 誠, 奥田みゆき, 相谷 雅一,
藤井 隆
29. 1960～80年代における結核菌の薬剤耐性状況の推察—抗結核薬の変遷とその影響について
国立病院機構近畿中央胸部疾患センター 臨床研究センター¹⁾, 同 内科²⁾,
長崎大学熱帯医学研究所 国際保健学分野³⁾
○吉田志緒美¹⁾, 露口 一成¹⁾, 鈴木 克洋²⁾, 岡田 全司¹⁾, 林 清二²⁾,
飛永 祥平³⁾, 松本 充生³⁾, 山本 太郎³⁾, 和田 崇之³⁾

30. 転移性骨腫瘍が疑われ、放射線治療がなされた脊椎カリエスの一例
市立岸和田市民病院 呼吸器科
○内田 泰樹, 林 秀敏, 文田 壮一, 加藤 元一, 清川 寛文, 新谷 亮多,
三浦 幸樹, 松本 和也
31. 接触者健診を契機に受診勧奨していたが、2年後に有症状受診で診断が確定した肺結核の1例
神戸市中央区保健福祉部¹⁾, 神戸市保健所²⁾, 神戸市環境保健研究所³⁾
○藤山 理世¹⁾, 關 志織¹⁾, 三浦 澄恵¹⁾, 加藤 尚子¹⁾, 山下真理子²⁾,
水尻 節子²⁾, 松林 恵介²⁾, 白井 千香²⁾, 伊地智昭浩²⁾, 有川健太郎³⁾,
中西 典子³⁾, 岩本 朋忠³⁾
32. 遷延する腰痛を契機に結核性脊椎炎の合併が判明した結核性胸膜炎の一例
国立病院機構近畿中央胸部疾患センター 内科¹⁾, 同 臨床研究センター²⁾,
同 放射線科³⁾, 同 臨床検査科⁴⁾
○中尾 桂子¹⁾, 橘 和延¹⁾, 杜倉紗代子¹⁾, 辻 泰佑¹⁾, 新井 徹¹⁾,
露口 一成²⁾, 鈴木 克洋¹⁾, 審良 正則³⁾, 清水 重喜⁴⁾, 北市 正則⁴⁾,
井上 義一²⁾, 林 清二¹⁾

非結核性抗酸菌症 (10:30～11:15) 座長 露 口 一 成
(国立病院機構近畿中央胸部疾患センター 臨床研究センター)

33. *Mycobacterium Kansasii* による胸膜炎の一例
国立病院機構刀根山病院 呼吸器内科
○揚塩 文崇, 森 雅秀, 香川 浩之, 松井 秀記, 玄山 宗到, 好村 研二,
三木 啓資, 三木 真理, 橋本 尚子, 北田 清悟, 前倉 亮治
34. 若年健常者に発症した *Mycobacterium xenopi* 肺感染症の一例
西宮市立中央病院 呼吸器センター
○鉄本 訓史, 二重 隆史, 日下部祥人, 鶴田 直敏, 斎藤 宜之, 中根 茂,
桧垣 直純, 池田 聡之
35. *Mycobacterium abscessus* 及びその近縁菌における Variable number of tandem DNA repeat (VNTR) 法の有用性
国立病院機構近畿中央胸部疾患センター 臨床研究センター¹⁾,
同 内科²⁾, 同 臨床検査科³⁾, 神戸市環境保健研究所⁴⁾
○吉田志緒美¹⁾, 露口 一成¹⁾, 鈴木 克洋²⁾, 富田 元久³⁾, 岡田 全司¹⁾,
林 清二²⁾, 有川健太郎⁴⁾, 岩本 朋忠⁴⁾
36. 浴槽の凍結予防用湯張アダプターが原因と考えられた Hot tub lung の一例
国立病院機構近畿中央胸部疾患センター 内科¹⁾, 同 臨床研究センター²⁾,
同 研究検査科³⁾, 同 放射線科⁴⁾
○蓑毛祥次郎¹⁾, 橘 和延¹⁾, 香川 智子¹⁾, 佐々木由美子¹⁾, 新井 徹¹⁾,
鈴木 克洋¹⁾, 林 清二¹⁾, 吉田志緒美²⁾, 杉本 親寿²⁾, 露口 一成²⁾,
井上 義一²⁾, 富田 元久³⁾, 北市 正則³⁾, 審良 正則⁴⁾

37. Mycobacterium abscessus肺感染症の2例

石切生喜病院

○三木 雄三, 南 謙一, 浦岡 伸幸, 小原 由子, 川本 珠貴, 江口 陽介

肺腫瘍4 (13:20～14:23)

座長 平 島 智 徳

(大阪府立呼吸器・アレルギー医療センター 肺腫瘍内科)

38. 縦隔腫瘍が疑われた特発性巨大冠動脈瘤の一例

神戸市立医療センター中央市民病院 呼吸器内科¹⁾,

同 循環器内科²⁾, 同 心臓血管外科³⁾

○加藤 了資¹⁾, 清水 亮子¹⁾, 大歳 丈博¹⁾, 藤本 大智¹⁾, 川村 卓久¹⁾,
玉井 浩二¹⁾, 柴田 祐美¹⁾, 松本 健¹⁾, 永田 一真¹⁾, 大塚今日子¹⁾,
中川 淳¹⁾, 大塚浩二郎¹⁾, 富井 啓介¹⁾, 吉澤 尚志²⁾, 中村 健³⁾

39. 繰り返す肺炎で発見された気管支平滑筋腫の一例

国立病院機構姫路医療センター 呼吸器内科

○加藤 智浩, 大西 康貴, 白石 幸子, 福光 研介, 鏡 亮吾, 勝田 倫子,
横山 俊秀, 横井 陽子, 塚本 宏壮, 水守 康之, 寺田 邦彦, 守本 明枝,
佐々木 信, 河村 哲治, 中原 保治, 望月 吉郎

40. 超音波ガイド下経皮的肺生検により診断に至った肺良性転移性平滑筋腫の1例

大津赤十字病院 呼吸器科¹⁾, 同 病理科²⁾, 同 放射線科³⁾

○嶋 一樹¹⁾, 濱川 瑤子¹⁾, 高橋 珠紀¹⁾, 豊 洋次郎¹⁾, 荻原 雄一¹⁾,
高橋 憲一¹⁾, 片倉 浩理¹⁾, 山中 晃¹⁾, 白瀬 智之²⁾, 小林 久人³⁾,
酒井 直樹¹⁾

41. サルコイドーシスに合併した気管支カルチノイドの一例

国立病院機構姫路医療センター

○鏡 亮吾, 大西 康貴, 白石 幸子, 福光 研介, 加藤 智浩, 勝田 倫子,
横山 俊秀, 塚本 宏壮, 水守 康之, 横井 陽子, 守本 明枝, 寺田 邦彦,
佐々木 信, 河村 哲治, 中原 保治, 望月 吉郎

42. 術後乳び胸をきたした縦隔リンパ管腫の1例

天理よろづ相談所病院 呼吸器内科¹⁾, 同 呼吸器外科²⁾,

同 放射線部³⁾, 同 医学研究所⁴⁾

○岡森 慧¹⁾, 田中 栄作¹⁾, 安田 真織¹⁾, 稲尾 崇¹⁾, 安田 有斗¹⁾,
森本 千絵¹⁾, 安田 一行¹⁾, 辻 貴宏¹⁾, 加持 雄介¹⁾, 安田 武洋¹⁾,
橋本 成修¹⁾, 黄 文禧¹⁾, 羽白 高¹⁾, 田口 善夫¹⁾, 齋藤 正男²⁾,
中川 達雄²⁾, 野間 恵之³⁾, 本庄 原⁴⁾, 小橋陽一郎⁴⁾

43. 気管からEBUS-TBNAを施行し診断し得た肺過誤腫の1例

国立病院機構姫路医療センター 呼吸器内科

○勝田 倫子, 大西 康貴, 福光 研介, 白石 幸子, 鏡 亮吾, 横山 俊秀,
塚本 宏壮, 水守 康之, 寺田 邦彦, 守本 明枝, 佐々木 信, 河村 哲治,
中原 保治, 望月 吉郎

44. 肺腫瘤影と外転神経麻痺を契機に診断に至った IgG4 関連疾患の一例

滋賀医科大学附属病院 呼吸器内科

○河島 暁, 吉橋 彩子, 瀬戸瑠里子, 神田 理恵, 後藤 健一, 仲川 宏昭,
樋上 雄一, 福永健太郎, 龍神 慶, 山口 将史, 小熊 哲也, 大澤 真,
長尾 大志, 小川恵美子, 中野 恭幸

肺腫瘍5 (14:23~15:26)

座長 木村 達郎

(大阪市立大学大学院医学研究科 呼吸器内科学)

45. SYT (18q11.2) 分離プローベを用いたFISH法により診断し得た右肺門部発生滑膜肉腫の一例

田附興風会医学研究所北野病院 呼吸器センター

○北島 尚昌, 羽間 大祐, 石島見佳子, 松木 隆典, 井上 大生, 高松 和史,
石床 学, 糸谷 涼, 丸毛 聡, 櫻本 稔, 福井 基成

46. 16年後に再発した腎細胞癌肺転移の一症例

宝塚市立病院 呼吸器内科

○幸田 裕一, 柊木 芳樹, 竹中 雅彦

47. FDG-PET陰性であった多発肺腫瘍の一例

市立池田病院

○田幡江利子, 芥川 茂, 橋本 重樹

48. 膿胸/肺炎随伴性胸水との鑑別を要した悪性胸膜中皮腫の2症例

大阪府立呼吸器アレルギー医療センター 呼吸器内科¹⁾, 同 肺腫瘍内科²⁾,
同 呼吸器外科³⁾, 同 病理診断科⁴⁾

○倉田香菜子¹⁾, 松岡 洋人¹⁾, 谷 恵利子¹⁾, 濱口 真成¹⁾, 津森 鉄平¹⁾,
坂東 千昌¹⁾, 森下 裕¹⁾, 穴戸 直彦¹⁾, 穴戸 克子¹⁾, 石原 英樹¹⁾,
川瀬 一郎¹⁾, 岡本 紀雄²⁾, 鈴木 秀和²⁾, 平島 智徳²⁾, 北原 直人³⁾,
門田 嘉久³⁾, 河原 邦光⁴⁾, 木谷 匡志⁴⁾

49. 肺原発epithelial myoepithelial carcinomaの一症例

神戸赤十字病院 呼吸器内科¹⁾, 同 内科²⁾, 同 臨床検査科³⁾

○中村 俊宏¹⁾, 田中隆一郎¹⁾, 横山 祐二²⁾, 上田 祐介¹⁾, 藤井 昌学¹⁾,
杉本 啓介¹⁾, 梶本 和宏¹⁾, 沖野 毅³⁾

50. 肺原発Nodular lymphoid hyperplasia (NLH) の一例

石切生喜病院 呼吸器内科

○小原 由子, 浦岡 伸幸, 川本 珠貴, 三木 雄三, 江口 陽介, 南 謙一

51. 呼吸困難を主訴に来院し, 高度な気道狭窄を呈した成人T細胞性白血病リンパ腫(ATLL)の一例

大阪府済生会吹田病院 呼吸器内科

○松田 昌之, 鹿子木貴彦, 坂口 和宏, 太田 浩世, 岡田あすか, 村上 伸介,
竹中 英昭, 長 澄人

52. 空洞性病変を呈した、肺原発悪性リンパ腫の一例

明石医療センター 内科

○高木 飛鳥, 川本めぐみ, 堂國 良太, 梅澤佳乃子, 石丸 直人, 吉村 将,
木南 佐織, 大西 尚

53. 著明な肺病変を伴うエイズ関連カポジ肉腫に化学療法が奏効した1例

国立病院機構姫路医療センター 呼吸器内科

○水守 康之, 大西 康貴, 白石 幸子, 福光 研介, 鏡 亮吾, 勝田 倫子,
横山 俊秀, 塚本 宏壮, 寺田 邦彦, 守本 明枝, 佐々木 信, 河村 哲治,
中原 保治, 望月 吉郎

54. EBUS-TBNAにて診断したホジキンリンパ腫の1例

京都府立医科大学

○今林 達哉, 竹内 真弓, 千原 佑介, 金子 美子, 竹村 佳純, 上田 幹雄,
有本太一郎, 岩崎 吉伸

55. 経気管支肺生検により診断した血管内B細胞リンパ腫の一例

京都大学大学院医学研究科 呼吸器内科学¹⁾, 同 呼吸管理睡眠制御学²⁾,
同 血液・腫瘍内科学³⁾, 同 画像診断学・核医学⁴⁾, 同 病理診断科⁵⁾

○中塚 賀也¹⁾, 高 華¹⁾, 半田 知宏¹⁾, 祖開 暁彦¹⁾, 池添 浩平¹⁾,
平井 豊博¹⁾, 三嶋 理晃¹⁾, 谷澤 公伸²⁾, 陳 和夫²⁾, 北野 俊行³⁾,
久保 武⁴⁾, 南口早智子⁵⁾

56. 若年女性に発症した縦隔原発大細胞型B細胞性リンパ腫の一例

天理よろづ相談所病院 呼吸器内科¹⁾,

同 放射線部²⁾, 同 医学研究所病理³⁾

○加持 雄介¹⁾, 稲尾 崇¹⁾, 安田 有斗¹⁾, 安田 真織¹⁾, 森本 千絵¹⁾,
安田 一行¹⁾, 辻 貴宏¹⁾, 安田 武洋¹⁾, 橋本 成修¹⁾, 黄 文禧¹⁾,
羽白 高¹⁾, 田中 栄作¹⁾, 田口 善夫¹⁾, 野間 恵之²⁾, 藤田 久美³⁾,
小橋陽一郎³⁾

57. 気管支肺胞洗浄, 胸水細胞診で診断しえた節外性NK/T細胞リンパ腫の一例

天理よろづ相談所病院 呼吸器内科¹⁾, 同 血液内科²⁾, 同 臨床病理部³⁾

○辻 貴宏¹⁾, 飯岡 大²⁾, 稲尾 崇¹⁾, 安田 有斗¹⁾, 森本 千絵¹⁾,
安田 一行¹⁾, 加持 雄介¹⁾, 安田 武洋¹⁾, 橋本 成修¹⁾, 黄 文禧¹⁾,
羽白 高¹⁾, 田中 栄作¹⁾, 田口 善夫¹⁾, 小橋陽一郎³⁾

58. 健診を契機に発見された胸部脾症の1例
大阪府済生会千里病院 呼吸器内科¹⁾, 大阪府立成人病センター 呼吸器内科²⁾,
同 放射線診断科³⁾
○二木 俊江^{1,2)}, 木村 円花²⁾, 奥山 貴子²⁾, 内田 純二²⁾, 西野 和美²⁾,
熊谷 融²⁾, 今村 文生²⁾, 井上 敦夫²⁾, 多河 広史¹⁾, 美馬 尚徳¹⁾,
船越 俊幹¹⁾
59. 呼吸困難をきたした巨大孤立性線維性腫瘍の1例
国立病院機構姫路医療センター 内科¹⁾, 同 病理診断科²⁾
○塚本 宏壮¹⁾, 大西 康貴¹⁾, 加藤 智浩¹⁾, 白石 幸子¹⁾, 福光 研介¹⁾,
鏡 亮吾¹⁾, 勝田 倫子¹⁾, 横山 俊秀¹⁾, 水守 康之¹⁾, 横井 陽子¹⁾,
守本 明枝¹⁾, 寺田 邦彦¹⁾, 佐々木 信¹⁾, 河村 哲治¹⁾, 中原 保治¹⁾,
望月 吉郎¹⁾, 三村 六郎²⁾
60. 繰り返す胸膜炎・心外膜炎をきたした潰瘍性大腸炎の1例
神戸市立医療センター中央市民病院 呼吸器内科
○大歳 丈博, 加藤 了資, 清水 亮子, 藤本 大智, 川村 卓久, 玉井 浩二,
柴田 祐美, 松本 健, 永田 一真, 大塚今日子, 中川 淳, 大塚浩二郎,
富井 啓介
61. 50%ブドウ糖液による胸膜癒着術にて改善した難治性気胸の1例
彦根市立病院 呼吸器科
○金田 祥平, 月野 光博, 渡邊 勇夫, 重森 度, 林 栄一
62. 経気管支吸引細胞診後に突発の心窩部痛にて細菌性心外膜炎を発症し心タンポナーデを
来した1例
神戸市立医療センター中央市民病院 呼吸器内科¹⁾, 同 臨床病理科²⁾
○松本 健¹⁾, 加藤 了資¹⁾, 清水 亮子¹⁾, 大歳 丈博¹⁾, 藤本 大智¹⁾,
川村 卓久¹⁾, 玉井 浩二¹⁾, 柴田 祐美¹⁾, 永田 一真¹⁾, 大塚今日子¹⁾,
中川 淳¹⁾, 大塚浩二郎¹⁾, 富井 啓介¹⁾, 今井 幸弘²⁾
63. 前胸部自傷による広範な皮下気腫を呈した外傷性肺ヘルニア患者の一手術例
日本赤十字社和歌山医療センター 呼吸器外科
○尾田 博美, 住友 伸一, 石川 将史, 福井 哲矢, 山岸 弘哉
64. 脾気管支瘻による肺胸膜病変が疑われた1例
大阪赤十字病院 呼吸器内科
○中尾 聡志, 花岡 健司, 池上 直弥, 服部智沙都, 船造 智子, 有安 亮,
岡本 菜摘, 吉田 真教, 多木 誠人, 中川 和彦, 森田 恭平, 吉村 千恵,
若山 俊明, 西坂 泰夫

第 3 会 場

5F/501～503号室

肺腫瘍 1 (9:00～9:45)

座長 小 谷 義 一
(兵庫県立淡路医療センター 内科)

65. 定位放射線療法後の脳放射線壊死に Bevacizumab が奏功した肺癌の一例
兵庫県立尼崎病院 呼吸器センター
○竹村 知容, 前橋 伸子, 深田 武久, 四宮真利子, 武智 浩子, 嶋田 雅俊,
二階堂純一, 堀口れい佳, 平野 勝也, 平位 知之, 岩切章太郎, 阪井 浩彰,
遠藤 和夫, 糸井 和美, 平林 正孝
66. ペメトレキセド (PEM) 投与により硬化性脂肪織炎を呈した一例
田附興風会医学研究所北野病院 呼吸器センター
○石鳥見佳子, 丸毛 聡, 羽間 大祐, 北島 尚昌, 松木 隆典, 井上 大生,
高松 和史, 石床 学, 糸谷 涼, 櫻本 稔, 福井 基成
67. 閉塞性黄疸を契機に診断した小細胞肺癌の 2 例
奈良県立医科大学 内科学第二講座
○春成加奈子, 長 敬翁, 田崎 正人, 藤田 幸男, 本津 茂人, 児山 紀子,
須崎 康恵, 友田 恒一, 吉川 雅則, 木村 弘
68. ゲフィチニブが奏功したアミラーゼ産生肺腺癌症例
公立豊岡病院 総合診療科¹⁾, 同 呼吸器科²⁾
○立花 祐毅¹⁾, 高津 宏樹¹⁾, 北尾 章人¹⁾, 日野 拓耶¹⁾, 中治 仁志²⁾,
家城 隆次^{1,2)}
69. 縦隔原発大細胞内分泌癌の 1 例
高槻赤十字病院 呼吸器センター
○佐渡 紀克, 西原 祐美, 片山 優子, 深田 寛子, 中村 保清, 簗智 幸政,
北 英夫, 康あんよん, 菅 理晴

肺腫瘍 2 (9:45～10:39)

座長 浅 見 和 弘
(国立病院機構近畿中央胸部疾患センター 呼吸器内科)

70. サルコイドーシス, サルコイド様反応を伴った原発性肺癌の 5 症例の検討
兵庫県立がんセンター 呼吸器内科¹⁾, 同 腫瘍内科²⁾, 同 呼吸器外科³⁾
○杉村 春佳¹⁾, 里内美弥子¹⁾, 内堀 健¹⁾, 山本 正嗣¹⁾, 浦田 佳子¹⁾,
島田天美子¹⁾, 服部 剛弘¹⁾, 根来 俊一²⁾, 西尾 渉³⁾
71. PET-CT で縦隔リンパ節に集積を認め, 手術標本ではリンパ節転移を認めなかった原発性肺癌の 2 例
明石医療センター 呼吸器内科
○堂國 良太, 川本めぐみ, 高木 飛鳥, 梅澤佳乃子, 大曾根祥子, 石丸 直人,
吉村 将, 木南 佐織, 大西 尚

72. 肺化膿症を合併した多形癌の1例

国立病院機構姫路医療センター

○大西 康貴, 加藤 智浩, 福光 研介, 白石 幸子, 鏡 亮吾, 勝田 倫子,
横山 俊秀, 横井 陽子, 水守 康之, 塚本 宏壮, 守本 明枝, 寺田 邦彦,
佐々木 信, 河村 哲治, 中原 保治, 望月 吉郎

73. ALK 陽性肺扁平上皮癌の一例

公立八鹿病院 呼吸器科

○寺下 聡, 岩根 成豪, 櫻井 禎子, 辻本 大起, 杉山 陽介, 塩田 哲広

74. 消化管穿孔・汎発性腹膜炎による緊急入院を契機に診断された進行肺癌の1例

神戸市立医療センター西市民病院 呼吸器内科¹⁾, 同 病理科²⁾

○木田 陽子¹⁾, 豆鞆 伸昭¹⁾, 中尾真一郎¹⁾, 関谷 怜奈¹⁾, 山下 修二¹⁾,
金田 俊彦¹⁾, 西尾 智尋¹⁾, 金子 正博¹⁾, 富岡 洋海¹⁾, 勝山 栄治²⁾

75. 肺小細胞癌に伴う癌関連網膜症が疑われた一例

国立病院機構姫路医療センター 呼吸器内科¹⁾, 同 眼科²⁾

○寺田 邦彦¹⁾, 増田 佳奈¹⁾, 大西 康貴¹⁾, 白石 幸子¹⁾, 福光 研介¹⁾,
加藤 智浩¹⁾, 鏡 亮吾¹⁾, 勝田 倫子¹⁾, 横山 俊秀¹⁾, 水守 康之¹⁾,
守本 明枝¹⁾, 塚本 宏壮¹⁾, 佐々木 信¹⁾, 河村 哲治¹⁾, 中原 保治¹⁾,
松山 浩子²⁾, 望月 吉郎¹⁾

肺腫瘍3 (10:39 ~ 11:33)

座長 小牟田 清
(大阪警察病院 呼吸器内科)

76. 原発巣と転移巣がともに当初から薄壁空洞を呈した肺扁平上皮癌の1例

国立病院機構刀根山病院 呼吸器腫瘍内科

○大塚 倫之, 森 雅秀, 里見 明俊, 中澤 幸恵, 灘波 良信, 新中 学,
矢野 幸洋, 米田 勉, 木村 裕美, 岡田 達也, 山口 俊彦, 横田総一郎

77. EML4-ALK 陽性 大細胞神経内分泌癌の一例

国立病院機構近畿中央胸部疾患センター 内科¹⁾, 同 臨床検査科²⁾, 同 外科³⁾

○大町 直樹¹⁾, 清水 重喜²⁾, 手塚 健志³⁾, 金津 正樹¹⁾, 田宮 朗裕¹⁾,
浅見 和弘¹⁾, 沖塩 協一¹⁾, 川口 知哉¹⁾, 安宅 信二¹⁾

78. 大葉性肺炎との鑑別に難渋した invasive mucinous adenocarcinoma の1例

市立岸和田市民病院 呼吸器内科¹⁾, 同 呼吸器外科²⁾, 同 病理診断科³⁾

○清川 寛文¹⁾, 新谷 亮多¹⁾, 内田 泰樹¹⁾, 三浦 幸樹²⁾, 松本 和也²⁾,
岸田 滯華³⁾, 加藤 元一¹⁾

79. 大腸癌と小細胞肺癌の合併を認めた皮膚筋炎の一例

淀川キリスト教病院

○高田 宗武, 山入 和志, 吉松 由貴, 澤 兼士, 竹田 倫世, 吉田 也恵,
大谷賢一郎, 紙森 隆雄, 藤原 寛, 藤木 陽平, 小谷 卓矢, 上田 佳世,
寺村 一裕

80. EGFR-TKI 投与による長期生存の肺腺癌の1例

国立病院機構近畿中央胸部疾患センター 内科¹⁾, 同 臨床研究センター²⁾
○竹内奈緒子¹⁾, 園延 尚子¹⁾, 直木 陽子¹⁾, 中尾 桂子¹⁾, 田宮 朗裕¹⁾,
大町 直樹¹⁾, 浅見 和弘¹⁾, 沖塩 協一²⁾, 安宅 信二²⁾, 川口 知哉¹⁾

81. 経気管支生検により肺膿瘍を併発した肺扁平上皮癌の一例

大阪府立呼吸器アレルギーセンター 肺腫瘍内科¹⁾, 同 呼吸器外科²⁾, 同 病理診断科³⁾
○武岡 佐和¹⁾, 岡本 紀雄¹⁾, 東 祐一郎¹⁾, 長 彰翁¹⁾, 白山 敬之¹⁾,
田宮 基裕¹⁾, 山鳥 忠宏¹⁾, 上原 暢子¹⁾, 鈴木 秀和¹⁾, 平島 智徳¹⁾,
川瀬 一郎¹⁾, 福井絵里子²⁾, 門田 嘉久²⁾, 太田 三徳²⁾, 河原 邦光³⁾

医学生・研修医アワード1 (間質性肺炎) (13:20 ~ 14:33)

座長 半 田 知 宏
(京都大学医学部附属病院 呼吸器内科)
審査員 竹 中 雅 彦
(宝塚市立病院 呼吸器内科)
審査員 橘 和 延
(国立病院機構近畿中央胸部疾患センター 内科)

82. ampicillin-sulbactam で疾患活動性が改善した肺限局型多発血管性肉芽腫症の一例

大阪大学大学院医学系研究科 呼吸器・免疫アレルギー内科学

○今井 俊裕, 竹内 美子, 時政 雄平, 葉山 善友, 福島 清春, 三宅浩太郎,
東口 将佳, 森村 治, 南 俊行, 平田 陽彦, 井上 幸治, 長友 泉,
武田 吉人, 木田 博, 木島 貴志, 熊ノ郷 淳

83. 早期肺腺癌に対する重粒子線治療後に発症した放射線肺臓炎の一例

津市民病院 呼吸器内科¹⁾, 同 呼吸器外科²⁾

○吉川 達郎¹⁾, 平沼 修¹⁾, 井伊 庸弘²⁾, 戸田 省吾²⁾

84. 間質性肺炎の加療中に生じた単純ヘルペス脳炎の一例

市立伊丹病院 呼吸器内科

○菅 泰彦, 原 彩子, 出上 裕之, 原 聡志, 木下 善詞, 細井 慶太,
関 庚燁

85. 皮疹を合併した間質性肺炎の一例

大阪市立大学大学院医学研究科 呼吸器内科学¹⁾, 大阪市立大学 臨床腫瘍学²⁾

○西田 浩平¹⁾, 棚野 吉弘¹⁾, 吉本 直樹¹⁾, 中井 俊之¹⁾, 井尻 尚樹¹⁾,
山田 一宏¹⁾, 山本 典雄¹⁾, 玉垣 学也¹⁾, 吉井 直子¹⁾, 岡 隆子¹⁾,
今橋由美子¹⁾, 松浦 邦臣¹⁾, 浅井 一久¹⁾, 光岡 茂樹^{1,2)}, 宇治 正人¹⁾,
木村 達郎¹⁾, 鴨井 博¹⁾, 金澤 博¹⁾, 工藤 新三^{1,2)}, 平田 一人¹⁾

86. 放射線誘発性器質化肺炎が疑われた肺癌の二例
 大阪府立急性期・総合医療センター 呼吸器内科¹⁾,
 同 放射線治療科²⁾, 同 病理科³⁾
 ○池田 依代¹⁾, 南野 太志¹⁾, 瀬尾 昌裕¹⁾, 秋山 太助¹⁾, 高島 純平¹⁾,
 赤澤 結貴¹⁾, 元根 正晴¹⁾, 上野 清伸¹⁾, 谷尾 吉郎¹⁾, 福田 礁一²⁾,
 島本 茂利²⁾, 島津 宏樹³⁾, 伏見 博彰³⁾
87. 経過を追えた上葉優位型肺線維症の剖検例
 天理よろづ相談所病院 呼吸器内科¹⁾,
 同 病理診断部²⁾, 同 放射線部³⁾
 ○安田 有斗¹⁾, 稲尾 崇¹⁾, 森本 千絵¹⁾, 安田 一行¹⁾, 辻 貴宏¹⁾,
 加持 雄介¹⁾, 安田 武洋¹⁾, 橋本 成修¹⁾, 黄 文禧¹⁾, 羽白 高¹⁾,
 田中 栄作¹⁾, 田口 善夫¹⁾, 竹井 雄介²⁾, 小橋陽一郎²⁾, 野間 恵之³⁾
88. 9年の経過を追えた抗CADM-140抗体陽性、皮膚筋炎関連の間質性肺炎の一例
 神戸市立医療センター中央市民病院 呼吸器内科¹⁾, 同 血液内科²⁾
 ○佐藤 悠城¹⁾, 大塚浩二郎¹⁾, 玉井 浩二¹⁾, 小野祐一郎²⁾, 加藤 了資¹⁾,
 清水 亮子¹⁾, 大歳 丈博¹⁾, 藤本 大智¹⁾, 川村 卓久¹⁾, 柴田 祐美¹⁾,
 松本 健¹⁾, 永田 一真¹⁾, 大塚今日子¹⁾, 中川 淳¹⁾, 富井 啓介¹⁾

医学生・研修医アワード2（気道疾患・その他）（14：33～15：37）

座長 栩 野 吉 弘
 （大阪市立大学大学院医学研究科 呼吸器内科学）
 審査員 羽 白 高
 （天理よろづ相談所病院 呼吸器内科）
 審査員 松 永 和 人
 （和歌山県立医科大学 内科学第三講座）

89. COPD 診療における kinematic MRI の意義
 公立八鹿病院 呼吸器科
 ○櫻井 禎子, 岩根 成豪, 辻本 大起, 杉山 陽介, 寺下 聡, 塩田 哲広
90. 線毛形態異常を合併した Mounier-Kuhn 症候群（気管気管支巨大症）の一例
 京都大学医学部附属病院 総合臨床教育・研修センター¹⁾,
 京都大学大学院・医学研究科 呼吸器内科²⁾,
 誠光会草津総合病院 呼吸器外科³⁾
 ○伊藤 次郎¹⁾, 興梠 陽平²⁾, 佐藤 篤靖²⁾, 吉澤 正敏³⁾, 石田 久雄³⁾,
 松本 久子²⁾, 室 繁郎²⁾, 三嶋 理晃²⁾
91. 帰宅誘発試験が診断に有用であった加湿器肺の一例
 神戸労災病院 呼吸器内科
 ○吉川 遼, 瀧口 純司, 岡村佳代子, 兪 陽子, 坂本 浩一

92. 薬剤性肺障害を呈したダブソン過敏性症候群の1例
 大阪大学医学部附属病院 卒後教育開発センター¹⁾,
 大阪大学大学院医学系研究科 呼吸器・免疫アレルギー内科学²⁾
 ○阿部 純子¹⁾, 時政 雄平²⁾, 葉山 善友²⁾, 福島 清春²⁾, 竹内 美子²⁾,
 中林 晃彦²⁾, 南 俊行²⁾, 平田 陽彦²⁾, 井上 幸治²⁾, 長友 泉²⁾,
 武田 吉人²⁾, 木田 博²⁾, 木島 貴志²⁾, 熊ノ郷 淳²⁾
93. サルコイドーシスによる無気肺に対しステロイドが著効した一例
 国立病院機構近畿中央胸部疾患センター 内科¹⁾, 同 病理²⁾, 同 放射線科³⁾
 ○山田 裕¹⁾, 新井 徹¹⁾, 肥後 寿夫¹⁾, 仲谷 健史¹⁾, 山本 聡美¹⁾,
 杜倉紗代子¹⁾, 辻 泰介¹⁾, 杉本 親寿¹⁾, 清水 重喜²⁾, 審良 正則³⁾,
 北市 正則²⁾, 井上 義一¹⁾
94. 腎病変を合併しプレドニゾロンによる免疫抑制療法が著効したサルコイドーシスの一例
 奈良県立医科大学附属病院 内科学第二講座¹⁾, 同 内科学第一講座²⁾
 ○長谷川英雄¹⁾, 鷗山 広樹¹⁾, 中村 篤宏¹⁾, 山内 基雄¹⁾, 友田 恒一¹⁾,
 吉川 雅則¹⁾, 木村 弘¹⁾, 神吉 智子²⁾, 鮫島 謙一²⁾

医学生・研修医アワード3（膠原病性肺疾患・その他）（15：37～16：41）

座長 富 岡 洋 海
 （神戸市立医療センター西市民病院 呼吸器内科）
 審査員 多 田 公 英
 （西神戸医療センター 呼吸器内科）
 審査員 藤 田 悦 生
 （橋本市民病院 呼吸器内科）

95. 蛋白漏出性胃腸症による胸腹水と診断し得た Sjögren 症候群の一例
 近畿大学医学部 呼吸器・アレルギー内科
 ○深井 有美, 山藤 啓史, 西山 理, 佐伯 翔, 山崎 亮, 沖本 奈美,
 忌部 周, 宮嶋 宏之, 佐野安希子, 佐野 博幸, 岩永 賢司, 東本 有司,
 中島 宏和, 久米 裕昭, 東田 有智
96. 慢性胸膜炎による呼吸不全をきたし、胸膜生検にて IgG4 関連胸膜炎が疑われた1例
 地方独立行政法人堺市立病院機構市立堺病院 呼吸器内科¹⁾, 同 呼吸器外科²⁾,
 同 病理科³⁾
 ○猪飼 浩樹¹⁾, 松田 尚子¹⁾, 西田 幸司¹⁾, 坪口 裕子¹⁾, 濱川 正光¹⁾,
 佐々木真一¹⁾, 榊田 元¹⁾, 大田 加与¹⁾, 郷間 徹¹⁾, 大成 功一¹⁾,
 池田 直樹²⁾, 棟方 哲³⁾
97. IgG4 関連疾患による胸膜炎が疑われた1例
 和歌山県立医科大学附属病院 内科学第三講座¹⁾, 同 臨床検査医学²⁾
 ○太地 良¹⁾, 杉本真衣美¹⁾, 岡 亜早子¹⁾, 森下友紀子¹⁾, 金井 一修¹⁾,
 川端 宏樹¹⁾, 菊池 崇史¹⁾, 平松 政高¹⁾, 市川 朋宏¹⁾, 赤松啓一郎¹⁾,
 平野 綱彦¹⁾, 中西 正典¹⁾, 松永 和人¹⁾, 南方 良章¹⁾, 山本 信之¹⁾,
 中村 靖司²⁾

98. 胸水と肺塞栓症を認めた IgG4 関連呼吸器疾患の 1 例

和歌山県立医科大学 内科学第三講座

○柴木 亮太, 田中 彩加, 岡 亜早子, 森下友紀子, 金井 一修, 川端 宏樹,
菊池 崇史, 平松 政高, 赤松 弘朗, 市川 朋宏, 赤松啓一郎, 平野 綱彦,
中西 正典, 松永 和人, 南方 良章, 山本 信之

99. MPO-ANCA と抗 GBM 抗体が共に強陽性であった重症呼吸不全の 1 剖検例

京都桂病院 研修管理事務局¹⁾, 同 呼吸器センター 呼吸器内科²⁾

○波々伯部絵理¹⁾, 橋本 教正²⁾, 岩坪 重彰²⁾, 西村 知子²⁾, 砂留 広伸²⁾,
岩田 敏之²⁾, 山藤 緑²⁾, 西村 尚志²⁾

100. 高齢期になって診断された孤立性一側肺動脈欠損症の 2 症例

西宮市立中央病院

○成田 登紀, 日下部祥人, 鶴田 直敏, 鉄本 訓史, 斎藤 宜之, 二重 隆史,
池田 聡之

第 4 会 場

6F/千里ルーム A

間質性肺炎 1 (9:00 ~ 9:45)

座長 井 上 幸 治

(大阪大学大学院医学系研究科 呼吸器・免疫アレルギー内科学)

101. 無症候性筋病変の検出に PET-CT が有用であったサルコイドーシスの一例

市立枚方市民病院 呼吸器内科¹⁾, 同 整形外科²⁾, 同 中央検査科³⁾

○松永 仁綜¹⁾, 大上 隆彦¹⁾, 蘆田 桃子²⁾, 上野 浩³⁾

102. 胸膜病変を認めたサルコイドーシスの 1 例

国立病院機構姫路医療センター 呼吸器内科¹⁾, 同 病理²⁾

○守本 明枝¹⁾, 大西 康貴¹⁾, 加藤 智浩¹⁾, 白石 幸子¹⁾, 福光 研介¹⁾,
鏡 亮吾¹⁾, 勝田 倫子¹⁾, 横山 俊秀¹⁾, 横井 陽子¹⁾, 塚本 宏壮¹⁾,
水守 康之¹⁾, 寺田 邦彦¹⁾, 佐々木 信¹⁾, 河村 哲治¹⁾, 中原 保治¹⁾,
望月 吉郎¹⁾, 三村 六郎²⁾

103. 精巣上体病変を有したサルコイドーシスの 1 例

国立病院機構姫路医療センター 呼吸器内科¹⁾, 同 病理²⁾

○横山 俊秀¹⁾, 大西 康貴¹⁾, 加藤 智浩¹⁾, 白石 幸子¹⁾, 福光 研介¹⁾,
鏡 亮吾¹⁾, 勝田 倫子¹⁾, 横井 陽子¹⁾, 塚本 宏壮¹⁾, 水守 康之¹⁾,
寺田 邦彦¹⁾, 守本 明枝¹⁾, 佐々木 信¹⁾, 河村 哲治¹⁾, 中原 保治¹⁾,
望月 吉郎¹⁾, 三村 六郎²⁾

104. 急速に呼吸不全を発症し約 1 ヶ月の経過で死亡した Wegener 肉芽腫症の 1 例

京都市立病院 呼吸器内科

○吉岡 秀敏, 江村 正仁, 中村 敬哉, 張 孝徳, 小林 祐介, 野溝 岳,
野村奈都子, 五十嵐修太, 太田 登博

105. Idiopathic pleuroparenchymal fibroelastosis と考えられた一剖検例

国立病院機構刀根山病院 呼吸器内科

○里見 明俊, 北田 清悟, 松井 秀記, 好村 研二, 三木 啓資, 三木 真理,
森 雅秀, 前倉 亮治

間質性肺炎 2 (9:45 ~ 10:30)

座長 河 村 哲 治

(国立病院機構姫路医療センター 呼吸器内科)

106. 自己抗体陽性を認めた間質性肺炎の急性増悪に対して PMX を施行した 2 例

奈良県立医科大学附属病院 呼吸器・アレルギー・血液内科

○寺本佳奈子, 長 敬翁, 山本 佳史, 岩佐 佑美, 藤岡 伸啓, 春成加奈子,
鵜山 広樹, 田崎 正人, 中村 篤宏, 熊本 牧子, 藤田 幸男, 本津 茂人,
児山 紀子, 山内 基雄, 須崎 康恵, 友田 恒一, 吉川 雅則, 木村 弘

107. MPO-ANCA と抗 GBM 抗体が両陽性であった顕微鏡的多発血管炎の一例
神戸市立医療センター中央市民病院 呼吸器内科¹⁾, 同 腎臓内科²⁾, 同 救急部³⁾
○玉井 浩二¹⁾, 加藤 了資¹⁾, 清水 亮子¹⁾, 大歳 丈博¹⁾, 藤本 大智¹⁾,
川村 卓久¹⁾, 柴田 祐美¹⁾, 松本 健¹⁾, 永田 一真¹⁾, 大塚今日子¹⁾,
中川 淳¹⁾, 大塚浩二郎¹⁾, 木下 啓太²⁾, 吉本 明弘²⁾, 瀬尾龍太郎³⁾,
渥美 生弘³⁾, 有吉 孝一³⁾, 富井 啓介¹⁾
108. 急速進行性の間質性肺炎と有意な筋症状を伴った抗 CADM140 抗体陽性皮膚筋炎の一例
神戸市立医療センター中央市民病院 呼吸器内科¹⁾, 同 総合診療科²⁾
○清水 亮子¹⁾, 加藤 了資¹⁾, 大歳 丈博¹⁾, 藤本 大智¹⁾, 川村 卓久¹⁾,
玉井 浩二¹⁾, 松本 健¹⁾, 永田 一真¹⁾, 大塚今日子¹⁾, 中川 淳¹⁾,
大塚浩二郎¹⁾, 志水 隼人²⁾, 西岡 弘晶²⁾, 富井 啓介¹⁾
109. Seronegative RA に伴う間質性肺炎と考えられた一例
国立病院機構姫路医療センター 呼吸器内科¹⁾, 同 放射線科²⁾, 同 リウマチ科³⁾
天理よろづ相談所病院 臨床病理部⁴⁾
○福光 研介¹⁾, 大西 康貴¹⁾, 白石 幸子¹⁾, 加藤 智浩¹⁾, 鏡 亮吾¹⁾,
勝田 倫子¹⁾, 横山 俊秀¹⁾, 横井 陽子¹⁾, 塚本 宏壮¹⁾, 水守 康之¹⁾,
寺田 邦彦¹⁾, 守本 明枝¹⁾, 佐々木 信¹⁾, 東野 貴徳²⁾, 岡本 享³⁾,
河村 哲治¹⁾, 中原 保治¹⁾, 望月 吉郎¹⁾, 小橋陽一郎⁴⁾
110. 多発性筋炎に合併する間質性肺炎の経過中に悪性リンパ腫を発症した一例
神戸市立医療センター中央市民病院 呼吸器内科
○川村 卓久, 加藤 了資, 清水 亮子, 大歳 丈博, 藤本 大智, 玉井 浩二,
松本 健, 永田 一真, 大塚今日子, 中川 淳, 大塚浩二郎, 富井 啓介

間質性肺炎 3 (10:30~11:15)

座長 新 井 徹

(国立病院機構近畿中央胸部疾患センター 呼吸器内科)

111. 血管内リンパ腫を合併した慢性間質性肺炎の一例
国立病院機構近畿中央胸部疾患センター 内科¹⁾, 同 臨床研究センター²⁾,
同 研究検査科³⁾
○菅原 玲子¹⁾, 橘 和延^{1,2)}, 新井 徹^{1,2)}, 香川 智子¹⁾, 園延 尚子¹⁾,
井上 康¹⁾, 清水 重喜³⁾, 北市 正則^{2,3)}, 井上 義一²⁾, 林 清二¹⁾
112. 乳癌に対する化学療法施行中に間質性陰影が出現した 4 症例
明石医療センター
○川本めぐみ, 高木 飛鳥, 堂國 良太, 梅澤佳乃子, 大曾根祥子, 石丸 直人,
吉村 将, 木南 佐織, 大西 尚
113. 投与開始 18 ヶ月後に発症した gefitinib による薬剤性肺障害の 1 例
天理よろづ相談所病院 呼吸器内科¹⁾, 同 放射線部²⁾
○安田 武洋¹⁾, 稲尾 崇¹⁾, 安田 有斗¹⁾, 安田 真織¹⁾, 森本 千絵¹⁾,
安田 一行¹⁾, 辻 貴宏¹⁾, 加持 雄介¹⁾, 橋本 成修¹⁾, 黄 文禧¹⁾,
羽白 高¹⁾, 田中 栄作¹⁾, 田口 善夫¹⁾, 野間 恵之²⁾

114. 小青竜湯による薬剤性肺炎と思われた1例
 国立病院機構東近江総合医療センター 呼吸器内科¹⁾, 同 呼吸器外科²⁾
 ○和田 広¹⁾, 上田 桂子²⁾, 北村 将司²⁾, 尾崎 良智²⁾, 井上 修平²⁾
115. アミオダロンによる薬剤性肺障害の1例
 天理よろづ相談所病院 呼吸器内科¹⁾, 同 循環器内科²⁾
 ○黄 文禧¹⁾, 安田 有斗¹⁾, 稲尾 崇¹⁾, 森本 千絵¹⁾, 安田 一行¹⁾,
 辻 貴宏¹⁾, 岡森 慧¹⁾, 加持 雄介¹⁾, 安田 武洋¹⁾, 橋本 成修¹⁾,
 羽白 高¹⁾, 田中 栄作¹⁾, 田口 善夫¹⁾, 天野 雅史²⁾, 中川 義久²⁾

心身医学・緩和ケア (11:15～12:00)

座長 松田 能宣

(国立病院機構近畿中央胸部疾患センター 心療内科)

116. 2012年1月1日から2013年3月31日迄に当呼吸器・アレルギー内科で入院した85歳以上の患者についての検討
 近畿大学医学部 奈良病院
 ○和田 翔大, 澤口博千代, 花田宗一郎, 大野 剛史, 村木 正人
117. 心因性咳嗽と考えられた慢性咳嗽の一例
 近畿大学医学部内科学腫瘍内科部門 心療内科分野
 ○大武 陽一, 矢野 貴詩, 村田 昌彦, 酒井 清裕, 阪本 亮, 牧村ちひろ,
 松岡 弘道, 奥見 裕邦, 小山 敦子
118. 抗結核薬によるオキシコドンとの薬物相互作用が考えられた肺結核合併肺癌患者の1例
 国立病院機構近畿中央胸部疾患センター
 ○谷本 陽子, 武田 ヒサ, 辻 泰佑, 小川 智子, 小林 勝昭, 所 昭宏
119. 呼吸器専門病院緩和ケア病棟における苦痛緩和のための鎮静の状況
 大阪府立呼吸器・アレルギー医療センター 緩和ケア科¹⁾,
 同 呼吸器内科²⁾, 同 感染症内科³⁾, 同 呼吸器外科⁴⁾, 同 肺腫瘍内科⁵⁾
 ○合屋 将¹⁾, 嶋田 和貴¹⁾, 津森 鉄平²⁾, 倉田香奈子²⁾, 田村 嘉孝³⁾,
 永井 崇之³⁾, 福井絵里子⁴⁾, 北原 直人⁴⁾, 白山 敬之⁵⁾, 森下 直子⁵⁾,
 山鳥 忠宏⁵⁾, 田宮 基裕⁵⁾, 岡本 紀雄⁵⁾, 鈴木 秀和⁵⁾, 平島 智徳⁵⁾
120. 外来化学療法のインフォームド・コンセントにおける生存期間中央値をめぐるやりとり
 京都大学医学部附属病院¹⁾, 京都文教大学²⁾,
 関西電力病院³⁾, 京都大学大学院医学研究科⁴⁾
 ○八田 太一¹⁾, 成田 慶一¹⁾, 三田村 仰²⁾, 柳原 一広³⁾, 石黒 洋¹⁾,
 横出 正之^{1,4)}

座長 森 雅 秀
(国立病院機構刀根山病院 呼吸器内科)
審査員 郷 間 徹
(市立堺病院 呼吸器内科)
審査員 塩 田 哲 広
(公立八鹿病院 呼吸器科)

121. Everolimus再投与にて再燃した薬剤性肺炎の一例

高槻赤十字病院 呼吸器センター

○熊澤 佑介, 片山 優子, 佐渡 紀克, 深田 寛子, 中村 保清, 簗智 幸政,
北 英夫, 康あんよん, 菅 理晴, 千葉 渉

122. 挿管下人工呼吸管理を希望されず High Flow Oxygen Therapy を行った間質性肺炎による重症呼吸不全の2例

滋賀県立成人病センター 呼吸器内科¹⁾, 同 呼吸器外科²⁾

○岸森 健文¹⁾, 田辺 直也¹⁾, 野原 淳¹⁾, 渡辺 寿規¹⁾, 宮本 英明²⁾,
菊地柳太郎²⁾, 中谷 光一¹⁾, 川上 賢三^{1,2)}

123. ステロイド, 好中球エラスターゼ阻害薬を使用せずに治癒しえた急性呼吸窮迫症候群の1例

仙養会北摂総合病院 呼吸器内科

○福家 良太, 貴島 源一

124. 食道裂孔ヘルニアの急激な増悪により呼吸不全を呈した一例

市立加西病院 呼吸器内科¹⁾, 神戸大学医学部附属病院 呼吸器内科²⁾,

市立加西病院 内科³⁾

○木村 洋平¹⁾, 中田 恭介¹⁾, 小林 和幸²⁾, 西村 善博²⁾, 山谷 幸一³⁾,
山邊 裕³⁾

125. 器質化肺炎と鑑別を要した肺血栓塞栓症の1例

兵庫県立加古川医療センター 呼吸器内科

○三村 千尋, 尾野 慶彦, 河野 祐子, 土屋 貴昭

126. 肝肺症候群と診断し得た低酸素血症の1例

近畿大学医学部 呼吸器アレルギー内科

○佐伯 翔, 佐野安希子, 西山 理, 山崎 亮, 深井 有美, 沖本 奈美,
忌部 周, 宮嶋 宏之, 佐野 博幸, 岩永 賢司, 東本 有司, 中島 宏和,
久米 裕昭, 東田 有智

座長 林 三千雄
(住友病院 感染制御部)
審査員 酒 井 直 樹
(大津赤十字病院 呼吸器内科)
審査員 西 坂 泰 夫
(大阪赤十字病院 呼吸器内科)

127. 異なる起因菌の臨床経過を追えた細菌性肺炎の一例
恩賜財団大阪府済生会野江病院 呼吸器内科
○榊原 梢, 田嶋 範之, 馬場希一郎, 相原 顕作, 伊藤 力, 山岡 新八
128. 再発した慢性肺アスペルギルス症に対し VRCZ+CPFG 併用療法後に根治切除術を行った1例
神戸市立医療センター西市民病院 呼吸器内科¹⁾, 同 呼吸器外科²⁾, 同 臨床病理科³⁾
○高田 寛仁¹⁾, 中尾真一郎¹⁾, 富岡 洋海¹⁾, 豆鞆 伸昭¹⁾, 山下 修司¹⁾,
関谷 怜奈¹⁾, 金田 俊彦¹⁾, 木田 陽子¹⁾, 西尾 智尋¹⁾, 金子 正博¹⁾,
池田 宏国²⁾, 竹尾 正彦²⁾, 勝山 栄治³⁾
129. 肺癌との鑑別を要した肺アスペルギルス症の一例
神戸大学医学部附属病院
○石濱 佳奈, 寺下 智美, 三輪菜々子, 徳永俊太郎, 畠山由記久, 河 良崇,
堀 朱矢, 田村 大介, 新家 治子, 樋木 暢子, 立原 素子, 大寺 博,
小林 和幸, 船田 泰弘, 西村 善博
130. ニューモシスチス肺炎診断において経気道的採取検体による PCR 検査の有用性
国立病院機構大阪南医療センター 呼吸器科¹⁾, 同 アレルギー科²⁾,
同 リウマチ科³⁾, 同 臨床研究部⁴⁾
○藤崎 一基¹⁾, 貴志 豪俊¹⁾, 白井 雄也¹⁾, 山口 統彦¹⁾, 井原 祥一¹⁾,
本多 英弘¹⁾, 片田 圭宣²⁾, 松下 正人³⁾, 大島 至郎⁴⁾, 佐伯 行彦⁴⁾
131. 維持透析中に敗血症性肺塞栓症から急速に感染性胸部大動脈瘤破裂・仮性瘤形成まで至った症例
京都大学医学部附属病院 呼吸器内科¹⁾, 同 感染制御部²⁾, 同 腎臓内科³⁾
○鈴木 光志¹⁾, 西岡 慶善¹⁾, 佐藤 晋¹⁾, 伊藤 穰^{1,2)}, 横井 秀基³⁾,
長尾 美紀²⁾, 平井 豊博¹⁾, 三嶋 理晃¹⁾
132. 局所麻酔下胸腔鏡が有用であった有癭性膿胸の一例
公立八鹿病院 呼吸器科
○杉山 陽介, 岩根 成豪, 櫻井 禎子, 辻本 大起, 寺下 聡, 塩田 哲広
133. 膠原病免疫抑制中の稀な呼吸器日和見感染症についての検討
国立病院機構大阪南医療センター 呼吸器科¹⁾, 同 アレルギー科²⁾,
同 リウマチ科³⁾, 同 臨床研究部⁴⁾
○白井 雄也¹⁾, 貴志 豪俊¹⁾, 藤崎 一基¹⁾, 山口 統彦¹⁾, 井原 祥一²⁾,
本多 英弘¹⁾, 片田 圭宣²⁾, 松下 正人³⁾, 大島 至郎⁴⁾, 佐伯 行彦⁴⁾

座長 安宅 信二
（国立病院機構近畿中央胸部疾患センター 臨床研究センター）

審査員 浦田 佳子
（兵庫県立がんセンター 呼吸器内科）

審査員 簗 智幸政
（高槻赤十字病院 呼吸器センター）

134. 当院における非結核性抗酸菌症と肺がんを合併した5症例の検討

神戸市立医療センター 西市民病院

○豆鞆 伸昭，中尾真一郎，関谷 怜奈，山下 修司，金田 俊彦，木田 陽子，
西尾 智尋，金子 正博，富岡 洋海

135. 腋窩リンパ節腫脹で発症し，当初猫ひっかき病が疑われた肺腺癌の一例

大阪医科大学医学部 医学科¹⁾，同 内科学 (I) ²⁾，

大阪医科大学附属病院 臨床研究センター³⁾

○増田 裕一¹⁾，池田宗一郎²⁾，田村 洋輔²⁾，三好 啓治²⁾，中村 敬彦²⁾，
吉田 修平²⁾，川口 哲史²⁾，築家 直樹²⁾，今西 将史²⁾，松本 和子²⁾，
坂東 園子²⁾，藤田 一彦²⁾，後藤 功²⁾，花房 俊昭²⁾，藤阪 保仁³⁾

136. 甲状腺転移を認めた肺扁平上皮癌の一例

労働者健康福祉機構大阪労災病院 臨床研修部¹⁾，

国立病院機構近畿中央胸部疾患センター 内科²⁾，同 臨床研究センター³⁾，

同 乳腺外科⁴⁾，同 研究検査科⁵⁾，同 放射線科⁶⁾

○前阪 和城¹⁾，金津 正樹²⁾，橘 和延²⁾，浅見 和弘²⁾，川口 知哉²⁾，
林 清二²⁾，沖塩 協一³⁾，安宅 信二³⁾，手塚 健志⁴⁾，清水 重喜⁵⁾，
北市 正則⁵⁾，森本 将裕⁶⁾，審良 正則⁶⁾

137. 抗 p155/140 (TIF-1 γ) 抗体陽性の悪性腫瘍関連筋炎をきたした肺扁平上皮癌の1例

滋賀県立成人病センター 呼吸器内科¹⁾，同 呼吸器外科²⁾，同 神経内科³⁾，

同 免疫内科⁴⁾，京都大学医学部附属病院 免疫・膠原病内科⁵⁾

○青山 龍平¹⁾，野原 淳¹⁾，田辺 直也¹⁾，宮本 英明²⁾，菊地柳太郎²⁾，
渡辺 寿規¹⁾，中谷 光一¹⁾，安藤 功一³⁾，井村 嘉孝^{4,5)}，川上 賢三^{1,2)}

138. 心原性疼痛との鑑別を要した肺癌の胸骨転移の一例

公立八鹿病院 呼吸器科

○岩根 成豪，櫻井 禎子，辻本 大起，杉山 陽介，寺下 聡，塩田 哲広

139. 複視にて発見された肺腺癌の一例

公立八鹿病院 呼吸器科

○辻本 大起，杉山 陽介，岩根 成豪，櫻井 禎子，寺下 聡，塩田 哲広

140. 肺癌，活動性肺結核，悪性リンパ腫が同時に合併した一例

兵庫県立淡路医療センター 内科

○金本 義明，石川結美子，小谷 義一，加堂 哲治

第 5 会 場

8F/801・802号室

アレルギー性肺疾患 1 (9:00～9:54)

座長 富 井 啓 介
(神戸市立医療センター中央市民 呼吸器内科)

141. アレルギー性肉芽腫性血管炎にアレルギー性気管支肺アスペルギルス症が合併した一例
兵庫県立加古川医療センター 呼吸器内科¹⁾, 同 皮膚科²⁾
○尾野 慶彦¹⁾, 三村 千尋¹⁾, 河野 祐子¹⁾, 土屋 貴昭¹⁾, 佐々木祥人²⁾
142. 上腹部痛を主訴に受診し右肺底部に移動する浸潤影を認めた好酸球性肺炎の一例
大阪府済生会吹田病院 呼吸器内科
○芳村 悠太, 竹中 英昭, 松田 昌之, 鹿子木貴彦, 坂口 和宏, 太田 浩世,
岡田あすか, 村上 伸介, 長 澄人
143. 気管支喘息重症度改善における ACT の有用性の検討
京都民医連中央病院 呼吸器内科
○津島 久孝
144. 夫婦に発症した夏型過敏性肺臓炎の 2 症例
国立病院機構近畿中央胸部疾患センター 内科¹⁾, 同 臨床研究センター²⁾
○直木 陽子¹⁾, 露口 一成²⁾, 仲谷 健史¹⁾, 前倉 俊也¹⁾, 倉原 優¹⁾,
辻 泰佑¹⁾, 竹内奈緒子¹⁾, 佐々木由美子¹⁾, 橘 和延¹⁾, 林 清二¹⁾
145. 偶然のチャレンジテストで診断された夏型過敏性肺臓炎の一例
大阪鉄道病院 呼吸器内科
○晋山 真実, 田中 秀典, 松村佐恵子, 藤井 達夫
146. アレルギー性気管支肺真菌症の一例
天理よろづ相談所病院 呼吸器内科¹⁾, 同 放射線部²⁾
○橋本 成修¹⁾, 稲尾 崇¹⁾, 安田 有斗¹⁾, 安田 真織¹⁾, 笹岡 久靖¹⁾,
森本 千絵¹⁾, 安田 一行¹⁾, 岡森 慧¹⁾, 辻 貴宏¹⁾, 加持 雄介¹⁾,
安田 武洋¹⁾, 黄 文禧¹⁾, 羽白 高¹⁾, 田中 栄作¹⁾, 野間 恵之²⁾,
田口 善夫¹⁾

アレルギー性肺疾患 2 (9:54～10:48)

座長 鴨 井 博
(大阪市立大学大学院医学研究科 呼吸器内科学)

147. レタス喘息が疑われる一例
神戸大学大学院医学研究科 呼吸器内科学¹⁾,
兵庫県立淡路医療センター 呼吸器内科²⁾
○新家 治子¹⁾, 堀 朱矢¹⁾, 樋木 暢子¹⁾, 小林 和幸¹⁾, 石川結美子²⁾,
小谷 義一²⁾, 加堂 哲治²⁾, 西村 善博¹⁾

148. 胸部症状は認めず両肺多発浸潤影を指摘されトキシカラ症と診断された1例
神戸通信病院 第2内科¹⁾, 神戸市立医療センター中央市民病院 呼吸器内科²⁾
○柴田 祐美^{1,2)}, 中川 淳²⁾, 根本 禎久¹⁾, 清水 亮子²⁾, 大歳 丈博²⁾,
藤本 大智²⁾, 川村 卓久²⁾, 玉井 浩二²⁾, 松本 健²⁾, 永田 一真²⁾,
大塚今日子²⁾, 大塚浩二郎²⁾, 大谷 秀夫¹⁾, 富井 啓介²⁾
149. 癌性胸膜炎に対してドレナージ術後に合併した膿胸に伴うヘノッホ・シェーンライン
紫斑病の一例
神戸市立医療センター中央市民病院 呼吸器内科
○永田 一真, 加藤 了資, 清水 亮子, 大歳 丈博, 藤本 大智, 川村 卓久,
玉井 浩二, 松本 健, 大塚今日子, 中川 淳, 大塚浩二郎, 富井 啓介
150. 当初 COPD と診断されていた好酸球性副鼻腔炎合併気管支喘息の3例
三菱京都病院 呼吸器・アレルギー内科
○辰巳 秀爾, 安場 広高
151. omalizumab 投与により喘息症状と EGPA の病態改善を認めた一例
天理よろづ相談所病院 呼吸器内科
○安田 真織, 橋本 成修, 稲尾 崇, 安田 有斗, 森本 千絵, 安田 一行,
辻 貴宏, 加持 雄介, 安田 武洋, 黄 文禧, 羽白 高, 田中 栄作,
田口 善夫
152. 閉塞性細気管支炎を合併した腫瘍随伴性類天疱瘡と考えられた一例
大阪大学大学院医学研究科 呼吸器・免疫アレルギー内科学¹⁾, 同 皮膚科学²⁾,
公立学校共済組合近畿中央病院 呼吸器内科³⁾
○東口 将佳¹⁾, 武田 吉人¹⁾, 木島 貴志¹⁾, 木田 博¹⁾, 井上 幸治¹⁾,
長友 泉¹⁾, 平田 陽彦¹⁾, 南 俊行¹⁾, 森村 治¹⁾, 三宅浩太郎¹⁾,
竹内 美子¹⁾, 葉山 善友¹⁾, 時政 雄平¹⁾, 福島 清春¹⁾, 小豆澤宏明²⁾,
田村 慶朗³⁾, 熊ノ郷 淳¹⁾

稀少肺疾患・その他 (10:48 ~ 11:51)

座長 長 尾 大 志
(滋賀医科大学 呼吸器内科)

153. 胸水の原因精査に苦慮した, 黄色爪症候群の一例
兵庫県立尼崎病院 呼吸器センター
○竹村 知容, 前橋 伸子, 深田 武久, 四宮真利子, 武智 浩子, 嶋田 雅俊,
二階堂純一, 堀口れい佳, 平野 勝也, 平位 知之, 岩切章太郎, 阪井 浩彰,
遠藤 和夫, 糸井 和美, 平林 正孝
154. 肺炎治療後遷延する両側肺野浸潤陰影で診断に至った肺胞蛋白症の一例
大阪府済生会吹田病院 呼吸器内科
○武田 豊子, 竹中 英昭, 松田 昌之, 鹿子木貴彦, 坂口 和宏, 太田 浩世,
岡田あすか, 村上 伸介, 長 澄人

155. 亜急性の進行を呈した肺胞蛋白症の一例
 明石医療センター 呼吸器内科
 ○梅澤佳乃子, 高木 飛鳥, 川本めぐみ, 堂國 良太, 大曾根祥子, 石丸 直人,
 吉村 将, 木南 沙織, 大西 尚
156. 近畿地区で発見した肺胞微石症剖検例の発見動機, 長期経過の検討
 愛染橋病院 内科¹⁾, 近江八幡市立総合医療センター 病理診断科²⁾,
 近畿大学奈良病院³⁾, 公立学校共済組合近畿中央病院 放射線診断科⁴⁾,
 埼玉医大 呼吸器内科⁵⁾, 大阪大学 放射線科⁶⁾
 ○立花 暉夫¹⁾, 細川 洋平²⁾, 中島 重徳³⁾, 上甲 剛⁴⁾, 萩原 弘一⁵⁾,
 澄川 裕充⁶⁾
157. 18歳で発見された先天性嚢胞性腺腫様奇形の1例
 国立病院機構奈良医療センター 内科¹⁾,
 奈良県立奈良病院 呼吸器外科²⁾
 ○田村 緑¹⁾, 森岡友佳里¹⁾, 澤田 宗生¹⁾, 田中小百合¹⁾, 芳野 詠子¹⁾,
 久下 隆¹⁾, 玉置 伸二¹⁾, 田村 猛夏¹⁾, 内藤 洋²⁾, 櫛部 圭司²⁾
158. 胸水貯留を呈したIgG4関連肺疾患の一例
 市立吹田市民病院 呼吸器アレルギー内科
 ○宮本 武明, 宮崎 昌樹, 辻 文生
159. 副鼻腔気管支症候群が先行したIgG4関連疾患の一例
 神鋼病院 呼吸器センター¹⁾, 同 リウマチ膠原病センター²⁾,
 神戸海星病院 眼科³⁾, 神戸大学医学部附属病院 病理部⁴⁾
 ○岡田 信彦¹⁾, 小田 奈央¹⁾, 横田 直哉¹⁾, 松本 佑介¹⁾, 小山 美鳥¹⁾,
 粕 泰子¹⁾, 中島 成泰¹⁾, 榊屋 大輝¹⁾, 吉松 昭和¹⁾, 鈴木雄二郎¹⁾,
 辻 剛¹⁾, 熊谷 俊一¹⁾, 関向 大介²⁾, 安積 淳²⁾, 伊藤 智雄³⁾

医学生・研修医アワード7 (肺腫瘍2) (13:20 ~ 14:33)

座長 後 藤 功
 (大阪医科大学附属病院 呼吸器内科)
 審査員 大 西 尚
 (明石医療センター 呼吸器科)
 審査員 久 保 嘉 朗
 (関西電力病院 呼吸器内科)

160. 両側に広範なすりガラス陰影を呈した悪性リンパ腫の一例
 大阪市立大学大学院医学研究科 呼吸器内科学¹⁾, 大阪市立大学 臨床腫瘍学²⁾
 ○小島 和也¹⁾, 吉本 直樹¹⁾, 中井 俊之¹⁾, 井尻 尚樹¹⁾, 山田 一宏¹⁾,
 山本 典雄¹⁾, 玉垣 学也¹⁾, 吉井 直子¹⁾, 岡 隆子¹⁾, 今橋由美子¹⁾,
 松浦 邦臣¹⁾, 浅井 一久¹⁾, 栩野 吉弘¹⁾, 光岡 茂樹^{1,2)}, 宇治 正人¹⁾,
 木村 達郎¹⁾, 鴨井 博¹⁾, 金澤 博¹⁾, 工藤 新三^{1,2)}, 平田 一人¹⁾

161. 急速に DIC・呼吸症状が悪化した PTM の一例
日本生命済生会付属日生病院 総合内科
○仁科 周平, 豊田新一郎, 高橋 良, 新居 卓郎, 宇都 佳彦, 森田 真也,
田村 慶朗, 小瀬戸昌博, 笠山 宗正, 立花 功
162. RS3PE 症候群様症状より肺癌が発見され, ベバシズマブ併用療法で治療を行った一例
市立伊丹病院 呼吸器内科¹⁾, 県立西宮病院 救命救急センター²⁾
○原 彩子¹⁾, 菅 泰彦¹⁾, 高田 哲男²⁾, 出上 裕之¹⁾, 原 聡志¹⁾,
木下 善詞¹⁾, 細井 慶太¹⁾, 関 庚燁¹⁾
163. 顔面神経麻痺を呈した肺腺癌の癌性髄膜炎の 1 症例
大阪警察病院 呼吸器科¹⁾, 同 耳鼻咽喉科²⁾
○光山 裕美¹⁾, 南 誠剛¹⁾, 緒方 嘉隆¹⁾, 木庭 太郎¹⁾, 二見 真史¹⁾,
西寫 悠¹⁾, 矢賀 元¹⁾, 益弘健太郎¹⁾, 山本 傑¹⁾, 小牟田 清¹⁾,
松代 直樹²⁾
164. 運動ニューロン病を呈した傍腫瘍性神経症候群合併の小細胞肺癌の 1 症例
大阪警察病院 呼吸器科¹⁾, 同 神経内科²⁾
○益弘健太郎¹⁾, 南 誠剛¹⁾, 緒方 嘉隆¹⁾, 木庭 太郎¹⁾, 二見 真史¹⁾,
西寫 悠¹⁾, 矢賀 元¹⁾, 山本 傑¹⁾, 小牟田 清¹⁾, 岡崎 知子²⁾
165. 腫瘍マーカーの上昇と PET 所見より, 肺癌との鑑別が困難であった肺分画症の一例
大阪府立呼吸器・アレルギー医療センター 肺腫瘍内科, 同 呼吸器外科, 同 病理診断科
○東 祐一郎, 岡本 紀雄, 長 彰翁, 武岡 佐和, 白山 敬之, 田宮 基裕,
鈴木 秀和, 平島 智徳, 北原 直人, 門田 嘉久, 河原 邦光, 太田 三徳,
川瀬 一郎
166. 癌性リンパ管症で発症した結腸癌の一例
和歌山県立医科大学 第三内科
○平田 桂資, 森下友紀子, 市川 朋宏, 川端 宏樹, 赤松啓一郎, 中西 正典,
南方 良章, 山本 信之

医学生・研修医アワード8 (肺腫瘍3) (14:33 ~ 15:37)

座長 木 島 貴 志
(大阪大学大学院医学系研究科 呼吸器・免疫アレルギー内科学)
審査員 重 松 三知夫
(住友病院 呼吸器内科)
審査員 少 路 誠 一
(大阪市立総合医療センター 呼吸器内科)

167. 原発性肺腺癌のびまん性甲状腺転移により嚥下困難を来した一例
神戸大学医学部附属病院 呼吸器内科¹⁾, 同 病理診断科²⁾
○上吉川 彩¹⁾, 田村 大介¹⁾, 三輪菜々子¹⁾, 堀 朱矢¹⁾, 大寺 博¹⁾,
小林 和幸¹⁾, 船田 泰弘¹⁾, 酒井 康裕²⁾, 西村 善博¹⁾

168. 多彩な神経症状を呈した原発性肺癌の一例
愛仁会高槻病院 呼吸器内科¹⁾, 同 病理科²⁾
○賀川 拓哉¹⁾, 桐生 辰徳¹⁾, 小川 美祈¹⁾, 中村 美保¹⁾, 竹中かおり¹⁾,
竹中 和弘¹⁾, 岩井 泰博²⁾, 伊倉 義弘²⁾
169. 化学療法中に腫瘍随伴性辺縁系脳炎を発症した肺腺癌の一例
大阪厚生年金病院 内科¹⁾, 同 脳神経外科²⁾
○吉岡 潤哉¹⁾, 植林 朋子¹⁾, 田子謙太郎¹⁾, 田中 陽子¹⁾, 佐々木義明¹⁾,
大槻 秀夫²⁾
170. 副腎不全を伴った大細胞神経内分泌肺がんの1例
市立岸和田市民病院 ローテート¹⁾, 同 腫瘍内科²⁾, 同 呼吸器科³⁾,
同 呼吸器外科⁴⁾, 同 病理診断科⁵⁾
○山岡 昌平¹⁾, 文田 壮一²⁾, 新谷 亮多³⁾, 内田 泰樹³⁾, 清川 寛文³⁾,
三浦 幸樹⁴⁾, 松本 和也⁴⁾, 岸田 滯華⁵⁾, 飯塚 徳重⁵⁾, 林 秀敏²⁾,
加藤 元一³⁾
171. 胸腺腫に肺腺癌を合併し、外科的に同時切除した一例
国立病院機構近畿中央胸部疾患センター 内科¹⁾, 同 外科²⁾, 同 病理³⁾
○森田 将史¹⁾, 前倉 俊也¹⁾, 金津 正樹¹⁾, 田宮 朗裕¹⁾, 大町 直樹¹⁾,
浅見 和弘¹⁾, 沖塩 協一¹⁾, 川口 知哉¹⁾, 野口 美紗²⁾, 内海 朝喜²⁾,
北市 正則³⁾, 安宅 信二¹⁾
172. gefitinib が奏効した維持透析中の患者に発症した EGFR 遺伝子変異陽性肺腺癌の1例
兵庫医科大学 内科学 呼吸器・RCU科¹⁾, 同 がんセンター²⁾, 同 病院病理部³⁾
○柁木 芳樹¹⁾, 三上 浩司¹⁾, 藤本英利子¹⁾, 堀尾 大介¹⁾, 金村 晋吾¹⁾,
柴田 英輔¹⁾, 政近江利子¹⁾, 神谷 瞳¹⁾, 本田 実紀¹⁾, 大桑 久弥¹⁾,
大搦泰一郎²⁾, 前田 理沙¹⁾, 野木 佳孝¹⁾, 寺田 貴普¹⁾, 田村 邦宣¹⁾,
田端 千春¹⁾, 中野 孝司^{1,2)}, 塚本 吉胤³⁾, 廣田 誠一³⁾

医学生・研修医アワード9（肺腫瘍4）（15：37～16：50）

座長 三 尾 直 士
(国立病院機構京都医療センター 呼吸器内科)
審査員 中 谷 光 一
(滋賀県立成人病センター 呼吸器内科)
審査員 山 鳥 忠 宏
(大阪府立呼吸器・アレルギー医療センター 肺腫瘍内科)

173. 肺癌患者と非癌呼吸器疾患患者における心肺蘇生不要（DNR）指示の比較
大阪警察病院 呼吸器科
○金 成浩, 南 誠剛, 矢賀 元, 益弘健太郎, 二見 真史, 西 寫 悠,
木庭 太郎, 緒方 嘉隆, 山本 傑, 小牟田 清
174. 小腸転移から腹壁浸潤した肺腺扁平上皮癌の一例
国家公務員共済組合連合会大手前病院 研修センター
○丸尾 理沙, 松本 吉矢, 飯田慎一郎, 河原 正明

175. Reversed halo sign を呈した MALT リンパ腫の一例
 天理よろづ相談所病院 呼吸器内科¹⁾, 同 医学研究所病理²⁾
 ○森本 千絵¹⁾, 稲尾 崇¹⁾, 安田 有斗¹⁾, 安田 真織¹⁾, 安田 一行¹⁾,
 辻 貴宏¹⁾, 加持 雄介¹⁾, 安田 武洋¹⁾, 橋本 成修¹⁾, 黄 文禧¹⁾,
 羽白 高¹⁾, 田中 栄作¹⁾, 田口 善夫¹⁾, 本庄 原²⁾, 小橋陽一郎²⁾
176. *Mycobacterium kansasii* が検出され早期診断に苦慮した空洞壁原発の肺癌の一例
 加古川市民病院機構加古川西市民病院 内科
 ○西山 洋子, 植田 史朗, 木村 研吾, 西馬 照明
177. 胸水貯留を契機に発見された卵巣癌・腹膜癌の2例
 神戸大学医学部附属病院 呼吸器内科¹⁾, 同 病理診断科²⁾
 ○安部 祐子¹⁾, 堀 朱矢¹⁾, 三輪菜々子¹⁾, 田村 大介¹⁾, 大寺 博¹⁾,
 小林 和幸¹⁾, 船田 泰弘¹⁾, 酒井 康裕²⁾, 西村 善博¹⁾
178. 受診1週間後に右肺全摘出術を行った右肺動脈肉腫の1例
 大津赤十字病院 呼吸器科¹⁾, 同 病理部²⁾, 同 心臓血管外科³⁾
 ○坂戸 勇介¹⁾, 高橋 憲一¹⁾, 豊 洋次郎¹⁾, 奥野 知子²⁾, 嶋 一樹¹⁾,
 濱川 瑤子¹⁾, 高橋 珠紀¹⁾, 荏原 雄一¹⁾, 片倉 浩理¹⁾, 白瀬 智之²⁾,
 粟津 篤司³⁾, 北野 満³⁾, 小林 彰³⁾, 山中 晃¹⁾, 酒井 直樹¹⁾
179. 肺動脈塞栓症を発症し肺動脈肉腫が疑われた一例
 天理よろづ相談所病院 呼吸器内科¹⁾, 同 循環器内科²⁾, 同 総合内科³⁾,
 同 放射線部⁴⁾, 同 医学研究所病理診断部⁵⁾
 ○稲尾 崇¹⁾, 安田 有斗¹⁾, 森本 千絵¹⁾, 安田 一行¹⁾, 辻 貴宏¹⁾,
 加持 雄介¹⁾, 安田 武洋¹⁾, 橋本 成修¹⁾, 黄 文禧¹⁾, 羽白 高¹⁾,
 田中 栄作¹⁾, 田口 善夫¹⁾, 芳川 裕亮²⁾, 中川 義久²⁾, 東 光久³⁾,
 八田 和大³⁾, 野間 恵之⁴⁾, 小橋陽一郎⁵⁾, 竹井 雄介⁵⁾