

第80回日本呼吸器学会 第110回日本結核病学会 **近畿地方会**

日 時：平成24年12月15日(土) 午前9時より

会 場：神戸国際会議場

〒650-0046 神戸市中央区港島中町6-9-1
TEL 078-302-5200 (代表)

会 長 **西村 善博**

神戸大学大学院医学研究科 呼吸器内科学

〒650-0017 神戸市中央区楠町 7-5-1 TEL 078-382-5846

参加者、発表者へのご案内

1. 参加者は総合受付(3F/エントランスホール)で参加費3,000円をお支払いください。受付は8時30分より開始します。日本呼吸器学会近畿支部代議員の方は、代議員会会費2,000円を別途お支払いください。
2. 会場内では携帯電話は電源オフかマナーモードにしてください。
3. このプログラムは必ずご持参ください。当日会場で1,000円にて販売いたしますが、部数に限りがございます。

＜日本呼吸器学会 専門医資格更新のための単位取得について＞

対象者：日本呼吸器学会専門医の資格をお持ちの方

地方会出席の5単位、演者はこれに3単位が加算されます。

教育講演出席は5単位です。事前申込は不要です。当日、呼吸器学会近畿支部事務局のデスクにて教育講演出席のスタンプを捺印いたしますので、参加証明のスタンプカードをお持ちください。バーコード付きのカードはご利用いただけませんのでご注意ください。参加証明のスタンプカードは、日本呼吸器学会(本部)より専門医の方に配布されています。

＜発表者の方へ＞

1. 一般演題の口演時間は6分、討論時間は3分です。時間厳守をお願いします。
2. 全会場PCによる発表です。PowerPoint(Windows版)で作成したデータをCD-RおよびUSBメモリー、あるいはPCにてご持参ください。なお、主催者側で用意するPCのOSはWindows 7で、PowerPointのバージョンはMicrosoft PowerPoint 2003/2007/2010です。
3. 発表30分前までにデータ受付(3F/ラウンジ)にて試写を終えてください。発表データは完成版のみ、お持ちください。データ受付は8時30分より開始します。
※Macintoshで作成されたデータについては、ご自身のPCをお持ち込みください。
※PCをお持ち込みになる場合は、PCに付属のACアダプタを必ずご持参ください。
※会場で用意するPCケーブルコネクタの形状はMiniD-sub15ピンです。この形状に合ったPCをご使用ください。また、この形状に変換するコネクタを必要とする場合は、必ずご自身でお持ちください。
4. 抄録の訂正をご希望の方は、データ受付にプリントアウト2部と抄録データを入れたCD-Rをお持ちください。抄録は演題名・所属・発表者名・本文を含めて200字以内です。

広報委員会	(10:20～10:50)	4F/407
理事会	(11:00～12:00)	3F/302
代議員会	(12:10～12:55)	第2会場(4F/401・402)
総会	(13:00～13:15)	第1会場(3F/301国際会議室)
		第3会場(5F/501)
ランチョンセミナー1～3	(12:00～13:00)	第4会場(5F/502)
		第5会場(5F/504・505)
教育講演1～3	(14:30～17:30)	第1会場(3F/301国際会議室)
学会本部		3F/307

会場アクセス

神戸国際会議場

〒650-0046 神戸市中央区港島中町6-9-1

TEL : 078-302-5200 (代表) FAX : 078-302-6485



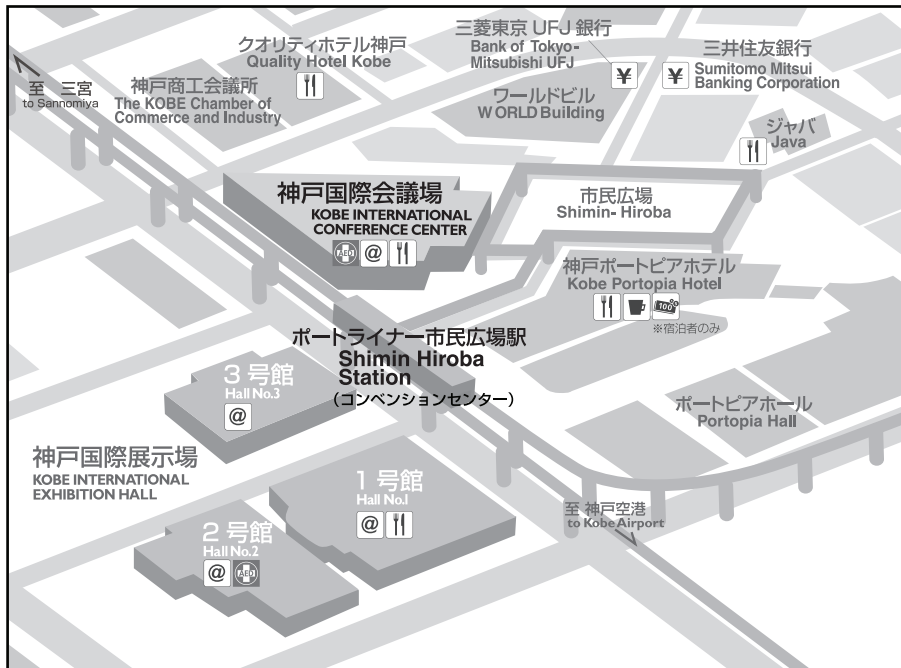

飛行機



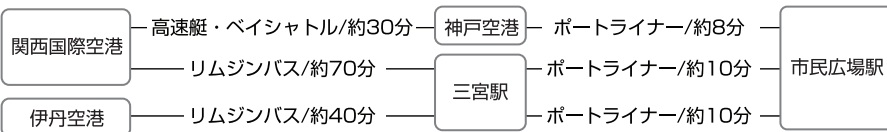

新幹線

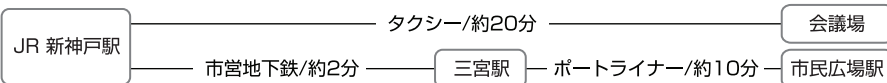

車

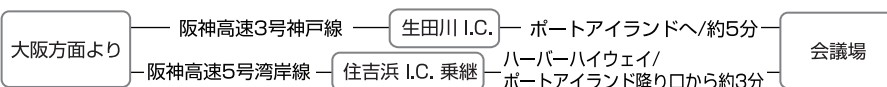

会場案内図

3F



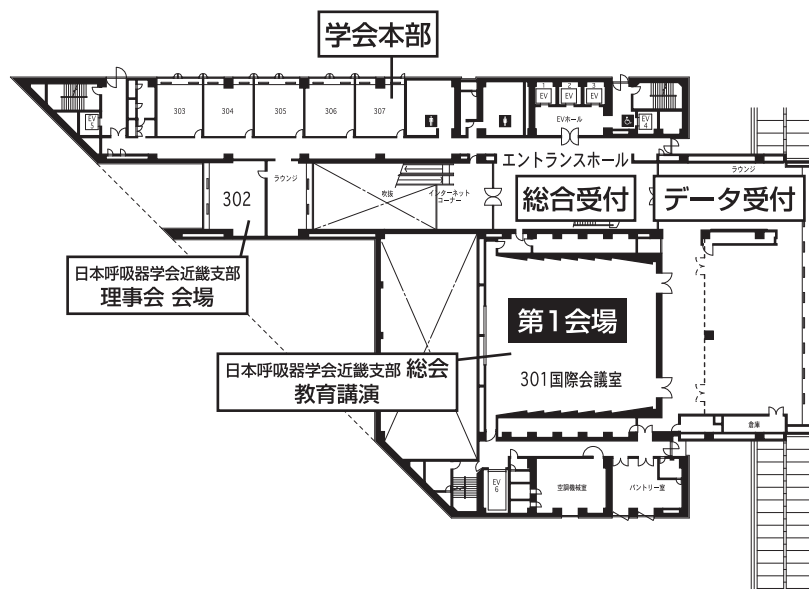

4F



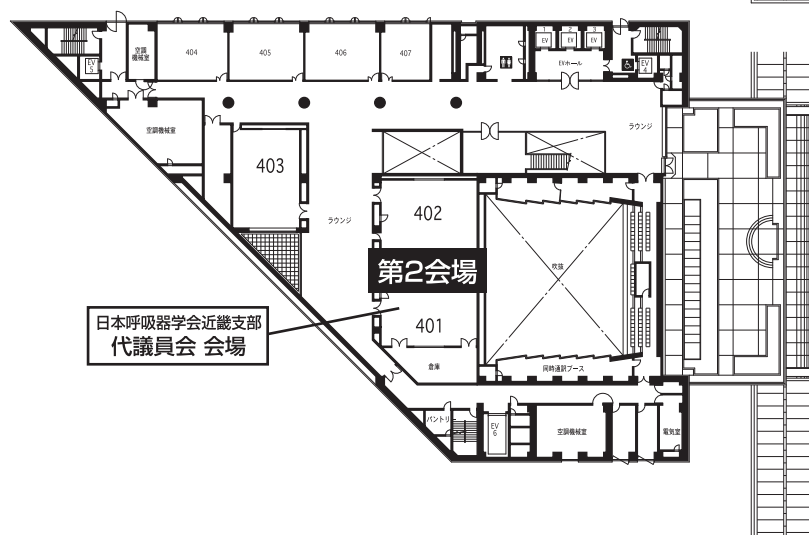

5F



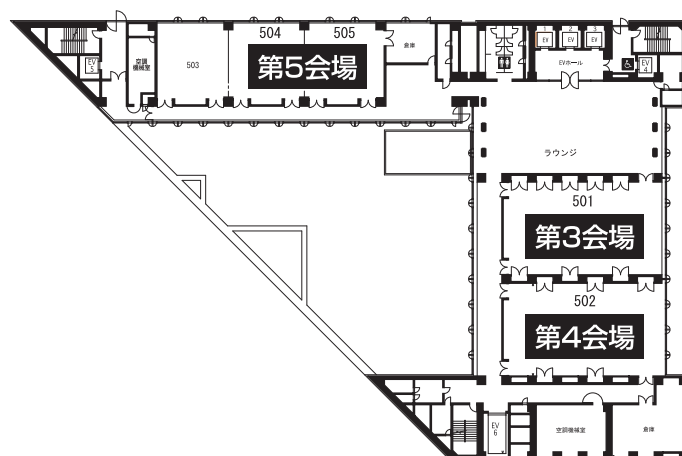

学会進行予定表 (一般演題：発表6分、討論3分)

	第1会場 (3F/301国際会議室)	第2会場 (4F/401・402)
8:55	開会の辞	
9:00	呼吸器感染症1 (9:00～9:54) 座長：伊藤 功朗 (1～6)	薬剤性肺障害 (9:00～10:03) 座長：富井 啓介 (18～24)
10:00	呼吸器感染症2 (9:54～10:48) 座長：宮良 高維 (7～12)	稀少肺疾患・その他1 (10:03～10:57) 座長：梶本 和宏 (25～30)
11:00	呼吸器感染症3 (10:48～11:33) 座長：林 三千雄 (13～17)	稀少肺疾患・その他2 (10:57～11:42) 座長：富岡 洋海 (31～35)
12:00	日本呼吸器学会近畿支部 広報委員会 (10:20～10:50) 会場:4F/407 日本呼吸器学会近畿支部 理事会 (11:00～12:00) 会場:3F/302	
13:00	日本呼吸器学会近畿支部 総会 (13:00～13:15)	日本呼吸器学会近畿支部 代議員会 (12:10～12:55)
14:00	第3回呼吸器科診療にたずさわる 女性医師支援を考えるフォーラム (13:20～14:20) 主催：日本呼吸器学会近畿支部	医学生・研修医アワード1 (14:00～14:54) 座長：船田 泰弘 (36～41)
15:00	教育講演 (14:30～17:30) 1. 『小児科からみた思春期喘息』 (14:30～15:30) 座長：片山 覚 演者：亀田 誠	医学生・研修医アワード2 (15:00～15:54) 座長：岩永 賢司 (42～47)
16:00	2. 『再発小細胞肺癌に対する 二次化学療法の意味』 (15:30～16:30) 座長：里内 美弥子 演者：後藤 功一	医学生・研修医アワード3 (16:00～16:54) 座長：長尾 大志 (48～53)
17:00	3. 『睡眠時無呼吸症候群と 循環器疾患の関連』 (16:30～17:30) 座長：木村 弘 演者：安藤 真一	表彰 (17:00～17:15)
17:30	閉会の辞	

第3会場 (5F/501)	第4会場 (5F/502)	第5会場 (5F/504・505)	
			8:55
			9:00
肺腫瘍1 (9:00～9:54) 座長：小谷 義一 (54～59)	間質性肺炎1 (9:00～9:54) 座長：大西 尚 (98～103)	結核 (9:00～10:03) 座長：多田 公英 (141～147)	
肺腫瘍2 (9:54～10:48) 座長：藤田 史郎 (60～65)	間質性肺炎2 (9:54～10:48) 座長：河村 哲治 (104～109)	抗酸菌感染症 (10:03～10:57) 座長：松本 智成 (148～153)	10:00
縦隔・胸壁腫瘍 (10:48～11:51) 座長：福岡 和也 (66～72)	膠原病関連肺疾患1 (10:48～11:42) 座長：羽白 高 (110～115)	閉塞性肺疾患 (10:57～11:42) 座長：吉川 雅則 (154～158)	11:00
			12:00
ランチョンセミナー 1 (12:00～13:00) 『肺癌化学療法における分子標的薬の動向』 座長：根来 俊一 演者：西尾 誠人 共催：ファイザー株式会社	ランチョンセミナー 2 (12:00～13:00) 『インフルエンザと合併する 肺炎診療の最近の考え方』 座長：吉田耕一郎 演者：関 雅文 共催：塩野義製薬株式会社	ランチョンセミナー3 (12:00～13:00) 座長：平田 一人 1)『COPD 薬物治療の新たな展開』 演者：南方 良章 2)『COPDと循環器疾患』演者：佐田 誠 共催：ノバルティス ファーマ株式会社	13:00
			14:00
肺腫瘍3 (13:30～14:33) 座長：木島 貴志 (73～79)	膠原病関連肺疾患2 (13:30～14:24) 座長：谷澤 公伸 (116～121)	気管支喘息 (13:30～14:24) 座長：久米 裕昭 (159～164)	
肺腫瘍4 (14:33～15:36) 座長：木村 達郎 (80～86)	過敏性肺臓炎・好酸球性 肺炎 (14:24～15:27) 座長：田端 千春 (122～128)	呼吸管理 (14:24～15:27) 座長：友田 恒一 (165～171)	15:00
リンパ腫 (15:36～16:30) 座長：平林 正孝 (87～92)	リンパ増殖性肺疾患 (15:27～16:21) 座長：関 庚煒 (129～134)	肺循環障害 (15:27～16:21) 座長：有本太一郎 (172～177)	16:00
胸水・胸膜疾患 (16:30～17:15) 座長：金子 正博 (93～97)	サルコイドーシス (16:21～17:15) 座長：吉松 昭和 (135～140)	治療手技・検査手技 (16:21～17:15) 座長：立原 素子 (178～183)	17:00

教育講演

【第1会場(3F/301 国際会議室) 14:30～17:30】

1. 小児科からみた思春期喘息

座 長：片山 覚（柏原赤十字病院 院長）

演 者：亀田 誠（大阪府立呼吸器・アレルギー医療センター 小児科 部長）

2. 再発小細胞肺癌に対する二次化学療法の意義

座 長：里内美弥子（兵庫県立がんセンター 呼吸器内科 部長）

演 者：後藤 功一（国立がん研究センター東病院 呼吸器内科 外来医長）

3. 睡眠時無呼吸症候群と循環器疾患の関連

座 長：木村 弘（奈良県立医科大学 内科学第二講座 教授）

演 者：安藤 眞一（九州大学病院 睡眠時無呼吸センター センター長）

ランチョンセミナー

【12:00～13:00】

1. 肺癌化学療法における分子標的薬の動向

座 長：根来 俊一（兵庫県立がんセンター 腫瘍内科 科長）

演 者：西尾 誠人（がん研究会有明病院 呼吸器内科 部長）

共 催：ファイザー株式会社

会 場：第3会場(5F/501)

2. インフルエンザと合併する肺炎診療の最近の考え方

座 長：吉田耕一郎（近畿大学医学部附属病院 安全管理部 感染対策室 教授）

演 者：関 雅文（大阪大学医学部附属病院 感染制御部 副部長）

共 催：塩野義製薬株式会社

会 場：第4会場(5F/502)

3. 1)COPD薬物治療の新たな展開

演 者：南方 良章（和歌山県立医科大学 内科学第三教室 准教授）

2)COPDと循環器疾患

演 者：佐田 誠（国立循環器病研究センター 呼吸器・感染症診療部 医長
／医療安全管理部 感染対策室 室長）

座 長：平田 一人（大阪市立大学大学院医学研究科 呼吸器病態制御内科学 教授）

共 催：ノバルティス ファーマ株式会社

会 場：第5会場(5F/504・505)

研修医アワードセッションについて

このたび、本学会では初めての『医学生・研修医アワードセッション』を企画いたしました。6演題ずつ、3つのセッションで開催いたします。医学生と初期研修医の皆さんにご発表いただき、発表当日に各セッションから最優秀演題と優秀演題を選考し、表彰いたします。

＜選考方法＞

1. アワードは各セッションで、最優秀演題と優秀演題を1名ずつ選出する。
2. 審査員は、セッションの座長と2名の審査員によって行う。
3. 審査は発表態度や質疑応答についても加味される。

＜発表者の方へ＞

1. 各セッション終了時に審査を行いますので、発表が終わった先生も審査終了まで会場に残ってください。
2. 表彰は17時から行います。アワードに選ばれた先生は表彰式に出席してください。

日本呼吸器学会近畿支部 主催
第3回 呼吸器科診療にたずさわる女性医師支援を考えるフォーラム

日 時：平成24年12月15日(土) 13:20～14:20

会 場：神戸国際会議場 第1会場(3F/301 国際会議室)

※第80回日本呼吸器学会近畿地方会と同時開催

参加費：無料 ※地方会へご出席の方は、参加費受付にて別途学会参加費 3,000 円をお支払いください。

日本呼吸器学会近畿支部主催で、『呼吸器科診療にたずさわる女性医師支援を考えるフォーラム』を開催いたします。

呼吸器科診療にたずさわる女性医師の支援に関して、学生、研修医、医師等、男性、女性を問わず、それぞれの立場からのご意見、ご提案、問題提起をいただきたいと思います。

開会の挨拶 東田 有智 (近畿大学医学部呼吸器・アレルギー内科 教授
日本呼吸器学会近畿支部 支部長)

第1部 講演 13:20～13:50

司会 平井 豊博(京都大学大学院医学研究科 呼吸器内科学 准教授)

『呼吸器診療に携わる医師の現状と今後の対策』

駒瀬 裕子(聖マリアンナ医科大学横浜市西部病院 呼吸器内科 部長)

第2部 パネルディスカッション 13:50～14:20

司会 平井 豊博(京都大学大学院医学研究科 呼吸器内科学 准教授)

須崎 康恵(奈良県立医科大学 内科学第二講座 助教)

パネリスト 駒瀬 裕子(聖マリアンナ医科大学横浜市西部病院 呼吸器内科 部長)

永田 光里(大阪市立大学大学院医学研究科 呼吸器病態制御内科学)

樫木 暢子(神戸大学大学院医学研究科 呼吸器内科学)

閉会の挨拶 木村 弘 (奈良県立医科大学 内科学第二講座 教授)

世話人 日本呼吸器学会近畿支部 理事 ※50音順

支部長／東田 有智(近畿大学医学部 呼吸器・アレルギー内科 教授)

理 事／平田 一人(大阪市立大学大学院医学研究科 呼吸器病態制御内科学 教授)

理 事／三嶋 理晃(京都大学大学院医学研究科 呼吸器内科学 教授)

ワーキンググループ(50音順)

事務局長／佐野 博幸(近畿大学医学部 呼吸器・アレルギー内科)

委 員／有本太一郎(京都府立医科大学 呼吸器内科)

市川 朋宏(和歌山県立医科大学 内科学第三講座)

須崎 康恵(奈良県立医科大学 内科学第二講座)

長尾 大志(滋賀医科大学 呼吸器内科)

永田 光里(大阪市立大学大学院医学研究科 呼吸器病態制御内科学)

樫木 暢子(神戸大学大学院医学研究科 呼吸器内科学)

平井 豊博(京都大学大学院医学研究科 呼吸器内科学)

平田 陽彦(大阪大学大学院医学系研究科 呼吸器・免疫アレルギー内科学)

前田 理沙(兵庫医科大学 内科学呼吸器・RCU科)

アドバイザー／木村 弘(奈良県立医科大学 内科学第二講座)

■フォーラムお問い合わせ先 日本呼吸器学会近畿支部 事務局

〒541-0046 大阪市中央区平野町3-2-13 平野町中央ビル4F 福田商店広告部内

TEL: 06-6231-2725 FAX: 06-6231-2805

E-mail: jrskinki@adfukuda.jp

※参加は無料です。お気軽にご参加ください。

第 1 会 場

3F/301 国際会議室

開会の辞 (8:55～9:00)

会長 西 村 善 博

呼吸器感染症 1 (9:00～9:54)

座長 伊 藤 功 朗
(京都大学医学部附属病院 呼吸器内科)

1. 著明な心機能低下を伴ったレジオネラ肺炎の一例

神戸市立医療センター中央市民病院 呼吸器内科

○大歳 丈博, 川村 卓久, 藤本 大智, 玉井 浩二, 竹下 純平, 田中 広祐,
松本 健, 門田 和也, 永田 一真, 大塚今日子, 中川 淳, 立川 良,
大塚浩二郎, 富井 啓介

2. 呼吸器症状に乏しく、腹痛、嘔吐、下痢で発症したレジオネラ肺炎の1例

神戸市立医療センター西市民病院

○豆鞆 伸昭, 関谷 怜奈, 山下 修二, 金田 俊彦, 木田 陽子, 西尾 千尋,
金子 正博, 藤井 宏, 富岡 洋海

3. アダリムマブ投与中にレジオネラ肺炎を呈し、TTPを併発した1例

高槻赤十字病院 呼吸器センター

○佐渡 紀克, 西原 祐美, 片山 優子, 深田 寛子, 簗智 幸政, 北 英夫,
村田真理子, 菅 理晴, 千葉 渉

4. *Acinetobacter baumannii*による重症市中肺炎の一例

神戸市立医療センター中央市民病院 呼吸器内科

○大歳 丈博, 永田 一真, 藤本 大智, 川村 卓久, 玉井 浩二, 竹下 純平,
田中 広祐, 松本 健, 門田 和也, 大塚今日子, 中川 淳, 立川 良,
大塚浩二郎, 富井 啓介

5. CTガイド下経皮的病巣穿刺にて診断された *Streptococcus intermedius* による肺膿瘍の1例

市立枚方市民病院 内科¹⁾, 同 中央検査科²⁾

○鶴岡健二郎¹⁾, 重本 翔¹⁾, 大上 隆彦¹⁾, 上野 浩²⁾

6. マクロライドに抵抗性を示したマイコプラズマと肺炎クラミドフィラの混合感染による市中肺炎の2例

国立病院機構滋賀病院 呼吸器科

○和田 広

7. 気管内に限局して存在したアスペルギルス症の1例

神戸市立医療センター西市民病院 呼吸器内科¹⁾, 同 胸部外科²⁾, 同 病理科³⁾

○木田 陽子¹⁾, 関谷 怜奈¹⁾, 山下 修司¹⁾, 金田 俊彦¹⁾, 西尾 智尋¹⁾,
金子 正博¹⁾, 藤井 宏¹⁾, 富岡 洋海¹⁾, 石原 享介¹⁾, 竹尾 正彦²⁾,
勝山 栄治³⁾

8. 末梢血好酸球増加を認めた慢性壊死性肺アスペルギルス症の一例

住友病院

○奥村 太郎, 坂下 拓人, 森田 吉恵, 重松三知夫

9. 特異な画像を呈し気管支鏡下吸引と去痰剤のみで改善した A. flavus による ABPA の1例

国立病院機構姫路医療センター 呼吸器内科

○増田 佳奈, 大西 康貴, 白石 幸子, 瀧口 純司, 福光 研介, 鏡 亮吾,
三村 一行, 勝田 倫子, 渡部 悦子, 横山 俊秀, 水守 康之, 塚本 宏壮,
寺田 邦彦, 守本 明枝, 佐々木 信, 河村 哲治, 中原 保治, 望月 吉郎

10. 多発結節影を呈した肺 Nocardia Brasiliensis 症の一例

国立病院機構姫路医療センター

○鏡 亮吾, 増田 佳奈, 大西 康貴, 瀧口 純司, 白石 幸子, 福光 研介,
勝田 倫子, 三村 一行, 渡部 悦子, 横山 俊秀, 塚本 宏壮, 水守 康之,
守本 明枝, 佐々木 信, 河村 哲治, 中原 保治, 望月 吉郎

11. 糖尿病を基礎疾患にもつりウマチ肺に肺結核とニューモシスチス肺炎を同時併発した1例

国立病院機構刀根山病院 呼吸器内科

○松井 秀記, 森 雅秀, 里見 明俊, 玄山 宗到, 藤川 健弥, 橋本 尚子,
好村 研二, 三木 啓資, 三木 真理, 北田 清悟, 前倉 亮治

12. 多剤耐性緑膿菌による人工呼吸器関連肺炎に対しアミカシン吸入を施行し呼気フィルターの閉塞をきたした一例

神戸市立医療センター中央市民病院 呼吸器内科¹⁾, 同 内分泌内科²⁾, 同 麻酔科³⁾,
同 救急部⁴⁾

○永田 一真¹⁾, 大塚今日子¹⁾, 中川 淳¹⁾, 立川 良¹⁾, 大塚浩二郎¹⁾,
富井 啓介¹⁾, 佐々木 翔²⁾, 石原 隆²⁾, 瀬尾龍太郎³⁾, 渥美 生弘⁴⁾,
有吉 孝一⁴⁾

13. 緑膿菌のみによる下気道感染を繰り返した Good 症候群の一例

西神戸医療センター 呼吸器内科

○濱川 正光, 井手口周平, 松本 正孝, 桜井 稔泰, 多田 公英, 池田 顕彦

14. 治療に難渋した慢性膿胸の1例
市立長浜病院 呼吸器内科¹⁾, 同 呼吸器外科²⁾
○野口 哲男¹⁾, 宮田 亮²⁾, 花谷 崇¹⁾, 高木 順平¹⁾, 河野 朋哉²⁾,
田久保康隆²⁾
15. 膿瘍腔ドレナージにより改善した縦隔肺炎の一例
大津赤十字病院 呼吸器科¹⁾, 日本赤十字社和歌山医療センター 呼吸器内科部²⁾,
大津赤十字病院 放射線科³⁾
○金田 祥平¹⁾, 濱川 瑤子¹⁾, 嶋 一樹¹⁾, 野口 進¹⁾, 茆原 雄一¹⁾,
深尾あかり²⁾, 豊 洋次郎¹⁾, 高橋 憲一¹⁾, 片倉 浩理¹⁾, 小林 久人³⁾,
酒井 直樹¹⁾, 山中 晃¹⁾
16. 悪性腫瘍との鑑別を要した化膿性脊椎炎の1例
国立病院機構姫路医療センター 呼吸器内科
○勝田 倫子, 望月 吉郎, 中原 保治, 河村 哲治, 佐々木 信, 守本 明枝,
寺田 邦彦, 水守 康之, 塚本 宏壮, 横山 俊秀, 渡部 悦子, 三村 一行,
鏡 亮吾, 白石 幸子, 瀧口 純司, 福光 研介, 大西 康貴, 増田 佳奈
17. 脊椎カリエスとの鑑別が問題となったカンジダ性椎体炎と結核性胸膜炎の合併例
天理よろづ相談所病院 呼吸器内科¹⁾, 同 放射線科²⁾
○中塚 賀也¹⁾, 磯久 愛¹⁾, 辻村 朗¹⁾, 森本 千絵¹⁾, 安田 一行¹⁾,
辻 貴宏¹⁾, 加持 雄介¹⁾, 安田 武洋¹⁾, 橋本 成修¹⁾, 黄 文禧¹⁾,
羽白 高¹⁾, 田中 栄作¹⁾, 田口 善夫¹⁾, 野間 恵之¹⁾

教育講演 (14:30～17:30)

- 1) 小児科からみた思春期喘息 (14:30～15:30)
座 長: 片山 覚 (柏原赤十字病院 院長)
演 者: 亀田 誠 (大阪府立呼吸器・アレルギー医療センター 小児科 部長)
- 2) 再発小細胞肺癌に対する二次化学療法の意味 (15:30～16:30)
座 長: 里内美弥子 (兵庫県立がんセンター 呼吸器内科 部長)
演 者: 後藤 功一 (国立がん研究センター東病院 呼吸器内科 外来医長)
- 3) 睡眠時無呼吸症候群と循環器疾患の関連 (16:30～17:30)
座 長: 木村 弘 (奈良県立医科大学 内科学第二講座 教授)
演 者: 安藤 真一 (九州大学病院 睡眠時無呼吸センター センター長)
-

閉会の辞 (17:30～17:35)

会長 西 村 善 博

第 2 会 場

4F/401・402

薬剤性肺障害 (9:00～10:03)

座長 富 井 啓 介

(神戸市立医療センター中央市民病院 呼吸器内科)

18. ダプトマイシンの関与が疑われた急性好酸球性肺炎の1例

大阪市立大学大学院医学研究科 呼吸器病態制御内科学

○香川 直美, 玉垣 学也, 杉山由香里, 中井 俊之, 山本 典雄, 井尻 尚樹,
吉井 直子, 永田 光里, 梅川加奈子, 今橋由美子, 松浦 邦臣, 光岡 茂樹,
栩野 吉弘, 浅井 一久, 木村 達郎, 吉村 成央, 鴨井 博, 金澤 博,
工藤 新三, 平田 一人

19. エベロリムス中断後も増悪傾向を認めた薬剤性肺炎の一例

大阪市立総合医療センター

○吉田 真也, 津田 学, 西島 正剛, 住谷 充弘, 少路 誠一

20. エリブリンによる薬剤性肺障害の一例

石切生喜病院 呼吸器内科

○江口 陽介, 竹内 珠貴, 小原 由子, 揚塩 文崇, 小林 大起, 南 謙一

21. Methotrexate (MTX)による薬剤性肺障害と考えられた3例

神戸市立医療センター西市民病院 呼吸器内科

○山下 修司, 富岡 洋海, 関谷 怜奈, 金田 俊彦, 木田 陽子, 西尾 千尋,
金子 正博, 藤井 宏

22. Mesalazineによる薬剤性肺炎を発症した潰瘍性大腸炎の一例

神戸市立医療センター西市民病院 呼吸器内科¹⁾, 同 病理科²⁾

○関谷 怜奈¹⁾, 富岡 洋海¹⁾, 山下 修司¹⁾, 金田 俊彦¹⁾, 木田 陽子¹⁾,
西尾 智尋¹⁾, 金子 正博¹⁾, 藤井 宏¹⁾, 勝山 栄治²⁾

23. 気胸を発症し手術を必要としたmesalazineによる薬剤性肺障害の一例

大津赤十字病院 呼吸器科

○濱川 瑤子, 嶋 一樹, 金田 祥平, 野口 進, 豊 洋次郎, 荏原 雄一,
高橋 憲一, 片倉 浩理, 酒井 直樹, 山中 晃

24. 口唇チアノーゼを契機に薬剤性メトヘモグロビン血症を診断し、在宅酸素療法を中止できた1例

神戸市立医療センター中央市民病院 呼吸器内科

○玉井 浩二, 大歳 丈博, 藤本 大智, 川村 卓久, 竹下 純平, 田中 広祐,
門田 和也, 松本 健, 永田 一真, 大塚今日子, 中川 淳, 立川 良,
大塚浩二郎, 富井 啓介

25. 顔面神経麻痺を呈した ANCA 陰性 Wegener 肉芽腫症の一例
神戸市立医療センター西市民病院 呼吸器内科
○西尾 智尋, 関谷 玲奈, 山下 修司, 金田 俊彦, 木田 陽子, 金子 正博,
藤井 宏, 富岡 洋海
26. びまん性肺泡出血を呈し、胸腔鏡下肺生検で診断した ANCA 陰性の限局型 Wegener 肉芽腫症の一例
洛和会音羽病院 呼吸器内科¹⁾, 同 呼吸器外科²⁾, 同 病理診断科³⁾, 同 洛和会京都呼吸器センター⁴⁾
○南 卓馬¹⁾, 土谷美知子¹⁾, 五十嵐知之²⁾, 榎堀 徹²⁾, 安井 寛³⁾,
長坂 行雄⁴⁾
27. 自然軽快・増悪の経過をたどった PR3-ANCA 陰性の Granulomatosis with Polyangiitis の一例
大阪大学大学院医学系研究科 呼吸器・免疫アレルギー内科学
○藤井 歩, 三宅浩太郎, 平田 陽彦, 木田 博, 井上 幸治, 東口 将佳,
森村 治, 南 俊行, 河面 聡, 高橋 良, 長友 泉, 武田 吉人,
木島 貴志, 立花 功, 熊ノ郷 淳
28. ランゲルハンス細胞組織球症と診断した 1 例
近畿大学医学部 呼吸器・アレルギー内科
○牧野 靖, 西山 理, 山崎 亮, 沖本 奈美, 深井 有美, 忌部 周,
宮嶋 宏之, 山藤 啓史, 佐藤 隆司, 佐野安希子, 佐野 博幸, 岩永 賢司,
東本 有司, 中島 宏和, 吉田耕一郎, 久米 裕昭, 東田 有智
29. 左肺野多発性結節影と縦隔リンパ節腫脹を認め、VATS 後に多発関節痛が出現した肺毛細血管炎の 1 例
国立病院機構近畿中央胸部疾患センター 内科¹⁾, 同 臨床研究センター²⁾,
同 臨床検査科³⁾, 同 放射線科⁴⁾, NTT 西日本大阪病院 アレルギー・リウマチ・膠原病内科⁵⁾
○香川 智子¹⁾, 新井 徹^{1,2)}, 杉本 親寿²⁾, 清水 重喜³⁾, 橘 和延^{1,2)},
北市 正則³⁾, 審良 正則⁴⁾, 井上 義一²⁾, 中原 英子⁵⁾, 前田 恵治⁵⁾
30. 繰り返す気胸と胸部 CT 画像より診断に至った BHD 症候群の一例
公立豊岡病院 総合診療科¹⁾, 順天堂大学医学部附属順天堂医院 呼吸器内科²⁾
○金田 好弘¹⁾, 孝橋 陸夫¹⁾, 浦瀬 靖代¹⁾, 小佐見光樹¹⁾, 南 建輔¹⁾,
八幡 晋輔¹⁾, 日野 拓耶¹⁾, 家城 隆次¹⁾, 瀬山 邦明²⁾

31. 溶接工肺と考えられた一例
市立堺病院 第一診療部 呼吸器内科
○佐々木真一, 西田 幸司, 西江 健一, 大田 加与, 郷間 巖, 大成 功一

32. 超硬合金肺の一例

大阪赤十字病院 呼吸器科¹⁾, 新潟大学大学院医歯学総合研究科 内部環境医学講座
呼吸器内科学分野²⁾

○中村 保清¹⁾, 有安 亮¹⁾, 岡本 菜摘¹⁾, 吉田 真教¹⁾, 多木 誠人¹⁾,
長野 宏昭¹⁾, 花岡 健司¹⁾, 中川 和彦¹⁾, 吉村 千恵¹⁾, 若山 俊明¹⁾,
西坂 泰夫¹⁾, 網谷 良一¹⁾, 朝川 勝明²⁾, 森山 寛史²⁾

33. 経過中に新たな結節影を呈した先天性気管支閉鎖症の一例

大阪医科大学附属病院 内科学(一) 呼吸器内科

○三好 啓治, 池田宗一郎, 中村 敬彦, 後藤 功

34. TBLBにて診断したびまん性肺骨化症の1例

国立病院機構姫路医療センター

○瀧口 純司, 増田 佳奈, 大西 康貴, 白石 幸子, 福光 研介, 鏡 亮吾,
勝田 倫子, 三村 一行, 横山 俊秀, 渡部 悦子, 塚本 宏壮, 水守 康之,
寺田 邦彦, 守本 明枝, 佐々木 信, 河村 哲治, 中原 保治, 望月 吉郎

35. 近畿地区で発見した肺微石症剖検例の臨床的検討

愛染橋病院 内科¹⁾, 草津総合病院 病理診断科²⁾,

近江八幡市立総合医療センター 病理診断科³⁾,

近畿大学医学部奈良病院⁴⁾, 大阪大学 呼吸器・免疫アレルギー内科⁵⁾,

公立学校共済組合近畿中央病院 放射線診断科⁶⁾, 埼玉医大 呼吸器内科⁷⁾

○立花 暉夫¹⁾, 山本 喜敬²⁾, 細川 洋平³⁾, 中島 重徳⁴⁾, 立花 功⁵⁾,
上甲 剛⁶⁾, 萩原 弘一⁷⁾

医学生・研修医アワード1 (14:00~14:54)

座長・審査員 船 田 泰 弘
(神戸大学医学部附属病院 呼吸器内科)

審査員 岩 永 賢 司
(近畿大学医学部 呼吸器・アレルギー内科)

審査員 鴨 井 博
(大阪市立大学大学院医学研究科 呼吸器病態制御内科学)

36. リンパ脈管筋腫症に同時に合併した右乳び胸水・左気胸に対してタルクによる胸膜癒着術が奏功した1例

大津市民病院 呼吸器内科¹⁾, 同 呼吸器外科²⁾

○竹内 梨恵¹⁾, 平沼 修¹⁾, 井伊 庸弘²⁾, 戸田 省吾²⁾

37. 肺胞出血で始まり、興味深い画像を呈した肺腺癌の一例

市立加西病院¹⁾, 神戸大学大学院医学研究科 呼吸器内科学²⁾

○木村 洋平¹⁾, 中田 恭介¹⁾, 小林 和幸²⁾, 小谷 義一²⁾, 西村 善博²⁾,
山谷 利幸¹⁾, 山邊 裕¹⁾

38. ゲフィチニブ投与後にT790M変異を認めたがエルロチニブで全身症状の改善を認めた肺扁平上皮癌の1例

国立病院機構刀根山病院 呼吸器腫瘍内科¹⁾, 同 病理部²⁾

○穂積 健太¹⁾, 矢野 幸洋¹⁾, 香川 浩之¹⁾, 玄山 宗到¹⁾, 中澤 幸恵¹⁾,
灘波 良信¹⁾, 新中 学¹⁾, 米田 努¹⁾, 木村 裕美¹⁾, 森 雅秀¹⁾,
岡田 達也¹⁾, 山口 俊彦¹⁾, 横田総一郎¹⁾, 平野 博嗣²⁾

39. 胃左胸膜癭を形成した腹膜偽粘液腫の一例
公立八鹿病院 呼吸器科
○鷲尾 輝明, 中村 晃史, 山本 裕也, 杉山 陽介, 寺下 聡, 塩田 哲広
40. G-CSF 高値を呈した悪性胸膜中皮腫の1例
松下記念病院 呼吸器科
○中野 貴之, 木田 節, 吉野谷清和, 笠松 悠, 笠松 美宏
41. 当院呼吸器内科での1年間の死亡症例26例の鎮静についての検討
神戸大学 医学部医学科¹⁾, 同 医学部附属病院 呼吸器内科²⁾
○岩田 帆波¹⁾, 柴田 裕美²⁾, 徳永俊太郎²⁾, 川口 智美²⁾, 日下部祥人²⁾,
石川結美子²⁾, 新家 治子²⁾, 立原 素子²⁾, 坂下 明大²⁾, 笠井 大介²⁾,
小林 和幸²⁾, 船田 泰弘²⁾, 小谷 義一²⁾, 西村 善博²⁾

医学生・研修医アワード2 (15:00~15:54) 座長・審査員 岩 永 賢 司
(近畿大学医学部 呼吸器・アレルギー内科)
審査員 長 尾 大 志
(滋賀医科大学 呼吸器内科)
審査員 坂 下 明 大
(神戸大学医学部附属病院 呼吸器内科)

42. 兵庫県における喘息救急の問題点 ―二次救急施設アンケート調査より―
神戸大学 医学部医学科¹⁾, 同 呼吸器内科学²⁾, 柏原赤十字病院 呼吸器内科³⁾
○丹生真貴子¹⁾, 西村 善博²⁾, 樋木 暢子²⁾, 堀 朱矢²⁾, 新家 治子²⁾,
小林 和幸²⁾, 片山 覚³⁾
43. アレルギー性気管支肺真菌症 (ABPM) に対して気管支鏡による粘液栓子除去が有効であった一例
田附興風会医学研究所北野病院 呼吸器センター
○熊谷 尚悟, 竹村 昌也, 羽間 大祐, 石島見佳子, 北島 尚昌, 松木 隆典,
井上 大生, 高松 和史, 糸谷 涼, 石床 学, 櫻本 稔, 福井 基成
44. 非特異的胸膜炎から発症した顕微鏡的多発血管炎の一例
明石医療センター 内科・呼吸器内科
○湯村真沙子, 石丸 直人, 倉石 真央, 堂國 良太, 梅澤佳乃子, 大曾根祥子,
大瀬 綾子, 倉本 衣美, 吉村 将, 木南 沙織, 大西 尚
45. 抗PL-12抗体陽性の急速進行性間質性肺炎合併 Amyopathic DM の1例
滋賀医科大学附属病院 呼吸器内科¹⁾, 同 総合内科学講座²⁾
○河島 暁¹⁾, 仲川 宏昭^{1,2)}, 龍神 慶¹⁾, 辻川 知之²⁾, 中野 恭幸¹⁾
46. 骨髓異形成症候群(MDS)に肺胞蛋白症を合併した一例
滋賀県立成人病センター¹⁾, 同 呼吸器内科²⁾, 同 血液腫瘍内科³⁾, 同 病理診断科⁴⁾
○中尾 健介¹⁾, 田辺 直也²⁾, 野原 淳²⁾, 渡邊 壽規²⁾, 中谷 光一²⁾,
岡 論³⁾, 内海 貴彦³⁾, 寺島 剛⁴⁾, 武内 英二⁴⁾

47. 肺胞蛋白症の治療を通して呼吸管理における Nasal high flow system の有用性を認めた一例

京都大学医学部附属病院 呼吸器内科学講座

○小口綾貴子, 相原 顕作, 谷澤 公伸, 佐藤 晋, 星野 勇馬, 三嶋 理晃

医学生・研修医アワード3 (16:00～16:54)

座長・審査員 長 尾 大 志

(滋賀医科大学 呼吸器内科)

審査員 船 田 泰 弘

(神戸大学医学部附属病院 呼吸器内科)

審査員 橘 和 延

(国立病院機構近畿中央胸部疾患センター 呼吸器内科)

48. サバ寿司による窒息を契機に発症した陰圧性肺胞出血の1例

市立岸和田市民病院

○拙冬 晃司, 寺西 敬, 加藤 元一, 丸毛 聡, 古下 義彦, 樋上 雄一,
川島 正裕, 三浦 幸樹, 松井 千里, 武田 真幸

49. 前立腺がんに対する抗アンドロゲン療法により発症した薬剤性間質性肺炎の1例

神戸大学医学部附属病院 呼吸器内科

○辻前 正弘, 石川結美子, 立原 素子, 川口 智美, 田村 大介, 樋木 暢子,
小林 和幸, 船田 泰弘, 小谷 義一, 西村 善博

50. 広範囲の肺野病変を認めた若年 *Mycobacterium kansasii* の一例

大阪市立総合医療センター 呼吸器内科

○中尾 聡志, 吉田 真也, 津田 学, 西島 正剛, 住谷 充弘, 少路 誠一

51. 横紋筋融解症による急性腎不全を合併し、血液透析を必要としたレジオネラ肺炎の一例

市立池田病院 呼吸器内科

○北村 江理, 田幡江利子, 芥川 茂, 橋本 重樹

52. 医療・介護関連肺炎(NHCAP)として発症したレジオネラ肺炎の1例

神戸市立医療センター西市民病院 呼吸器内科¹⁾, 同 臨床病理科²⁾

○石井 秀明¹⁾, 平田 悠¹⁾, 金子 正博¹⁾, 関谷 怜奈¹⁾, 山下 修司¹⁾,
金田 俊彦¹⁾, 木田 陽子¹⁾, 西尾 智尋¹⁾, 藤井 宏¹⁾, 富岡 洋海¹⁾

53. 腎移植後に胸部多発空洞性病変を認めたクリプトコッカス症合併の一例

大阪府立急性期・総合医療センター 呼吸器内科¹⁾, 同 泌尿器科²⁾, 同 神経内科³⁾,
同 病理科⁴⁾

○山道 岳¹⁾, 秋山 太助¹⁾, 多河 広史¹⁾, 高島 純平¹⁾, 元根 正晴¹⁾,
上野 清伸¹⁾, 谷尾 吉郎¹⁾, 岩西 利親²⁾, 松井 未紗³⁾, 伏見 博彰⁴⁾

第 3 会 場

5F/501

肺腫瘍 1 (9:00 ~ 9:54)

座長 小 谷 義 一

(神戸大学医学部附属病院 呼吸器内科)

54. 腺癌と小細胞癌の同時多発肺癌の一例

兵庫県立がんセンター 呼吸器内科¹⁾, 同 呼吸器外科²⁾, 同 病理診断科³⁾, 神戸大学
医学部付属病院 病理診断科⁴⁾

○奥野 恵子¹⁾, 里内美弥子¹⁾, 福正 りさ¹⁾, 内堀 健¹⁾, 浦田 佳子¹⁾,
島田天美子¹⁾, 服部 剛弘¹⁾, 根来 俊一¹⁾, 清水奈保子²⁾, 内野 和哉²⁾,
西尾 渉²⁾, 吉村 雅裕²⁾, 粕 雄一郎³⁾, 酒井 康裕⁴⁾, 佐久間淑子³⁾,
大林 千穂⁴⁾

55. 小細胞癌加療中に、急激に進行した低 K 血症を契機に診断しえた異所性 ACTH 産生症
候群の一例

明石医療センター 呼吸器科

○梅澤佳乃子, 堂國 良太, 大曾根祥子, 大瀬 綾子, 倉本 衣美, 吉村 将,
木南 沙織, 大西 尚

56. カルボプラチン、ペメトレキセドによる化学療法後に SIADH を発症した肺腺癌の 1 例
関西電力病院 呼吸器内科

○矢入 稔貴, 澤田 宗生, 平本 久子, 玉置健一郎, 竹嶋 好, 久保 嘉朗

57. 癌性髄膜炎と DIC を合併した肺腺癌で gefitinib が奏功し、石灰化した粟粒脳転移巣を
呈した 1 例

住友病院 呼吸器内科¹⁾, 同 神経内科²⁾

○森田 吉恵¹⁾, 垂髪 祐樹²⁾, 奥村 太郎¹⁾, 坂下 拓人¹⁾, 重松三知夫¹⁾

58. 腫瘍による気管支鋳型陰影を呈した肺腺癌の一例

高槻赤十字病院 呼吸器センター

○西原 祐美, 佐渡 紀克, 片山 優子, 深田 寛子, 旗智 幸政, 北 英夫,
村田眞理子, 菅 理晴, 千葉 渉

59. 抗がん薬治療中に肺結核を合併した進行肺腺癌の 1 例

大阪市立総合医療センター 臨床腫瘍科¹⁾, 同 呼吸器内科²⁾

○岡田 秀明¹⁾, 金原 史朗¹⁾, 勝島 詩恵¹⁾, 津谷あす香¹⁾, 平良 高一¹⁾,
徳永 伸也¹⁾, 駄賀 晴子¹⁾, 武田 晃司¹⁾, 吉田 真也²⁾, 津田 学²⁾,
西島 正剛²⁾, 住谷 充弘²⁾, 少路 誠一²⁾

60. 持続する黒色便を契機に発見された小腸転移をきたした肺大細胞癌の一例
滋賀医科大学付属病院 呼吸器内科
○西村 公宏, 福永健太郎, 吉橋 彩子, 柏木裕美子, 中川 雅登, 後藤 健一,
仲川 宏昭, 龍神 慶, 伊藤まさみ, 山口 将史, 小熊 哲也, 小川恵美子,
長尾 大志, 中野 恭幸
61. 小腸転移による腸重積をきたした肺大細胞癌の1例
大阪府立呼吸器・アレルギー医療センター 肺腫瘍内科¹⁾, 同 病理診断科²⁾, 同 消化器・
乳腺外科³⁾
○大塚 倫之¹⁾, 平島 智徳¹⁾, 岡本 紀雄¹⁾, 鈴木 秀和¹⁾, 山鳥 忠宏¹⁾,
森下 直子¹⁾, 田宮 基裕¹⁾, 白山 敬之¹⁾, 北井香奈子¹⁾, 河原 邦光²⁾,
木谷 匡志²⁾, 重岡 宏典³⁾, 吉藤 竹仁³⁾, 新崎 亘³⁾, 川瀬 一郎¹⁾
62. 放射線化学療法が奏功し椎体浸潤による歩行障害が改善した右上葉肺扁平上皮癌の1例
宇治徳洲会病院 呼吸器内科¹⁾, 同 呼吸器外科²⁾, 同 内科³⁾, 同 放射線科⁴⁾
○杉山 牧子¹⁾, 竹田 隆之¹⁾, 齊藤 昌彦¹⁾, 板野 秀樹²⁾, 田中 俊樹³⁾,
竹田 彬一³⁾, 三品 淳資⁴⁾
63. 気道内播種をきたしたと考えられる肺腺癌の一例
滋賀県立成人病センター 呼吸器内科¹⁾, 同 呼吸器外科²⁾, 同 病理診断科³⁾
○多田 惇¹⁾, 田辺 直也¹⁾, 野原 淳¹⁾, 渡邊 壽規¹⁾, 宮本 英明²⁾,
中西 崇雄²⁾, 川上 賢三²⁾, 寺島 剛³⁾, 武内 英二³⁾, 中谷 光一¹⁾
64. 骨シンチにて beautiful bone scan (super bone scan) を呈した肺腺癌の1例
大津赤十字病院 呼吸器科
○野口 進, 嶋 一樹, 濱川 瑤子, 金田 祥平, 豊 洋次郎, 荏原 雄一,
高橋 憲一, 片倉 浩理, 山中 晃, 酒井 直樹
65. PET で縦隔リンパ節集積を認めたが EBUS-TBNA でサルコイド様反応と判断し手術可
能となった非小細胞肺癌の1例
国立病院機構近畿中央胸部疾患センター 呼吸器内科¹⁾, 同 臨床研究センター²⁾, 同
呼吸器外科³⁾, 同 臨床検査科⁴⁾
○仲谷 健史¹⁾, 橘 和延^{1,2)}, 高畠 弘幸³⁾, 尹 享彦³⁾, 清水 重喜⁴⁾,
北市 正則^{2,4)}, 川口 知哉¹⁾

66. IL-6 高値を示した縦隔リンパ節癌と考えられた一例
日本赤十字社和歌山医療センター 呼吸器内科¹⁾, 同 呼吸器外科²⁾, 同 病理部³⁾
○中治 仁志¹⁾, 大井 一成¹⁾, 村瀬 博紀¹⁾, 杉尾 裕美¹⁾, 深尾あかり¹⁾,
森田 恭平¹⁾, 池上 達義¹⁾, 杉田 孝和¹⁾, 堀川 禎夫¹⁾, 住友 伸一²⁾,
小野 一雄³⁾, 西山 秀樹¹⁾

67. 乳癌転移性再発との鑑別を要した（縦隔型）原発不明癌の一例
石切生喜病院 呼吸器内科
○揚塩 文崇, 小原 由子, 竹内 珠貴, 小林 大起, 江口 陽介, 南 謙一
68. 特殊な増大形態を認めた前縦隔原発悪性胚細胞腫瘍の一例
兵庫県立加古川医療センター 呼吸器内科
○富田菜々子, 河野 祐子, 土屋 貴昭
69. 縦隔腫瘍と鑑別を要した肺癌肉腫の1例
市立枚方市民病院 内科¹⁾, 同 中央検査科²⁾, 大阪医科大学附属病院 循環器内科³⁾
○石橋 輝哉¹⁾, 鶴岡健二郎¹⁾, 大上 隆彦¹⁾, 西田 裕介³⁾, 上野 浩²⁾
70. 甲状腺癌治療中に発症し、急激に胸膜進展を来した G-CSF 産生腫瘍の一例
市立伊丹病院 呼吸器内科
○高田 哲男, 菅 泰彦, 松永 仁宗, 出上 裕之, 原 聡志, 木下 善詞,
細井 慶太, 関 庚燐
71. 骨肉腫様分化を伴った悪性胸膜中皮腫の1例
大阪赤十字病院 呼吸器科
○花岡 健司, 有安 亮, 岡本 菜摘, 吉田 真教, 多木 誠人, 長野 宏昭,
中川 和彦, 中村 保清, 吉村 千恵, 若山 俊明, 西坂 泰夫, 網谷 良一
72. 悪性限局性胸膜中皮腫と肺多病型癌の鑑別に苦慮した空洞性肺腫瘍の1例
国立病院機構姫路医療センター 内科¹⁾, 同 呼吸器外科²⁾, 同 病理³⁾
○塚本 宏壮¹⁾, 増田 佳奈¹⁾, 大西 康貴¹⁾, 瀧口 純司¹⁾, 白石 幸子¹⁾,
福光 研介¹⁾, 鏡 亮吾¹⁾, 三村 一行¹⁾, 勝田 倫子¹⁾, 渡部 悦子¹⁾,
横山 俊秀¹⁾, 水守 康之¹⁾, 守本 明枝¹⁾, 寺田 邦彦¹⁾, 佐々木 信¹⁾,
河村 哲治¹⁾, 中原 保治¹⁾, 望月 吉郎¹⁾, 宮本 好博²⁾, 三村 六郎³⁾

肺腫瘍 3 (13:30 ~ 14:33) 座長 木 島 貴 志
(大阪大学大学院医学系研究科 呼吸器・免疫アレルギー内科学)

73. 高齢で重喫煙歴のある肺腺癌に対して crizotinib が有効であった一例
滋賀医科大学医学部附属病院 呼吸循環器内科
○吉橋 彩子, 福永健太郎, 柏木裕美子, 中川 雅登, 神田 理恵, 後藤 健一,
仲川 宏昭, 龍神 慶, 伊藤まさみ, 山口 将史, 小熊 哲也, 長尾 大志,
小川恵美子, 中野 恭幸
74. EML4-ALK 陽性 adenosquamous carcinoma の一例
国立病院機構京都医療センター 呼吸器科¹⁾, 同 呼吸器外科²⁾, 同 病理診断科³⁾
○北村 知嵩¹⁾, 葉山 学¹⁾, 井上 英樹¹⁾, 岡村 美里¹⁾, 金井 修¹⁾,
小林 岳彦¹⁾, 片岡 瑛子²⁾, 元石 充²⁾, 澤井 聡²⁾, 山本 鉄郎³⁾,
三尾 直士¹⁾

75. 当院における crizotinib の使用経験
 国立病院機構近畿中央胸部疾患センター 内科¹⁾, 同 臨床研究センター²⁾, 同 臨床検査科³⁾
 ○直木 陽子¹⁾, 浅見 和弘¹⁾, 辻 泰佑¹⁾, 伊佐 俊一²⁾, 沖塩 協一²⁾,
 安宅 信二²⁾, 清水 重喜²⁾, 北市 正則²⁾, 川口 知哉¹⁾
76. 天理よろづ相談所病院における EML4-ALK 融合遺伝子陽性肺癌に関する検討
 天理よろづ相談所病院 呼吸器内科
 ○辻村 朗, 中塚 賀也, 磯久 愛, 森本 千絵, 安田 一行, 辻 貴宏,
 加持 雄介, 安田 武洋, 橋本 成修, 黄 文禧, 羽白 高, 田中 栄作,
 田口 善夫
77. EML4/ALK 遺伝子変異陽性肺癌患者における Crizotinib 使用時の健康関連 QOL の評価
 兵庫県立尼崎病院 呼吸器センター
 ○竹村 知容, 四宮真利子, 上松 浩子, 嶋田 雅俊, 片岡 裕貴, 二階堂純一,
 伊木れい佳, 平野 勝也, 平位 知之, 岩切章太郎, 阪井 宏彰, 遠藤 和夫,
 糸井 和美, 平林 正孝
78. Invasive mucinous adenocarcinoma に対するベバシズマブ併用化学療法の検討
 神鋼病院 呼吸器センター
 ○小山 美鳥, 後藤 慶子, 木村 研吾, 松本 佑介, 粕 泰子, 松岡 弘典,
 吉松 昭和, 吉田 千尋, 中島 成泰, 榎屋 大輝, 鈴木雄二郎
79. EGFRmutation 陽性であった肺大細胞神経内分泌癌の1例
 神戸大学医学部附属病院 呼吸器内科
 ○日下部祥人, 笠井 大介, 徳永俊太郎, 石川結美子, 立原 素子, 坂下 明大,
 小林 和幸, 船田 泰弘, 小谷 義一, 西村 善博

肺腫瘍 4 (14 : 33 ~ 15 : 36)

座長 木 村 達 郎
 (大阪市立大学医学部附属病院 呼吸器内科)

80. 特異な肺転移形態を呈した細気管支肺胞上皮癌の1例
 神戸赤十字病院 呼吸器内科¹⁾, 同 内科²⁾, 同 病理科³⁾, もりもと内科クリニック⁴⁾
 ○平井 理恵¹⁾, 杉本 啓介¹⁾, 伊賀真紀子²⁾, 横山 祐二²⁾, 森本 太郎⁴⁾,
 上田 裕介¹⁾, 藤井 昌学¹⁾, 梶本 和弘¹⁾, 沖野 毅³⁾
81. 術後4か月で小腸転移をきたした肺原発多形癌の一例
 西神戸医療センター 呼吸器内科¹⁾, 同 呼吸器外科²⁾, 同 病理科³⁾
 ○井手口周平¹⁾, 多田 公英¹⁾, 池田 顕彦¹⁾, 櫻井 稔泰¹⁾, 松本 正孝¹⁾,
 濱川 正光¹⁾, 青木 稔²⁾, 田中 里奈²⁾, 橋本 公夫³⁾
82. HIV 治療中に発症した胸膜肺原発滑膜肉腫の一例
 京都市立病院 呼吸器内科¹⁾, 同 呼吸器外科²⁾
 ○野村奈都子¹⁾, 野溝 岳¹⁾, 五十嵐修太¹⁾, 小林 祐介¹⁾, 瀬戸瑠里子¹⁾,
 張 孝徳¹⁾, 中村 敬哉¹⁾, 江村 正仁¹⁾, 寺師 卓哉²⁾, 宮原 亮²⁾,
 大迫 努²⁾

83. 肺原発悪性黒色腫の一例

天理よろづ相談所病院 呼吸器内科¹⁾, 同 呼吸器外科²⁾, 同 病理部³⁾

○安田 武洋¹⁾, 辻村 朗¹⁾, 磯久 愛¹⁾, 森本 千絵¹⁾, 安田 一行¹⁾,
辻 貴宏¹⁾, 中塚 賀也¹⁾, 加持 雄介¹⁾, 橋本 成修¹⁾, 黄 文禧¹⁾,
羽白 高¹⁾, 田中 栄作¹⁾, 田口 善夫¹⁾, 中川 達雄²⁾, 本庄 原³⁾,
小橋陽一郎³⁾

84. 肺癌が自然縮小したと考えられる稀な1例

愛仁会高槻病院 呼吸器内科¹⁾, 同 呼吸器外科²⁾, 同 病理科³⁾

○杉村 春佳¹⁾, 竹中かおり¹⁾, 桐生 辰徳¹⁾, 中村 美保¹⁾, 竹中 和弘¹⁾,
椎名 祥隆²⁾, 伊倉 義弘³⁾, 岩井 泰博³⁾

85. 自然消失したS状結腸癌気管支転移の1例

愛仁会高槻病院 呼吸器内科¹⁾, 同 病理部²⁾

○桐生 辰徳¹⁾, 杉村 春佳¹⁾, 中村 美保¹⁾, 竹中かおり¹⁾, 竹中 和弘¹⁾,
伊倉 義弘²⁾, 岩井 泰博²⁾

86. 両側多発腫瘍影を呈したMALTリンパ腫の一例

天理よろづ相談所病院 呼吸器内科

○森本 千絵, 辻村 朗, 磯久 愛, 安田 一行, 辻 貴宏, 中塚 賀也,
加持 雄介, 安田 武洋, 橋本 成修, 黄 文禧, 羽白 高, 田中 栄作,
田口 善夫

リンパ腫 (15:36 ~ 16:30)

座長 平 林 正 孝
(兵庫県立尼崎病院 呼吸器内科)

87. シェーグレン症候群に合併した肺MALTリンパ腫の1例

天理よろづ相談所病院 呼吸器内科¹⁾, 同 臨床病理部²⁾

○黄 文禧¹⁾, 森本 千絵¹⁾, 安田 一行¹⁾, 辻 貴宏¹⁾, 中塚 賀也¹⁾,
加持 雄介¹⁾, 安田 武洋¹⁾, 橋本 成修¹⁾, 羽白 高¹⁾, 田中 栄作¹⁾,
田口 善夫¹⁾, 本庄 原²⁾, 小橋陽一郎²⁾

88. Sjögren 症候群に合併し、肺びまん性スリガラス影を呈し胸腔鏡下生検で診断された悪性リンパ腫の一例

京都桂病院呼吸器センター 呼吸器内科

○砂留 広伸, 岩坪 重彰, 橋本 教正, 西村 知子, 西村 尚志

89. 7年間の経過で緩徐に増大した肺原発MALTomaの一例

京都大学大学院医学研究科 呼吸器内科学¹⁾, 同 血液・腫瘍内科学²⁾, 同 消化管外科³⁾,
京都大学医学部附属病院 臨床免疫学⁴⁾, 京都大学大学院医学研究科 放射線診断学⁵⁾,
同 呼吸管理睡眠制御学⁶⁾

○池添 浩平¹⁾, 谷澤 公伸¹⁾, 半田 知宏¹⁾, 北野 俊行²⁾, 角田 茂³⁾,
山川 範之⁴⁾, 久保 武⁵⁾, 相原 顕作¹⁾, 祖開 暁彦¹⁾, 山本 佑樹¹⁾,
室 繁郎¹⁾, 陳 和夫⁶⁾, 三嶋 理晃¹⁾

90. VATs にて診断した BALT lymphoma の 1 例

和歌山県立医科大学 内科学第三講座¹⁾, 同 第一外科²⁾

○田中 彩加¹⁾, 平松 政高¹⁾, 市川 朋宏¹⁾, 平井 慶充²⁾, 岡 亜早子¹⁾,
金井 一彦¹⁾, 森下友希子¹⁾, 川端 宏樹¹⁾, 菊池 崇史¹⁾, 赤松啓一郎¹⁾,
小荒井 晃¹⁾, 平野 綱彦¹⁾, 中西 正典¹⁾, 杉浦 久敏¹⁾, 松永 和人¹⁾,
吉増 達也²⁾, 南方 良章¹⁾

91. びまん性汎細気管支炎と関節リウマチの治療中にホジキンリンパ腫を合併した一例

洛和会音羽病院 呼吸器内科¹⁾, 同 呼吸器外科²⁾, 同 京都呼吸器センター³⁾,
同 病理診断科⁴⁾

○土谷美知子¹⁾, 南 卓馬¹⁾, 五十嵐知之²⁾, 榎堀 徹²⁾, 長坂 行雄³⁾,
安井 寛⁴⁾

92. びまん性スリガラス陰影を呈した血管内大細胞型 B 細胞リンパ腫の一例

奈良県立医科大学医学部 内科学第二講座¹⁾, 同 皮膚科学²⁾, 平成記念病院 内科³⁾

○片山公実子¹⁾, 大屋 貴広¹⁾, 長谷川 淳¹⁾, 熊本 牧子¹⁾, 藤田 幸男¹⁾,
土居 昭広³⁾, 山本 佳史¹⁾, 本津 茂人¹⁾, 児山 紀子¹⁾, 山内 基雄¹⁾,
田中 晴之¹⁾, 須崎 康恵¹⁾, 天野 逸人¹⁾, 友田 恒一¹⁾, 森井 武志¹⁾,
吉川 雅則¹⁾, 宮川 史²⁾, 浅田 秀夫²⁾, 木村 弘¹⁾

胸水・胸膜疾患 (16:30 ~ 17:15)

座長 金子 正 博

(神戸市立医療センター西市民病院 呼吸器内科)

93. 外傷性好酸球性胸水の一例

関西電力病院 呼吸器内科¹⁾, 同 呼吸器外科²⁾

○玉置健一郎¹⁾, 竹嶋 好¹⁾, 澤田 宗生¹⁾, 平本 久子¹⁾, 久保 嘉朗¹⁾,
館 秀和²⁾, 田中 亨²⁾

94. 両側に発症した特発性好酸球性胸水の 1 例

市立吹田市民病院 呼吸器・アレルギー内科

○武岡 佐和, 宮本 武明, 宮崎 昌樹, 辻 文生

95. 胸水、心嚢液貯留を認めた強皮症の 1 例

国立病院機構姫路医療センター 呼吸器科¹⁾, 同 リウマチ科²⁾, 同 病理部³⁾

○三村 一行¹⁾, 増田 佳奈¹⁾, 大西 康貴¹⁾, 瀧口 純司¹⁾, 白石 幸子¹⁾,
福光 研介¹⁾, 鏡 亮吾¹⁾, 勝田 倫子¹⁾, 横山 俊秀¹⁾, 渡部 悦子¹⁾,
塚本 宏壮¹⁾, 水守 康之¹⁾, 寺田 邦彦¹⁾, 守本 明枝¹⁾, 佐々木 信¹⁾,
河村 哲治¹⁾, 中原 保治¹⁾, 望月 吉郎¹⁾, 岡本 享²⁾, 三村 六郎³⁾

96. 2 型呼吸不全を呈し死亡したびまん性胸膜肥厚の 1 剖検例

神戸市立医療センター西市民病院 呼吸器内科¹⁾, 同 臨床病理科²⁾

○平田 悠¹⁾, 富岡 洋海¹⁾, 金子 正博¹⁾, 関谷 怜奈¹⁾, 山下 修司¹⁾,
金田 俊彦¹⁾, 木田 陽子¹⁾, 西尾 智尋¹⁾, 藤井 宏¹⁾, 勝山 栄治²⁾

97. 誘因の明らかなでない外傷性横隔膜ヘルニアの一例

明石医療センター 内科 呼吸器内科

○大曾根祥子, 堂國 良太, 梅澤佳乃子, 大瀬 綾子, 石丸 直人, 倉本 衣美,
吉村 将, 木南 佐織, 大西 尚

第 4 会 場

5F/502

間質性肺炎 1 (9:00~9:54)

座長 大 西 尚
(明石医療センター 呼吸器内科)

98. 病変切除後も炎症反応が遷延し、短期間で再燃した特発性器質化肺炎の一例

大阪市立大学医学部附属病院

○杉山由香里, 香川 直美, 中井 俊之, 山本 典雄, 平田 一人, 井尻 尚樹,
吉井 直子, 玉垣 学也, 工藤 新三, 永田 光里, 梅川加奈子, 今橋由美子,
松浦 邦臣, 光岡 茂樹, 栩野 吉弘, 浅井 一久, 木村 達郎, 吉村 成央,
鴨井 博, 金澤 博

99. ステロイドへの反応が不良と考えられた器質化肺炎の一例

大阪市立総合医療センター 呼吸器内科

○木村 明恵, 吉田 真也, 住谷 充弘, 中尾 聡志, 津田 学, 西島 正剛,
少路 誠一

100. 多発性筋炎、間質性肺炎に合併した胃癌の 1 切除例

奈良県立奈良病院 呼吸器内科¹⁾, 同 腫瘍内科²⁾, 奈良県立医科大学 内科学第二講座³⁾

○藤岡 伸啓¹⁾, 寺本佳奈子¹⁾, 伊藤 武文¹⁾, 小林 真也²⁾, 藤原 清宏¹⁾,
杉村 裕子¹⁾, 竹澤 祐一¹⁾, 木村 弘³⁾

101. M. abscessus 感染症を契機に急性増悪を来したと考えられた間質性肺炎の 1 例

明石医療センター 呼吸器内科

○堂國 良太, 大瀬 綾子, 梅澤佳乃子, 大曾根祥子, 倉本 衣美, 石丸 直人,
吉村 将, 木南 佐織, 大西 尚

102. 特発性器質化肺炎 (COP) との鑑別が問題となった postgastrectomy aspiration pneumonia の 1 例

神戸市立医療センター西市民病院 呼吸器内科¹⁾, 同 臨床病理科²⁾

○赤井 正明¹⁾, 富岡 洋海¹⁾, 関谷 怜奈¹⁾, 山下 修司¹⁾, 金田 俊彦¹⁾,
木田 陽子¹⁾, 西尾 智尋¹⁾, 金子 正博¹⁾, 藤井 宏¹⁾, 勝山 栄治²⁾

103. 術後急性増悪を来した特発性間質性肺炎合併肺癌の 3 例

神戸市立医療センター西市民病院 呼吸器内科¹⁾, 同 呼吸器外科²⁾, 同 病理診断部³⁾

○池尾 聡¹⁾, 関谷 怜奈¹⁾, 山下 修司¹⁾, 金田 俊彦¹⁾, 木田 陽子¹⁾,
西尾 智尋¹⁾, 金子 正博¹⁾, 藤井 宏¹⁾, 富岡 洋海¹⁾, 池田 宏国²⁾,
竹尾 正彦²⁾, 勝山 栄治³⁾

104. 外科的生検にて診断されステロイドが著効した気腫合併肺線維症 (CPFE) の1例
市立岸和田市民病院 呼吸器内科¹⁾, 同 病理診断科²⁾, 同 呼吸器外科³⁾, 同 腫瘍内科⁴⁾

○丸毛 聡¹⁾, 岸田 滂華²⁾, 寺西 敬¹⁾, 松井 千里³⁾, 樋上 雄一¹⁾,
古下 義彦¹⁾, 三浦 幸樹³⁾, 飯塚 徳重²⁾, 武田 真幸⁴⁾, 川島 正裕³⁾,
加藤 元一¹⁾

105. 術後に急性増悪をきたした CPFE の一例

天理よろづ相談所病院 呼吸器内科¹⁾, 同 放射線科²⁾, 同 医学研究所病理³⁾

○辻 貴宏¹⁾, 辻村 朗¹⁾, 磯久 愛¹⁾, 森本 千絵¹⁾, 安田 一行¹⁾,
中塚 賀也¹⁾, 加持 雄介¹⁾, 安田 武洋¹⁾, 橋本 成修¹⁾, 黄 文禧¹⁾,
本庄 原³⁾, 羽白 高¹⁾, 田中 栄作¹⁾, 野間 恵之²⁾, 田口 善夫¹⁾,
小橋陽一郎³⁾

106. 画像上気腫様変化をきたした Airway enlargement with fibrosis (AEF) を伴う特発性
間質性肺炎の1例 (IIPs)

国立病院機構姫路医療センター 呼吸器内科¹⁾, 同 放射線科²⁾, 天理よろづ相談所病
院 病理部³⁾

○寺田 邦彦¹⁾, 増田 佳奈¹⁾, 大西 康貴¹⁾, 瀧口 純司¹⁾, 白石 幸子¹⁾,
福光 研介¹⁾, 鏡 亮吾¹⁾, 勝田 倫子¹⁾, 横山 俊秀¹⁾, 三村 一行¹⁾,
渡部 悦子¹⁾, 水守 康之¹⁾, 守本 明枝¹⁾, 塚本 宏壮¹⁾, 佐々木 信¹⁾,
河村 哲治¹⁾, 中原 保治¹⁾, 望月 吉郎¹⁾, 東野 貴徳²⁾, 小橋陽一郎³⁾

107. 同種骨髄移植後 20 年で上葉限局型肺線維症による呼吸不全で死亡した1例

神戸市立医療センター中央市民病院 呼吸器内科

○門田 和也, 大歳 丈博, 藤本 大智, 川村 卓久, 玉井 浩二, 竹下 純平,
田中 広祐, 松本 健, 永田 一真, 大塚今日子, 立川 良, 中川 淳,
大塚浩二郎, 片上 信之, 富井 啓介

108. 特発性上葉限局型肺線維症の呼吸困難に対して RTX が奏功した一例

天理よろづ相談所病院 呼吸器内科¹⁾, 同 放射線科²⁾, 同 医学研究所病理³⁾

○磯久 愛¹⁾, 辻村 朗¹⁾, 森本 千絵¹⁾, 安田 一行¹⁾, 辻 貴宏¹⁾,
中塚 賀也¹⁾, 加持 雄介¹⁾, 安田 武洋¹⁾, 橋本 成修¹⁾, 黄 文禧¹⁾,
羽白 高¹⁾, 田中 栄作¹⁾, 田口 善夫¹⁾, 野間 恵之²⁾, 本庄 原³⁾,
小橋陽一郎³⁾

109. 乳癌術後化学療法中に生じた薬剤性肺炎の一例

京都大学大学院医学研究科 呼吸器内科¹⁾, 同 乳腺外科²⁾, 同 画像診断学³⁾, 同
呼吸管理睡眠制御学講座⁴⁾

○祖開 暁彦¹⁾, 谷澤 公伸¹⁾, 半田 知宏¹⁾, 池添 浩平¹⁾, 竹内 恵²⁾,
津田 萌²⁾, 久保 武³⁾, 相原 顕作¹⁾, 平井 豊博¹⁾, 陳 和夫⁴⁾,
三嶋 理晃¹⁾

110. 関節リウマチに慢性過敏性肺臓炎を合併した一例

国立病院機構姫路医療センター 呼吸器内科¹⁾, 天理よろづ相談所病院 臨床病理部²⁾

○白石 幸子¹⁾, 増田 佳奈¹⁾, 大西 康貴¹⁾, 瀧口 純司¹⁾, 福光 研介¹⁾,
鏡 亮吾¹⁾, 勝田 倫子¹⁾, 三村 一行¹⁾, 渡部 悦子¹⁾, 横山 俊秀¹⁾,
塚本 宏壮¹⁾, 水守 康之¹⁾, 寺田 邦彦¹⁾, 守本 明枝¹⁾, 佐々木 信¹⁾,
河村 哲治¹⁾, 中原 保治¹⁾, 望月 吉郎¹⁾, 小橋陽一郎²⁾

111. Azathioprine から Infliximab の変更にて再燃した関節リウマチ関連器質化肺炎の1例
神戸市立医療センター中央市民病院 呼吸器内科¹⁾, 同 臨床病理科²⁾, 同 免疫血液
内科³⁾

○竹下 純平¹⁾, 大歳 丈博¹⁾, 藤本 大智¹⁾, 川村 卓久¹⁾, 玉井 浩二¹⁾,
松本 健¹⁾, 門田 和也¹⁾, 永田 一真¹⁾, 大塚今日子¹⁾, 中川 淳¹⁾,
立川 良¹⁾, 大塚浩二郎¹⁾, 富井 啓介¹⁾, 山下 大祐²⁾, 今井 幸弘²⁾,
石川 隆之³⁾

112. 悪性関節リウマチと診断し得た間質性肺疾患の1例

近畿大学医学部 呼吸器・アレルギー内科

○忌部 周, 西山 理, 山崎 亮, 沖本 奈美, 深井 有美, 宮嶋 宏之,
山藤 啓史, 佐藤 隆司, 牧野 靖, 佐野安希子, 山縣 俊之, 佐野 博幸,
岩永 賢司, 東本 有司, 中島 宏和, 吉田耕一郎, 久米 裕昭, 東田 有智

113. 取り下げ

114. 強皮症の経過中 CD4/8 比が著明に高値を示したループス肺臓炎と考えられる陰影が出
現した overlap 症候群の一例

大阪厚生年金病院 内科

○町田 朋久, 榎林 朋子, 田子謙太郎, 田中 陽子, 佐々木義明, 南 聡,
横山 健二

115. 両肺のすりガラス状陰影と多発囊胞性陰影を呈した抗 PL-12 抗体陽性の抗 ARS 抗体症
候群の一例

田附子興風会医学研究所北野病院 呼吸器センター¹⁾, 同 リウマチ膠原病内科²⁾, 同
呼吸器センター 病理診断科³⁾

○松木 隆典¹⁾, 羽間 大祐¹⁾, 石島見佳子¹⁾, 井上 大生¹⁾, 高松 和史¹⁾,
石床 学¹⁾, 糸谷 涼¹⁾, 竹村 昌也¹⁾, 櫻本 稔¹⁾, 福井 基成¹⁾,
田淵 裕也²⁾, 村上 功²⁾, 松浦 良信²⁾, 簗智さおり²⁾, 八木田正人²⁾,
弓場 吉哲³⁾, 北島 尚昌¹⁾

116. 肺胞出血をきたしたシェーグレン症候群合併間質性肺炎の一例
天理よろづ相談所病院 呼吸器内科¹⁾, 同 放射線部²⁾, 同 医学研究所³⁾
○橋本 成修¹⁾, 森本 千絵¹⁾, 磯久 愛¹⁾, 辻村 朗¹⁾, 安田 一行¹⁾,
辻 貴宏¹⁾, 中塚 賀也¹⁾, 加持 雄介¹⁾, 安田 武洋¹⁾, 黄 文禧¹⁾,
羽白 高¹⁾, 田中 榮作¹⁾, 野間 恵之²⁾, 小橋陽一郎³⁾, 田口 善夫¹⁾
117. 無治療で肺病変が自然軽快し器質化肺炎の合併が疑われたシェーグレン症候群の一例
淀川キリスト教病院 呼吸器内科¹⁾, 同 リウマチ膠原病内科²⁾, 同 総合内科³⁾
○吉田 也恵^{1,2,3)}, 藤原 寛¹⁾, 紙森 隆雄¹⁾, 柳生 恭子¹⁾, 大谷賢一郎¹⁾,
鍋谷大二郎¹⁾, 宮本奈津子¹⁾, 高田 宗武¹⁾, 森田 倫世¹⁾, 澤 兼士¹⁾,
小谷 卓矢²⁾, 藤木 陽平²⁾, 三木 豊和³⁾
118. シェーグレン症候群に合併した難治性の間質性肺炎
大阪市立大学大学院医学研究科 呼吸器病態制御内科学
○浦岡 伸幸, 栩野 吉弘, 香川 直美, 杉山由香里, 中井 俊之, 井尻 尚樹,
山本 典雄, 玉垣 学也, 吉井 直子, 今橋由美子, 梅川加奈子, 永田 光里,
松浦 邦臣, 浅井 一久, 光岡 茂樹, 木村 達郎, 鴨井 博, 金澤 博,
工藤 新三, 平田 一人
119. ステロイドパルス療法が奏功した SLE 肺病変の一例
大阪市立総合医療センター 呼吸器内科¹⁾, 同 臨床腫瘍科²⁾
○津田 学¹⁾, 吉田 真也¹⁾, 西島 正剛¹⁾, 住谷 充弘¹⁾, 少路 誠一¹⁾,
金原 史朗²⁾, 勝島 詩恵²⁾, 津谷あす香²⁾, 岡田 秀明²⁾, 駄賀 晴子²⁾,
武田 晃司²⁾
120. CyA を用いた間質性肺炎治療中に血栓性血小板減少性紫斑病を発症した CADM の 1
剖検例
神戸市立医療センター中央市民病院 呼吸器内科¹⁾, 同 臨床病理科²⁾
○立川 良¹⁾, 大歳 丈博¹⁾, 藤本 大智¹⁾, 川村 卓久¹⁾, 玉井 浩二¹⁾,
松本 健¹⁾, 門田 和也¹⁾, 竹下 純平¹⁾, 田中 広祐¹⁾, 永田 一真¹⁾,
大塚今日子¹⁾, 中川 淳¹⁾, 大塚浩二郎¹⁾, 富井 啓介¹⁾, 山下 大祐²⁾,
今井 幸弘²⁾
121. 多発性硬化症に対しインターフェロン (IFN) - β 1b を投与し薬剤性好酸球性肺炎を生
じた一例
加古川医療センター
○尾野 慶彦, 富田菜々子, 河野 祐子, 土屋 貴昭

122. 鳥関連過敏性肺炎の1剖検例

国立病院機構姫路医療センター 呼吸器内科¹⁾, 同 病理²⁾, 天理よろづ相談所病院 病理³⁾

○守本 明枝¹⁾, 増田 佳奈¹⁾, 大西 康貴¹⁾, 瀧口 純司¹⁾, 白石 幸子¹⁾,
福光 研介¹⁾, 鏡 亮吾¹⁾, 勝田 倫子¹⁾, 三村 一行¹⁾, 横山 俊秀¹⁾,
渡部 悦子¹⁾, 塚本 宏壮¹⁾, 水守 康之¹⁾, 寺田 邦彦¹⁾, 佐々木 信¹⁾,
河村 哲治¹⁾, 中原 保治¹⁾, 望月 吉郎¹⁾, 三村 六郎²⁾, 小橋陽一郎³⁾

123. 超音波式加湿器が原因と考えられた過敏性肺炎(加湿器肺)の3例

田附興風会医学研究所北野病院 呼吸器センター

○羽間 大祐, 石島見佳子, 北島 尚昌, 松本 隆典, 井上 大生, 高松 和史,
石床 学, 糸谷 涼, 竹村 昌也, 櫻本 稔, 福井 基成

124. Eosinophilic pneumoniaの合併を認めた、hypersensitivity pneumonitisの1例

橋本市民病院 呼吸器内科¹⁾, 同 内科²⁾, 同 代謝内科³⁾, 同 病理⁴⁾, 和歌山県立
医大卒後臨床研修センター⁵⁾, 橋本市民病院 循環器内科⁶⁾, 同 健診センター⁷⁾, 近
畿大学医学部堺病院 呼吸器・アレルギー内科⁸⁾, 近畿大学医学部附属病院 呼吸器・
アレルギー内科⁹⁾

○山口 悠¹⁾, 藤田 悦生¹⁾, 阪中啓一郎²⁾, 河合 純²⁾, 大星 隆司³⁾,
流田 智史⁴⁾, 早川 重衣⁵⁾, 丸山 衣梨⁶⁾, 小林 克暢⁶⁾, 木村 桂三⁶⁾,
星屋 博信⁶⁾, 瀧谷 裕緒⁷⁾, 青木 洋三⁷⁾, 西川 裕作⁸⁾, 宮嶋 宏之⁹⁾,
東田 有智⁹⁾, 山本 勝廣⁶⁾

125. 肺結核の治療後に左肺優位の好酸球性肺炎を発症した一例

済生会吹田病院 呼吸器内科

○松尾 実紀, 太田 浩世, 松田 昌之, 春成加奈子, 赤塚沙知子, 岡田あすか,
村上 伸介, 竹中 英昭, 長 澄人

126. 両側胸水を認めた慢性好酸球性肺炎の一例

淀川キリスト教病院

○高田 宗武, 藤原 寛, 紙森 隆雄, 柳生 恭子, 大谷賢一郎, 鍋谷大二郎,
宮本奈津子, 吉田 也恵, 森田 倫世, 澤 研二

127. びまん性肺胞出血を呈した好酸球性肺炎の1例

兵庫医科大学 内科学呼吸器・RCU科¹⁾, 同 がんセンター²⁾, 同 病理学病院病理部門³⁾

○野木 佳孝¹⁾, 福岡 和也^{1,2)}, 堀尾 大介¹⁾, 中島 康博¹⁾, 金村 晋吾¹⁾,
柴田 英輔¹⁾, 本田 実紀¹⁾, 政近江利子¹⁾, 大搦泰一郎¹⁾, 三上 浩司¹⁾,
前田 理沙¹⁾, 平山 倫子¹⁾, 寺田 貴普¹⁾, 岡田あすか¹⁾, 山田 秀哉¹⁾,
田村 邦宣¹⁾, 田端 千春¹⁾, 塚本 吉胤³⁾, 廣田 誠一³⁾, 中野 孝司^{1,2)}

128. 喫煙開始後に急性に発症した好酸球性肺炎の一例

済生会吹田病院 呼吸器内科

○松田 昌之, 春成加奈子, 赤塚沙知子, 太田 浩世, 岡田あすか, 村上 伸介,
竹中 英昭, 長 澄人

リンパ増殖性肺疾患 (15:27~16:21)

座長 関 庚 燐
(市立伊丹病院 呼吸器内科)

129. びまん性斑状すりガラス影を呈し、肺病変単独のIgG4関連疾患が疑われた1例
国立病院機構姫路医療センター 呼吸器内科¹⁾, 天理よろづ相談所病院 病理²⁾

○横山 俊秀¹⁾, 増田 佳奈¹⁾, 大西 康貴¹⁾, 白石 幸子¹⁾, 瀧口 純司¹⁾,
福光 研介¹⁾, 鏡 亮吾¹⁾, 勝田 倫子¹⁾, 三村 一行¹⁾, 渡部 悦子¹⁾,
水守 康之¹⁾, 塚本 宏壮¹⁾, 寺田 邦彦¹⁾, 守本 明枝¹⁾, 佐々木 信¹⁾,
河村 哲治¹⁾, 中原 保治¹⁾, 望月 吉郎¹⁾, 小橋陽一郎¹⁾

130. 血清 IgG4 高値を呈した肺胞出血の一例

市立伊丹病院 呼吸器内科

○菅 泰彦, 松永 仁綜, 高田 哲男, 出上 裕之, 原 聡志, 木下 善詞,
細井 慶太, 関 庚燐

131. MALT リンパ腫に IgG4 関連肺疾患の合併が疑われた一例

和歌山県立医科大学 内科学第三講座¹⁾, 同 血液内科学講座²⁾, 同 臨床検査医学³⁾

○金井 一修¹⁾, 小荒井 晃¹⁾, 瀧 真也¹⁾, 園木 孝志²⁾, 中村 靖司³⁾,
森下友紀子¹⁾, 菊池 崇史¹⁾, 平松 政高¹⁾, 岡 亜早子¹⁾, 川端 宏樹¹⁾,
市川 朋宏¹⁾, 赤松啓一郎¹⁾, 平野 綱彦¹⁾, 中西 正典¹⁾, 杉浦 久敏¹⁾,
松永 和人¹⁾, 南方 良章¹⁾

132. 肺門 縦隔リンパ節腫大と気管支腔内ポリープ様病変を認め、サルコイドーシスが疑われた一例

田附興風会医学研究所北野病院

○北島 尚昌, 羽間 大祐, 松木 隆典, 石島見佳子, 井上 大生, 高松 和史,
糸谷 涼, 竹村 昌也, 櫻本 稔, 福井 基成

133. 著しい気道狭窄を認め閉塞性障害を呈したサルコイドーシスの一例

大阪府済生会吹田病院 呼吸器内科

○春成加奈子, 竹中 英昭, 松田 昌之, 赤塚沙知子, 岡田あすか, 太田 浩世,
村上 伸介, 長 澄人

134. 増強する背部痛を主訴に来院し、乳癌転移との鑑別を要した脊椎サルコイドーシスの一例

神戸市立医療センター中央市民病院 呼吸器内科¹⁾, 同 病理部²⁾

○藤本 大智¹⁾, 大塚浩二郎¹⁾, 大歳 丈博¹⁾, 川村 卓久¹⁾, 玉井 浩二¹⁾,
田中 広祐¹⁾, 松本 健¹⁾, 門田 和也¹⁾, 竹下 純平¹⁾, 永田 一真¹⁾,
中川 淳¹⁾, 大塚今日子¹⁾, 立川 良¹⁾, 片上 信之¹⁾, 今井 幸弘²⁾,
富井 啓介¹⁾

135. 診断に難渋したサルコイドーシスの一例
大阪医科大学 内科学 (I) 教室
○辻 博行, 中村 敬彦, 今西 将史, 藤田 一彦, 池田宗一郎, 後藤 功,
花房 俊昭
136. 甲状腺腫瘍を契機として両肺びまん性陰影を発見されたサルコイドーシスの1例
京都市立病院 呼吸器内科
○中村 敬哉, 江村 正仁, 張 孝徳, 五十嵐修太, 野溝 岳, 野村奈都子,
小林 祐介, 瀬戸瑠里子
137. 間質性肺炎の経過中に高カルシウム血症を呈しサルコイドーシスと診断した一例
天理よろづ相談所病院 呼吸器内科¹⁾, 同 総合内科²⁾, 同 放射線部³⁾, 同 医学研
究所病理⁴⁾
○加持 雄介¹⁾, 森本 千絵¹⁾, 磯久 愛¹⁾, 辻村 朗¹⁾, 安田 一行¹⁾,
辻 貴宏¹⁾, 中塚 賀也¹⁾, 安田 武洋¹⁾, 橋本 成修¹⁾, 黄 文禧¹⁾,
羽白 高¹⁾, 田中 栄作¹⁾, 田口 善夫¹⁾, 石丸 裕康²⁾, 笠本 学²⁾,
野間 恵之³⁾, 藤田 久美⁴⁾, 小橋陽一郎⁴⁾
138. 乾性咳嗽を伴った壊死性サルコイド肉芽腫症の1例
京都府立医科大学附属病院 呼吸器内科¹⁾, 埼玉県立循環器呼吸器病センター 病理診
断科²⁾
○千原 佑介¹⁾, 竹内 真弓¹⁾, 今林 達哉¹⁾, 伊達 紘二¹⁾, 小山 泰規¹⁾,
竹村 佳純¹⁾, 上田 幹雄¹⁾, 有本太一郎¹⁾, 岩崎 吉伸¹⁾, 河端 美則²⁾
139. 眼、耳、神経、心臓などに多彩な症状・検査異常を呈したサルコイドーシスの一例
田附興風会医学研究所北野病院 呼吸器センター
○石島見佳子, 羽間 大祐, 北島 尚昌, 松木 隆典, 井上 大生, 高松 和史,
石床 学, 糸谷 涼, 竹村 昌也, 櫻本 稔, 福井 基成
140. 集検発見後肺外病変が出現したサルコイドーシス症例の長期経過
宝塚市立病院 呼吸器内科¹⁾, 愛染橋病院²⁾, 公立学校共済組合近畿中央病院³⁾, 国立
病院機構近畿中央胸部疾患センター⁴⁾
○竹中 雅彦¹⁾, 立花 暉夫²⁾, 上甲 剛³⁾, 田村 慶朗³⁾, 井上 義一⁴⁾,
林 清二⁴⁾

第 5 会 場

5F/504・505

結核 (9:00～10:03)

座長 多 田 公 英
(西神戸医療センター 呼吸器内科)

141. 神戸市における結核新登録患者の結核菌感受性検査の実施状況について
神戸市中央区保健福祉部¹⁾, 神戸市保健所²⁾, 神戸市環境保健研究所³⁾
○藤山 理世¹⁾, 松林 恵介²⁾, 山下真理子²⁾, 水尻 節子²⁾, 白井 千香²⁾,
樋口 純子²⁾, 片上 祐子²⁾, 千原三枝子²⁾, 伊地智昭浩²⁾, 有川健太郎³⁾,
中西 典子³⁾, 岩本 朋忠³⁾
142. 当院職員における QFT 検査の検討
喜望会谷向病院 呼吸器科
○坪田 典之
143. 当院の内科以外の科に入院後肺結核が判明した症例の検討
大阪厚生年金病院
○田子謙太郎, 田中 陽子, 檜林 朋子, 佐々木義明
144. 家族内発生を来したた在日外国人結核の症例
大阪市立十三市民病院
○白石 訓, 洲鎌 芳美, 長安 書博, 高木 彩佳
145. 胸膜炎後 5 年を経て発症した結核性心膜炎の一例
淀川キリスト教病院 呼吸器センター
○澤 兼士, 森田 倫世, 吉田 也恵, 高田 宗武, 鍋谷大二郎, 大谷賢一郎,
柳生 恭子, 紙森 隆雄, 藤原 寛
146. PR3-ANCA 陽性粟粒結核に伴う感染性胸部大動脈瘤の一例
彦根市立病院 呼吸器科
○内田 泰樹, 月野 光博, 重森 度, 渡邊 勇夫, 林 栄一
147. リファンピシンによる薬剤性間質性肺炎を発症した粟粒結核の一例
神鋼病院 呼吸器センター
○粕 泰子, 後藤 慶子, 吉田 千尋, 木村 研吾, 松本 佑介, 小山 美鳥,
中島 成泰, 梶屋 大輝, 松岡 弘典, 吉松 昭和, 鈴木雄二郎

抗酸菌感染症 (10:03～10:57)

座長 松 本 智 成
(大阪府立呼吸器・アレルギー医療センター 臨床研究部)

148. Rifampicin 再投与後に全身性血管炎を発症した肺結核の 1 例
国立病院機構奈良医療センター 内科
○田村 緑, 藤岡 伸啓, 有山 豊, 田中小百合, 芳野 詠子, 久下 隆,
玉置 伸二, 田村 猛夏

149. 一旦自然軽快した不明熱に対し、PET 検査での異常集積から結核性リンパ節炎の診断に至った一例
日赤和歌山医療センター 呼吸器内科
○村瀬 博紀, 大井 一成, 杉尾 裕美, 深尾あかり, 中治 仁志, 森田 恭平, 池上 達義, 杉田 孝和, 堀川 禎夫, 西山 秀樹
150. 結核性胸膜炎の治療開始後に顕在化した結核性脊椎炎の1例
関西医科大学附属滝井病院 血液呼吸器膠原病内科¹⁾, 同 整形外科²⁾
○玉置 岳史¹⁾, 木畑佳代子¹⁾, 稲垣 詔子¹⁾, 清水 俊樹¹⁾, 野村 昌作¹⁾, 石原 昌幸²⁾
151. 結核性中耳炎の1例
公立八鹿病院 呼吸器科
○山本 裕也, 鷲尾 輝明, 杉山 陽介, 中村 晃史, 寺下 聡, 塩田 哲広
152. 多発性骨病変を主病変とした播種性非結核性抗酸菌症の一例
三木市立三木市民病院 呼吸器内科
○金城 和美, 高月 清宣
153. *Mycobacterium fortuitum* を対象とした Ziehl-Neelsen 染色法と蛍光染色法の比較検討
国立病院機構近畿中央胸部疾患センター 臨床研究センター¹⁾, 同 内科²⁾, 同 臨床検査科³⁾, 神戸市環境保健研究所⁴⁾
○吉田志緒美¹⁾, 露口 一成¹⁾, 鈴木 克洋²⁾, 富田 元久³⁾, 岡田 全司¹⁾, 林 清二²⁾, 有川健太郎⁴⁾, 岩本 朋忠⁴⁾

閉塞性肺疾患 (10:57 ~ 11:42)

座長 吉 川 雅 則
(奈良県立医科大学 内科学第二講座)

154. 当科における COPD 患者に対するインダカテロール治療の QOL と呼吸機能に対する影響
近畿大学医学部奈良病院 呼吸器・アレルギー内科¹⁾, 近畿大学医学部附属病院 呼吸器・アレルギー内科²⁾
○大野 剛史¹⁾, 花田宗一郎¹⁾, 田村 光信¹⁾, 澤口博千代¹⁾, 村木 正人¹⁾, 東田 有智²⁾
155. 1 年の経過を観察し得たインダカテロール著効のチオトロピウム使用不能喘息合併 COPD の 1 例
陰下内科
○陰下 敏昭
156. SFC による食道カンジダ症に対し、indacaterol への変更を行った COPD の 1 例
三菱京都病院 呼吸器・アレルギー内科¹⁾, 千里山病院²⁾
○守上 佳樹¹⁾, 安場 広高¹⁾, 辰巳 秀爾²⁾

157. 脳死肺移植を行った関節リウマチ合併びまん性汎細気管支炎の1例

国立病院機構姫路医療センター

○大西 康貴, 増田 佳奈, 白石 幸子, 瀧口 純司, 福光 研介, 鏡 亮吾,
勝田 倫子, 三村 一行, 横山 俊秀, 渡部 悦子, 水守 康之, 塚本 宏壮,
寺田 邦彦, 守本 明枝, 佐々木 信, 河村 哲治, 中原 保治, 望月 吉郎

158. 喫煙糖尿病患者に対する禁煙治療—当院禁煙外来での成績より—

神戸市立医療センター西市民病院 呼吸器内科¹⁾, 同 糖尿病内分泌内科²⁾

○村前 直和¹⁾, 富岡 洋海¹⁾, 山下 修司¹⁾, 関谷 怜奈¹⁾, 金田 俊彦¹⁾,
木田 陽子¹⁾, 西尾 智尋¹⁾, 金子 正博¹⁾, 藤井 宏¹⁾, 平田 悠²⁾,
岡田 裕子²⁾, 中村 武寛²⁾

気管支喘息 (13:30 ~ 14:24)

座長 久 米 裕 昭

(近畿大学医学部 呼吸器・アレルギー内科)

159. セボフルレン吸入麻酔により短時間で呼吸状態が改善した喘息重積発作の1例

大阪府立呼吸器・アレルギー医療センター 呼吸器内科¹⁾, 同 アレルギー内科²⁾, 同
麻酔科³⁾

○長 彰翁^{1,2)}, 松岡 洋人¹⁾, 源 誠二郎²⁾, 東 祐一郎¹⁾, 森田沙斗武¹⁾,
津森 鉄平¹⁾, 板東 千昌¹⁾, 森下 裕¹⁾, 宍戸 克子¹⁾, 宍戸 直彦¹⁾,
石原 英樹¹⁾, 高内 裕司³⁾, 川瀬 一郎¹⁾

160. 好酸球性肺炎、好酸球性副鼻腔炎を合併した気管支喘息に対し、HFA-BDP 経鼻呼出法が有効であった1例

千里山病院 呼吸器・アレルギー内科¹⁾, 三菱京都病院 呼吸器・アレルギー内科²⁾

○辰巳 秀爾¹⁾, 守上 佳樹²⁾, 安場 広高²⁾

161. プレア投与により呼気 NO が著明に改善した気管支喘息の1例

公立八鹿病院 呼吸器科

○杉山 陽介, 山本 裕也, 鷲尾 輝明, 中村 晃史, 寺下 聡, 塩田 哲広

162. 当院の喘息患者における SACRA 質問票を使用した鼻炎先行治療の影響の検討

陰下内科

○陰下 敏昭

163. 医師・薬剤師連携を支援するためのツールの開発とシステム構築の試み：兵庫県喘息死ゼロ作戦の一環として

市立伊丹病院 呼吸器内科¹⁾, 宝塚市立病院²⁾, 市立川西病院³⁾, 伊丹薬剤師会⁴⁾, 宝塚薬剤師会⁵⁾, 川西薬剤師会⁶⁾, 宝塚・伊丹健康福祉事務所⁷⁾, 伊丹医師会⁸⁾, 宝塚医師会⁹⁾, 川西医師会¹⁰⁾

○松永 仁綜¹⁾, 関 庚燁¹⁾, 山根 正也¹⁾, 竹中 雅彦²⁾, 森本 典子²⁾,
柴田 大³⁾, 杉田 裕貴³⁾, 金森 隆一⁴⁾, 畑 昌明⁵⁾, 三宅 圭一⁶⁾,
松本 圭司⁷⁾, 味木和嘉子⁷⁾, 原 弘⁸⁾, 田村 伸介⁹⁾, 中村 多一¹⁰⁾

164. 『姫路市休日・夜間急病センターにおける喘息発作患者 再受診調査』中間報告
中播磨地区喘息死ゼロ作戦推進委員会¹⁾, 西播磨地区喘息死ゼロ作戦推進委員会²⁾
○中谷 裕司¹⁾, 金岡 正樹¹⁾, 岸本 信康¹⁾, 黒坂 文武¹⁾, 田中 明¹⁾,
西庵 利彦¹⁾, 望月 吉郎¹⁾, 八木 一之¹⁾, 山田 充宏¹⁾, 寺田 忠之¹⁾,
薄木 洋明²⁾, 大本 明義²⁾, 山本 裕之²⁾

呼吸管理 (14 : 24 ~ 15 : 27)

座長 友 田 恒 一
(奈良県立医科大学 内科学第二講座)

165. nasal high-flow 装着にて高 CO₂ 血症の改善を認めた一例
神戸市立医療センター中央市民病院 呼吸器内科
○川村 卓久, 大歳 文博, 藤本 大智, 玉井 浩二, 門田 和也, 松本 健,
竹下 純平, 田中 広祐, 永田 一真, 大塚今日子, 中川 淳, 立川 良,
大塚浩二郎, 富井 啓介
166. NPPV T モードが奏功した脊椎側湾による 2 型呼吸不全の 1 例
天理よろづ相談所病院 呼吸器内科
○安田 一行, 森本 千絵, 辻村 朗, 磯久 愛, 辻 貴宏, 中塚 賀也,
加持 雄介, 安田 武洋, 橋本 成修, 黄 文禧, 羽白 高, 田中 栄作,
田口 善夫
167. CPAP 治療を中断し CO₂ ナルコーシスに至った肥満低換気症候群の一例
奈良県立医科大学 内科学第二講座
○小口 展生, 児山 紀子, 大屋 貴広, 熊本 牧子, 藤田 幸男, 山本 佳史,
本津 茂人, 山内 基雄, 須崎 康恵, 友田 恒一, 吉川 雅則, 木村 弘
168. 当院における NCPAP (鼻マスク式持続陽圧呼吸) 治療患者のコンプライアンス調査
神戸大学医学部附属病院 呼吸器内科¹⁾, 同 医療技術部臨床検査部²⁾
○堀 朱矢¹⁾, 小林 和幸¹⁾, 樋木 暢子¹⁾, 森本 茜²⁾, 西村 善博¹⁾
169. ASV により難治性高血圧症が改善した複合型睡眠時無呼吸症候群の一例
神戸大学医学部附属病院 呼吸器内科
○樋木 暢子, 小林 和幸, 堀 朱矢, 西村 善博
170. 睡眠時吸気性喘鳴と低換気を伴った多系統萎縮症に対し advanced adaptive servo
ventilation を使用した 1 例
京都大学大学院医学研究科 呼吸器内科学¹⁾, 同 呼吸管理睡眠制御学講座²⁾
○濱田 哲¹⁾, 人見 健文²⁾, 東 正徳¹⁾, 外山 善朗¹⁾, 村瀬 公彦¹⁾,
原田 有香¹⁾, 吉村 力²⁾, 小賀 徹²⁾, 三嶋 理晃¹⁾, 陳 和夫²⁾
171. 帯状疱疹後横隔神経麻痺の一例
京都第一赤十字病院 呼吸器内科
○高田 真衣, 平岡 範也, 大野 聖子, 内匠千恵子, 塩津 伸介, 荻野 浩嗣

172. 肺血栓塞栓症を契機に発見された肺高血圧合併間質性肺炎の1例
奈良県立医科大学 内科学第二講座
○有山 豊, 山本 佳史, 中村 篤宏, 大屋 貴広, 熊本 牧子, 藤田 幸男,
本津 茂人, 児山 紀子, 山内 基雄, 須崎 康恵, 友田 恒一, 吉川 雅則,
濱田 薫, 木村 弘
173. 下大静脈の複合奇形を伴った急性肺血栓塞栓症の1例
奈良県立奈良病院 呼吸器内科¹⁾, 同 放射線科²⁾, 国立病院機構奈良医療センター
内科³⁾
○伊藤 武文¹⁾, 寺本佳奈子¹⁾, 井上 正義²⁾, 小林 真也¹⁾, 藤原 清宏¹⁾,
玉置 伸二³⁾, 杉村 裕子¹⁾, 竹澤 祐一¹⁾
174. 著明な肺高血圧を呈し、血管拡張剤が有用であった間質性肺炎 (NSIP) の一例
国立病院機構近畿中央胸部疾患センター 内科¹⁾, 同 臨床研究センター²⁾, 同 循環
器科³⁾, 同 病理⁴⁾, 同 放射線科⁵⁾
○前倉 俊也¹⁾, 井上 義一²⁾, 新井 徹^{1,2)}, 松井 秀夫³⁾, 杉本 親寿²⁾,
橋 和延^{1,2)}, 北市 正則^{2,4)}, 審良 正則^{2,5)}, 林 清二¹⁾
175. 多発結節影を呈し、心電図同期造影 CT・FDG-PET が診断に有用であった大動脈炎症
候群の一例
国立病院機構姫路医療センター 呼吸器内科
○福光 研介, 増田 佳奈, 大西 康貴, 白石 幸子, 瀧口 純司, 鏡 亮吾,
勝田 倫子, 三村 一行, 横山 俊秀, 渡部 悦子, 塚本 宏壮, 水守 康之,
寺田 邦彦, 守本 明枝, 佐々木 信, 東野 貴徳, 河村 哲治, 中原 保治,
望月 吉郎
176. 胸部大動脈解離破裂の肺穿破で咯血死を来たした一例
京都市立病院 呼吸器内科
○瀬戸瑠里子, 野溝 岳, 野村奈都子, 小林 祐介, 張 孝徳, 中村 敬哉,
江村 正仁
177. インフルエンザ肺炎を契機に発見された肺動静脈瘤の1例
国立病院機構刀根山病院 呼吸器内科
○玄山 宗到, 松井 秀記, 里見 明俊, 藤川 健弥, 橋本 尚子, 好村 研二,
三木 啓資, 三木 真理, 北田 清悟, 森 雅秀, 前倉 亮治

178. 石綿健康管理手帳健診にて発見され、局所麻酔下胸腔鏡で診断された悪性リンパ腫の1例
兵庫医科大学 内科学呼吸器・RCU科¹⁾，同 がんセンター²⁾，同 胸部腫瘍科³⁾，同 病理学分子病理部門⁴⁾
○大桑 久弥¹⁾，福岡 和也^{1,2)}，堀尾 大介¹⁾，中島 康博¹⁾，金村 晋吾¹⁾，
柴田 英輔¹⁾，神谷 瞳¹⁾，本田 実紀¹⁾，大搦泰一郎¹⁾，前田 理沙¹⁾，
平山 倫子¹⁾，寺田 貴普^{1,3)}，岡田あすか¹⁾，山田 秀哉¹⁾，田村 邦宣¹⁾，
田端 千春¹⁾，杉谷 明則³⁾，鳥井 郁子⁴⁾，辻村 亨⁴⁾，中野 孝司^{1,2,3)}
179. 気道狭窄に対して Ultraflex Stent を留置した再発性多発軟骨炎の1例
関西電力病院 呼吸器内科
○竹嶋 好，久保 嘉朗，玉置健一郎，平本 久子，澤田 宗生
180. Endobronchial Watanabe spigot (EWS) による気管支充填術が奏功した腎不全・低栄養状態の有癭性膿胸の1例
国立病院機構姫路医療センター 呼吸器内科
○渡部 悦子，増田 佳奈，大西 康貴，瀧口 純司，白石 幸子，福光 研介，
鏡 亮吾，勝田 倫子，三村 一行，横山 俊秀，水守 康之，塚本 宏壮，
守本 明枝，寺田 邦彦，佐々木 信，河村 哲治，中原 保治，望月 吉郎
181. Endobronchial Watanabe Spigot (EWS) が有用であった難治性間質性肺炎合併気胸の1例
和泉市立病院 呼吸器内科
○藤本 寛樹，呉家 圭祐，佐藤佳奈子，星 晋，松下 晴彦
182. ECMO 補助下に両肺洗浄を施行した重症呼吸不全合併自己免疫性肺胞蛋白症の一例
神戸市立医療センター中央市民病院 呼吸器内科¹⁾，国立病院機構近畿中央胸部疾患センター 内科²⁾
○松本 健¹⁾，川村 卓久¹⁾，中川 淳¹⁾，立川 良¹⁾，大歳 丈博¹⁾，
藤本 大智¹⁾，玉井 浩二¹⁾，竹下 純平¹⁾，田中 広祐¹⁾，門田 和也¹⁾，
永田 一真¹⁾，大塚今日子¹⁾，大塚浩二郎¹⁾，富井 啓介¹⁾，新井 徹²⁾，
井上 義一²⁾
183. 気管切開チューブのカフ上部吸引用ラインを利用した人工呼吸器装着中患者の発声訓練
公立八鹿病院 呼吸器科
○中村 晃史，山本 裕也，鷺尾 輝明，杉山 陽介，寺下 聡，塩田 哲広